



جوستاف روسي انترناشيونال - مصر (EPE) * طلب علاج أول مرة / متكرر

إسم المريض ربيعاً : سهير الشربيني السيد ثابت
المحافظة : الجيزة
الحى / المدينة : الهرم
رقم البطاقة : 25906291200447 رقم التليفون : 01060190422
العنوان : الهرم
العمر (تاريخ الميلاد) : 29-06-1959 المهنة : ربه منزل
تاريخ تسجيل الإستمارة : 24-09-2026

الإقرار

أقر انا الموقع أدناه انني لا اتمتع باي نظام علاج مثل:-التأمين الصحي-القوات المسلحة-الشرطة-الهيئات-المؤسسات او اي نظام يتعارض مع نظام العلاج علي نفقة الدولة- وسوف اتحمل كافة نفقات العلاج في حالة ثبوت غير ذلك
الإحصائي الاجتماعي
التوقيع: (-----)
المقرر بما فيه
التوقيع: (-----)

التشخيص الإكلينيكي : سرطان بالثدي (مبادرة)

نتائج الأبحاث : (مرفق)

التشخيص النهائي : سرطان بالثدي (مبادرة)

خطة العلاج : أبحاث أورام ماموجرام وسونار علي الثديين [10888] قسم العلاج : الاورام

التعليق على التشخيص : -----

تقرير اللجنة الثلاثية المتخصصة

الاسم: د/محمد كيلاني
الاسم: د/ندى حسن
الاسم: د/نرمين رمضان
الوظيفة: -----
الوظيفة: -----
الوظيفة: -----
التوقيع: -----
التوقيع: -----
التوقيع: -----
أطلعت اللجنة علي لائحة العلاج الخاصة بالمجالس وتلتزم جهة العلاج بلائحة المجالس الطبية. كما تقرر اللجنة بان البيانات المدونة في هذا النموذج صحيحة.
تعتمد صحة البيانات المرفقة
رئيس اللجنة ومدير
المستشفى.

تعهد المستشفى أن لا يتم تنفيذ القرار إلا بعد مراجعة الملف الطبي للمريض وإعادة مناظرة المريض بالمستشفى قبل الصرف.

أعضاء اللجنة

د. / ----- د. / ----- د. / -----

قرار اللجنة

التشخيص النهائي : -----
خطة العلاج : -----
المستشفى : -----
قسم : -----
جهة العلاج : -----
نفقات : -----
ملاحظات : -----

ختم
شعار الجمهورية

مدير عام
مديرية الشؤون الصحية

رئيس
المجلس الطبي المتخصص

--

Name: سهير الشرايني السيد ثابت National ID: 25906291200447	

---	---

تقرير طبي

السيد
تحية طبية وبعد,,

إيماء للطلب المقدم من	بشأن تقرير طبي للمريض
بقسم:	رقم طبي:

نتشرف بان نوضح فيما يلي تقريرنا عن حالته
--

تاريخ وساعة الدخول : -- --:-- yyyy-mm-dd	تاريخ وساعة الخروج : PM 01:17 05-07-2026
---	---

وبعد الكشف والفحوصات والمتابعة وجد انه
--

المریضة تعاني من ورم غير حميد بالثدي و تحتاج الي Bilateral mammogram and breast ultrasound
--

التاريخ : 05-07-2026	الوقت : -- --:--
	الطبيب المعالج : د/شيماء لاشين

بمطابق تحقیق المصنفین

一

المشربيني السيد نابت

٧ ش. مدرسة ثور الاسلام - نزلة المنبهي
الهرم - الجيزة

الحرم - الجيزه

Y09.7Y91Y...43V

KU9376023



7-72/3, 724, 774, 775, 776, 777, 778, 779, 780, 781, 782, 783, 784, 785, 786, 787, 788, 789, 790, 791, 792, 793, 794, 795, 796, 797, 798, 799, 800, 801, 802, 803, 804, 805, 806, 807, 808, 809, 810, 811, 812, 813, 814, 815, 816, 817, 818, 819, 820, 821, 822, 823, 824, 825, 826, 827, 828, 829, 830, 831, 832, 833, 834, 835, 836, 837, 838, 839, 840, 841, 842, 843, 844, 845, 846, 847, 848, 849, 850, 851, 852, 853, 854, 855, 856, 857, 858, 859, 860, 861, 862, 863, 864, 865, 866, 867, 868, 869, 870, 871, 872, 873, 874, 875, 876, 877, 878, 879, 880, 881, 882, 883, 884, 885, 886, 887, 888, 889, 890, 891, 892, 893, 894, 895, 896, 897, 898, 899, 900, 901, 902, 903, 904, 905, 906, 907, 908, 909, 910, 911, 912, 913, 914, 915, 916, 917, 918, 919, 920, 921, 922, 923, 924, 925, 926, 927, 928, 929, 930, 931, 932, 933, 934, 935, 936, 937, 938, 939, 940, 941, 942, 943, 944, 945, 946, 947, 948, 949, 950, 951, 952, 953, 954, 955, 956, 957, 958, 959, 960, 961, 962, 963, 964, 965, 966, 967, 968, 969, 970, 971, 972, 973, 974, 975, 976, 977, 978, 979, 980, 981, 982, 983, 984, 985, 986, 987, 988, 989, 990, 991, 992, 993, 994, 995, 996, 997, 998, 999, 1000, 1001, 1002, 1003, 1004, 1005, 1006, 1007, 1008, 1009, 1010, 1011, 1012, 1013, 1014, 1015, 1016, 1017, 1018, 1019, 1020, 1021, 1022, 1023, 1024, 1025, 1026, 1027, 1028, 1029, 1030, 1031, 1032, 1033, 1034, 1035, 1036, 1037, 1038, 1039, 1040, 1041, 1042, 1043, 1044, 1045, 1046, 1047, 1048, 1049, 1050, 1051, 1052, 1053, 1054, 1055, 1056, 1057, 1058, 1059, 1060, 1061, 1062, 1063, 1064, 1065, 1066, 1067, 1068, 1069, 1070, 1071, 1072, 1073, 1074, 1075, 1076, 1077, 1078, 1079, 1080, 1081, 1082, 1083, 1084, 1085, 1086, 1087, 1088, 1089, 1090, 1091, 1092, 1093, 1094, 1095, 1096, 1097, 1098, 1099, 1100, 1101, 1102, 1103, 1104, 1105, 1106, 1107, 1108, 1109, 1110, 1111, 1112, 1113, 1114, 1115, 1116, 1117, 1118, 1119, 1120, 1121, 1122, 1123, 1124, 1125, 1126, 1127, 1128, 1129, 1130, 1131, 1132, 1133, 1134, 1135, 1136, 1137, 1138, 1139, 1140, 1141, 1142, 1143, 1144, 1145, 1146, 1147, 1148, 1149, 1150, 1151, 1152, 1153, 1154, 1155, 1156, 1157, 1158, 1159, 1160, 1161, 1162, 1163, 1164, 1165, 1166, 1167, 1168, 1169, 1170, 1171, 1172, 1173, 1174, 1175, 1176, 1177, 1178, 1179, 1180, 1181, 1182, 1183, 1184, 1185, 1186, 1187, 1188, 1189, 1190, 1191, 1192, 1193, 1194, 1195, 1196, 1197, 1198, 1199, 1200, 1201, 1202, 1203, 1204, 1205, 1206, 1207, 1208, 1209, 1210, 1211, 1212, 1213, 1214, 1215, 1216, 1217, 1218, 1219, 1220, 1221, 1222, 1223, 1224, 1225, 1226, 1227, 1228, 1229, 1230, 1231, 1232, 1233, 1234, 1235, 1236, 1237, 1238, 1239, 1240, 1241, 1242, 1243, 1244, 1245, 1246, 1247, 1248, 1249, 1250, 1251, 1252, 1253, 1254, 1255, 1256, 1257, 1258, 1259, 1260, 1261, 1262, 1263, 1264, 1265, 1266, 1267, 1268, 1269, 1270, 1271, 1272, 1273, 1274, 1275, 1276, 1277, 1278, 1279, 1280, 1281, 1282, 1283, 1284, 1285, 1286, 1287, 1288, 1289, 1290, 1291, 1292, 1293, 1294, 1295, 1296, 1297, 1298, 1299, 1300, 1301, 1302, 1303, 1304, 1305, 1306, 1307, 1308, 1309, 1310, 1311, 1312, 1313, 1314, 1315, 1316, 1317, 1318, 1319, 1320, 1321, 1322, 1323, 1324, 1325, 1326, 1327, 1328, 1329, 1330, 1331, 1332, 1333, 1334, 1335, 1336, 1337, 1338, 1339, 1340, 1341, 1342, 1343, 1344, 1345, 1346, 1347, 1348, 1349, 1350, 1351, 1352, 1353, 1354, 1355, 1356, 1357, 1358, 1359, 1360, 1361, 1362, 1363, 1364, 1365, 1366, 1367, 1368, 1369, 1370, 1371, 1372, 1373, 1374, 1375, 1376, 1377, 1378, 1379, 1380, 1381, 1382, 1383, 1384, 1385, 1386, 1387, 1388, 1389, 1390, 1391, 1392, 1393, 1394, 1395, 1396, 1397, 1398, 1399, 1400, 1401, 1402, 1403, 1404, 1405, 1406, 1407, 1408, 1409, 1410, 1411, 1412, 1413, 1414, 1415, 1416, 1417, 1418, 1419, 1420, 1421, 1422, 1423, 1424, 1425, 1426, 1427, 1428, 1429, 1430, 1431, 1432, 1433, 1434, 1435, 1436, 1437, 1438, 1439, 1440, 1441, 1442, 1443, 1444, 1445, 1446, 1447, 1448, 1449, 1450, 1451, 1452, 1453, 1454, 1455, 1456, 1457, 1458, 1459, 1460, 1461, 1462, 1463, 1464, 1465, 1466, 1467, 1468, 1469, 1470, 1471, 1472, 1473, 1474, 1475, 1476, 1477, 1478, 1479, 1480, 1481, 1482, 1483, 1484, 1485, 1486, 1487, 1488, 1489, 1490, 1491,

5

المجلد

4



البيطارية سارية حتى ٢٠٣١/١٠/٢٨

1



B6



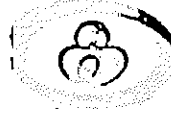

جهاز الإصدار: فرع الجيزة

تاريخ الإصدار: 2022-11-15

إلى من يهمه الأمر

الهيئة العامة للتأمين الصحي تعمل من خلال قوانين منظمة للانتفاع الخاضعين لقانون التأمين الاجتماعي رقم 79 لسنة 1975 المعدل بالقانون 25 لسنة 1977 "القوى العاملة والمعاشات والارامل" وكذلك قانون 99 لسنة 1992 الخاص بطلاب المدارس وقانون رقم 86 لسنة 2012 "الأطفال دون السن المدرسي" وقانون رقم 23 لسنة 2012 الخاص بالمرأة المعيلة. وطبقا لقاعدة البيانات المرسلة من التأمينات الاجتماعية وطبقا لقاعدة البيانات المرسلة من الضمان الاجتماعي والبحث تبين أن

السيد (ة) سهير الشربيني السيد بطاقة رقم 25906291200447

وطبقا إلى قطاع 8 قانون 118 لسنة 1976 أصحاب أعمال ومن في حكمهم يعتبر من الفئات غير المنتفعة بالتأمين لصحي وشكرا

تاريخ الضابحة: 2022-11-15



إفادة مركز نظم المعلومات
يعتمد...



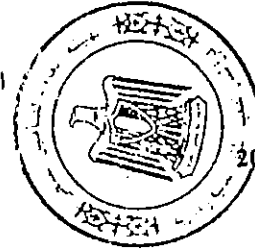

مسلسل 207496



يعتبر هذا الخطاب ساري لمدة شهر من تاريخ الإصدار

الإدارة المركزية لتكنولوجيا المعلومات و دعم القرار



مبادرة رئيس الجمهورية
لدعم صحة المرأة المصرية

الست المصرية
شاهي
طحة
مطر

MDT FORM

16/ 11 / 2022 G

MDT FORM	
Name	MRN
Age	ID
Menopausal status	Phone
NRS SCORE	Marital status
BMI	Family history
CO morbidity	REASON OF MDT

Clinical Data

BX: INC & II			
ER: 2/8	PR: 2/8	HER 2: 0	Ki67: 2%

Sonomammography:

Mets Workup:

a R ~~pt Br C~~ L
epist. operat —



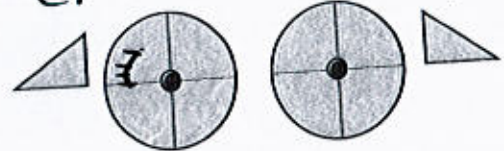

^ T, N, M
/ 13

Recommendations:

BCS, ALMA done 2 months ago

MDT OUTCOME & PLAN

~~Lr - PORT to Rt breast~~
- Adj Femur

SIGNATURE

SIGNATURE					
MEDICAL ONCOLOGY	SURGERY	RADIOLOGY	PATHOLOGY	Nutrition	Psychiatric
					



Patient Name	: الأستاذة / سهير الشربيني السيد ثابت	Request No.	: 13009507
Patient No.	: 25906291200447	Request Date	: 10/10/2022
Path No.	: SR-778/22	Verification Date	: 12/11/2022
Sex	: Female	Financial Category	: اورام دار السلام - نفقة الدولة
Age	: 63 Y	Department	: Out Patient
Referreing Doc :		Registered by	: Ali mostafa

Pathology Report

CLINICAL DATA: Right breast cancer

NATURE OF SPECIMEN: Revision of BCS, ALND & IHC slides

GROSS EXAMINATION : 13 slides

MICROSCOPIC EXAMINATION

- * Histological type: Invasive duct carcinoma .
- * Grade (differentiation +nuclear pleomorphism+mitosis): (3+2+2) Grade II
- * DCIS: 5%
- * Angioinvasion: No
- * Perineural invasion: No
- * Skin involvement : Free nipple and areola
- * Lymph node involvement: Free (0/13)
- * Resected margins: Free
- * Additional pathological findings: Rest of breast showing fibroadenosis and ductectasia
- * ER: Strong nuclear staining in 80% of tumor cells (Allred score 8/8)
- * PR: Strong nuclear staining in 80% of tumor cells (Allred score 8/8)
- * Her2: No membrane reaction of tumor cells (score 0)
- * Ki67: 2% nuclear staining of tumor cells

DIAGNOSIS

Right breast cancer , Slides revision:

Invasive duct carcinoma, Grade II .

Free nipple and areola, free received margins.

Free lymph nodes (0/13)

ER: Positive (8\8)

PR: Positive (8\8)

Her2: Negative (score 0)

KI67: Postive in 2% of tumor cells.

Prof. Dr.Amal Hareedy

Dr.Heba Hassan

Verified by :

saamah sayed



Patient Name	: الأستاذ / مهير الشربيني السيد نابت	Request No.	: 13009507
Patient No.	: 25906291200447	Request Date	: 10/10/2022
Path No.	: SR-778/22	Verification Date	: 12/11/2022
Sex	: Female	Financial Category	: أورام دار السلام - نفقة الدولة
Age	: 63 Y	Department	: Out Patient
Referreing Doc :		Registered by	: Ali mostafa

Pathology Report

Verified by :
saamah sayed



امل الخلية

لتحاليل الأنسجة و الأورام

سلسلة معامل متخصصة في تحاليل الأنسجة و الأورام (الباثولوجي)

Patient's Data

Patient Name: سهير الشربيني السيد

Age: --

Gender: Female

Referred By Prof. :

د. اسامه ابو جازيه

Thanks For Reference

Clinical Diagnosis:

Right Breast Mass

Nature of the specimen:

Right Breast CBS With Axillary Clearance

Report issued At:

14-9-2022

Code Number:

ZK17413-A1

PATHOLOGY REPORT

Gross Pathology:

Two specimens were received followed:

A) An irregular fibrofatty tissue pieces measured 10 x 8 x 4.5 cm. Serial cuts showed two ill- defined firm grayish white foci measured 0.3 x 0.2 cm and 0.7 x 0.5 cm with rubbery grayish white areas admixed fat.

B) Axillary clearance: Multiple irregular fibrofatty tissue pieces measured collectively 6 x 6 cm, entangling 13 nodules measured up to 1.5 x 1 cm.

Histology:

Sections examined from the larger mass revealed malignant growth formed of mainly tubules, cords and solid nests of malignant ductal epithelial cells exhibiting moderate nuclear pleomorphism & abnormal mitotic activities displayed within desmoplastic stroma, no evident LVI or perineural invasion. Few amount of TILS were seen. Sections examined from the smaller mass revealed dilated ducts lined by atypical epithelial ductal cells with focal loss of myoepithelial cells. Resection margins were free. All submitted nodes were free of tumoral deposits (0/13).

Diagnosis:

A&B. Right Breast CBS With Axillary Clearance:

Infiltrating Duct carcinoma Grade I.

Associated With 50% DCIS , Solid And Cribriform Type (Mass 0.7 Cm).

Microlesion Of Atypical Ductal Hyperplasia (0.3 Cm).

Free Of Lymphovascular Or Perineural Invasion .

Free Resection Margins.

Free Axillary Lymph Nodes (0/13)

PTNM Stage – T1 N0 Mx.

P.Q:

Number of slides enclosed: 6

Diagnosed By:

Dr/ Amr AL-Amaragy

Dr/Abdallah Abd-el-Kader

Dr/ Hebat Allah Amin



For Inquiries

خلية تعمل من أجلك

Pathology Report
[[DOCTYPE:PATHOLOGY_REPORT]]



Patient Name: Sohair Al Sherbiny Al Sayed Nabet	Date : 29/05/2025
Exam : ultrasound BREAST (BOTH SIDE)	Age : 66 Year(s)
Medical ID: 3950/2022	Pat. ID: 45816

BILATERAL BREAST MAMMOGRAPHY AND HIGH RESOLUTION ULTRASOUND

Indication:

Patient had right CBS in

Technique

- Bilateral MLO and CC views
- Bilateral breast ultrasound

Report:

- The breasts are Scattered fibro glaucular density (ACR B)
- Left UOQ hamartoma
- No left breast suspicious mass lesions, micro calcifications or architectural distortion detected.
- Right breast UOQ focal area of parenchymal distortion owing to prior surgical interference, with post-operative scarring and diffuse edema pattern in the form of increased trabeculations and skin thickness.
- Complementary ultrasound showed left breast UOQ well defined mass of mixed echogenicity measured 3.2x1.8 cm
- Right breast focal parenchyma distortion, owing to prior surgical interference with clear operative bed with no evidence of recurrent mass lesions.
- Nonspecific left axillary LN, with preserved fatty hila and uniform cortical thickness.
- Free right infra and supra clavicular regions.

Opinion:

- Right breast focal parenchymal distortion owing to prior surgical interference (CBS) with post-operative sequel, with free operative bed with no evidence of recurrent mass lesions.
- Left breast UOQ hamartoma
- (BIRADS 2)

Yours truly

Signature Dr. basma .mohmaed

29/05/2025 1:14 PM