



جوستاف روسي انترناشيونال - مصر (EPE) * طلب علاج أول مرة / متردد

إسم المريض ربيعاً : صباح محمد محمد عبد الباقي

العنوان : ي

الحي / المدينة : الاخصاص

المحافظة : الجيزه

تاريخ تسجيل الإستماره : 24-09-2026

رقم البطاقة : 27009222102641 رقم التليفون : 01140240283

العمر (تاريخ الميلاد) : 22-09-1970 المهنة : بدون عمل

الإقرار

أقر انا الموقع أدناه انني لا اتمتع باي نظام علاج مثل :- التأمين الصحي-القوات المسلحه-الشرطة-الهيئات-المؤسسات او اي نظام يتعارض مع نظام العلاج علي نفقة الدولة- وسوف اتحمل كافة نفقات العلاج في حالة ثبوت غير ذلك

الإخصائي الاجتماعي : _____

المقرر بما فيه : _____

التوقيع : (_____)

التشخيص الإكلينيكي : سرطان بالثدي (مبادرة)

نتائج الأبحاث : (مرفق)

التشخيص النهائي : سرطان بالثدي (مبادرة)

خطة العلاج : علاج مبادرة سرطان الثدي علاج تدعيمي وتلطيفي [6579] قسم العلاج : الاورام

التعليق على التشخيص : _____

تقرير اللجنة الثلاثية المتخصصة

الاسم : د/محمد كيلاني

الاسم : د/ندى حسن

الاسم : د/نرمين رمضان

الوظيفة : _____

الوظيفة : _____

الوظيفة : _____

التوقيع : _____

التوقيع : _____

التوقيع : _____

أطلعت اللجنة علي لائحة العلاج الخاصة بالمجالس وتلتزم جهة العلاج بلائحة المجالس الطبية. كما تقرر اللجنة بان البيانات المدونة في هذا النموذج صحيحة.

تعتمد صحة البيانات المرفقة رئيس اللجنة ومدير المستشفى.

تعهد المستشفى أن لا يتم تنفيذ القرار إلا بعد مراجعة الملف الطبي للمريض وإعادة مناظرة المريض بالمستشفى قبل الصرف.

أعضاء اللجنة

د. / _____ د. / _____ د. / _____

قرار اللجنة

التشخيص النهائي : _____

خطة العلاج : _____

المستشفى : _____

قسم : _____

جهة العلاج : _____

نفقات : _____

ملاحظات : _____

ختم
شعار الجمهورية

مدير عام
مديرية الشؤون الصحية

رئيس
المجلس الطبي المتخصص

--

Name: صباح محمد محمد عبدالباق National ID: 27009222102641	

--	---

تقرير طبي

السيد
تحية طبية وبعد,,

إيماء للطلب المقدم من	بشأن تقرير طبي للمريض
بقسم:	رقم طبي:

نتشرف بان نوضح فيما يلي تقريرنا عن حالته
--

تاريخ وساعة الدخول : -- --:-- yyyy-mm-dd	تاريخ وساعة الخروج : PM 01:17 05-07-2026
---	---

وبعد الكشف والفحوصات والمتابعة وجد انه
--

المریضة تعاني من ورم غير حميد بالثدى و تحتاج الي Supportive and palliative Treatment
--

التاريخ : 05-07-2026	الوقت : -- --:--
	الطبيب المعالج : د/شيماء لاشين





Presidential Program for Women's Health
Ministry of Health and Population

البرنامج الرئاسي لصحة المرأة
وزارة الصحة والسكان



A-Patient ID:

1- Name : صباح محمد محمد عويش

Sex:

MDT form

3- Medical number:

Female

63187859

Old Med:

Old Med:

289/2024

2-ID number: 27009222102641

Patient Age: 53 Y



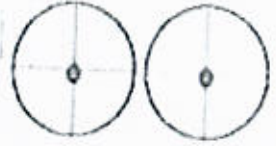

Family history

Family history

Phone

Phone

01112609909

BMI

9

BMI

REASON OF MDY

REASON OF MDY

marital status

Marital status

NRS Score

NRS Score

GROUP

GROUP

Date of MDY

Date of MDY

Co morbidity

Co morbidity

Menopausal status

Menopausal status

Initial STAGE

Initial STAGE

19/02/20

Clinical data

Breast Imaging :

CESM ACRC

RT breast increase heterogenous non -mar enhancement mat breast 14
Diffuse skin thickening with tenses heal even
enlarged axilla label I axillary LNS 4mm
Mars Wahab -ree

Mets Workup :

BX

ER

PR

Her 2 Neu

SISH

Ki67

EX COMMENT:
IDC-GII

EX COMMENT:

PR COMMENT:

Her 2 Neu COMMENT:

SISH COMMENT:

T

N

M

Sonomammography

PATIENT HISTORY

MDT OUTCOME & PLAN

MDT OUTCOME & PLAN

michrodochectomy

SIGNATURE

MEDICAL ONCOLOGY

MEDICAL ONCOLOGY

RADIOLOGY

RADIOLOGY

SURGERY

SURGERY

PATHOLOGY

PATHOLOGY

Psychiatric

Psychiatric

Nutrition

Nutrition

Date: 17/02/2024	Patient Name: Sabah Mohamed Mohamed Abd 'Al Rekv
Age: 53 Year(s)	Exam: ultrasound ABDOMEN& PELVIS
	Medical ID: 527/2024

ABDOMINO-PELVIC ULTRASOUND EXAMINATION REVEALED:

Liver: -

- Average in size fatty echopattern. No hepatic focal lesions.
- No intra hepatic biliary radicle or venous dilatation
- Portal vein is patent

Gall Bladder: -

- Average distention with normal wall thickness with no stones.
- CBD is not dilated.

Spleen: -

- Average in size measures about cm displaying homogenous echopattern, no focal lesions.

Kidneys: -

- Are of normal size, well differentiated & no gross stones or back pressure changes or space occupying lesion could be seen.

Para-aortic and pancreatic area: are concealed by gases.
No ascites or free fluid or collection seen.

Urinary Bladder: -

- Average filling with no stones or focal lesion seen
- Uterus: Average size with IUD seen in place, with no focal lesions

Opinion:

- Fatty liver changes.

Best regards
Dr/Shahd M. Fouad MSc



Patient Name: Sabah Mohamed Mohamed Abd Al Baky	Date : 17/02/2024
Exam : C.T CHEST	Age : 53 Year(s)
Medical ID: 527/2024	

**NON ENHANCED MULTI-SLICE CT SCAN OF THE CHEST,
ABDOMEN & PELVIS REVEALED:**

1. CHEST:

- Outer part of the right breast is out of the field although the examined parts show irregular soft tissue density measures roughly about 1.6x 1.8cm.
- Few sub centimetric right axillary group I and II lymph nodes are noted.
- Right lower lobar superior segment tiny calcific pulmonary nodule measures about 4 mm noted.
- Lingular and middle lobar thin atelectasis also seen.
- Few prominent mediastinal lymph nodes noted one seen with calcification at the right paratracheal group measures about 8 mm.
- No evidence of pleural effusion, pleural thickening or masses seen.
- Average cardiac size. No pericardial effusion detected.
- Normal CT appearance of the thoracic aorta and the great vessels.

2. Abdomen and pelvis:

- The liver is enlarged with diffuse low CT density . No definite focal lesions or contour irregularities on non contrast bases .
- No intra-hepatic or extra-hepatic biliary radicles dilatation.
- Normal size & parenchymal texture of the spleen with no focal lesions seen.
- No pathological abdominal or pelvic lymph nodes on non contrast bases .
- Normal size, parenchymal thickness & density of both kidneys with no stones or back-pressure changes.
- Normal appearance of the pancreas, aorta, I.V.C and both supra-renals.
- The urinary bladder seen filled with no filling defects or diverticular outpouching. no stones



Patient Name: Sabah Mohamed Mohamed Abd Al Baky	Date : 17/02/2024
Exam : C.T CHEST	Age : 53 Year(s)
Medical ID: 527/2024	

- Left ovarian cystic lesion seen measures about 2.6 x2.2 cm for local ultrasound.
- IUD seen intrauterine.
- Normal appearance of the other pelvic organs.
- No abdominal or pelvic masses or collections.

3. The scanned skeleton:

- Forward slippage of L4 over L5 seen with bilateral pars break and facet arthropathy . An associated sclerosis of the opposing VEPs at that level
- The scanned skeleton shows no definite worrisome lytic or sclerotic lesions.
- No vertebral structural collapse or extra-osseous soft tissue component.

OPINION:

- A reported right breast cancer showing: .
- No pulmonary metastatic nodules.
- Fatty hepatomegaly with no definite hepatic metastatic deposits on non contrast bases.
- 2nd degree spondylolisthesis at L4-5 level.

Dr, Hala Sayed , MSc

Dr. Ola Magdy, M.D.