



جوستاف روسي انترناشيونال - مصر (EPE) * طلب علاج أول مرة / متردد

إسم المريض ربيعاً : زينب ممدوح حسن حسين

العنوان : اصطياري مركز شبين
الكوم-المنوفيه

الحي / المدينة : شبين الكوم

المحافظة : المنوفيه

تاريخ تسجيل الإستمارة : 24-09-2026

رقم البطاقة : 28309102500527 رقم التليفون : 01159319269

العمر(تاريخ الميلاد) : 10-09-1983 المهنة : ربه منزل

الإقرار

أقر انا الموقع أدناه انني لا اتمتع باي نظام علاج مثل:-التأمين الصحي-القوات المسلحة-الشرطة-الهيئات-المؤسسات او اي نظام يتعارض مع نظام العلاج علي نفقة الدولة- وسوف اتحمل كافة نفقات العلاج في حالة ثبوت غير ذلك

الإخصائي الاجتماعي (.....) التوقيع: (.....)

المقر بما فيه (.....) التوقيع: (.....)

التشخيص الإكلينيكي : سرطان بالثدي (مبادرة)

نتائج الأبحاث : (مرفق)

التشخيص النهائي : سرطان بالثدي (مبادرة)

خطة العلاج : علاج مبادرة سرطان الثدي زولاديكس تحت الجلد لمدة 6 شهور قسم العلاج : [14163]

التعليق على التشخيص :

تقرير اللجنة الثلاثية المتخصصة

الاسم : د/محمد كيلاني الوظيفة : التوقيع :
الاسم : د/ندى حسن الوظيفة : التوقيع :
الاسم : د/نرمين رمضان الوظيفة : التوقيع :

أطلعت اللجنة علي لائحة العلاج الخاصة بالمجالس وتلتزم جهة العلاج بلائحة المجالس الطبية. كما تقر اللجنة بأن البيانات المدونة فى هذا النموذج صحيحة.

تعتمد صحة البيانات المرفقة رئيس اللجنة ومدير المستشفى.

تتعهد المستشفى أن لا يتم تنفيذ القرار إلا بعد مراجعة الملف الطبي للمريض وإعادة مناظرة المريض بالمستشفى قبل الصرف.

أعضاء اللجنة

..... /د. /د. /د. /د. /د. /د.

قرار اللجنة

التشخيص النهائي :
خطة العلاج :
المستشفى :
جهة العلاج :
ملاحظات :
قسم :
نفقات :

ختم
شعار الجمهورية

مدير عام
مديرية الشؤون الصحية

رئيس
المجلس الطبي المتخصص

--

Name: زينب ممدوح حسن حسين National ID: 28309102500527	

--	---

تقرير طبي

السيد
تحية طبية وبعد,,

إيماء للطلب المقدم من	بشأن تقرير طبي للمريض
بقسم:	رقم طبي:

نتشرف بان نوضح فيما يلي تقريراً عن حالته
--

تاريخ وساعة الدخول : -- --:-- yyyy-mm-dd	تاريخ وساعة الخروج : PM 01:17 05-07-2026
---	---

وبعد الكشف والفحوصات والمتابعة وجد انه
--

المریضة تعاني من ورم غير حميد بالثدي و تحتاج الي Goserelin (Zoladex) subcutaneous

التاريخ : 05-07-2026	الوقت : -- --:--
	الطبيب المعالج : د/شيماء لاشين

٢٠٢٥/٠٩ ٢٨٣.٩١.٢٥.٠٥٢٧

حاصله على دبلوم زراعه

أنثى مسلمة متزوجة

محمد امين على عمر

البطاقة سارية حتى ٢٠٢٧/٠٩/١٤ ١٢



جمهورية مصر العربية

بطاقة تحقيق الشخصية

زينب

ممدوح حسن حسين

اصطبارى

مركز شبين الكوم - المنوفية

١٩٨٣/٠٩/١٠ ٢٨٣.٩١.٢٥.٠٥٢٧

LI8757398



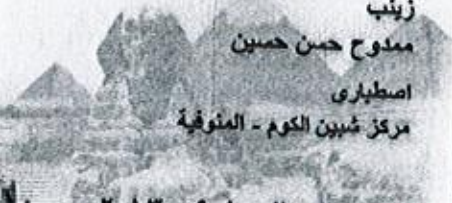

Presidential Program for Women's Health
Ministry of Health and Population

البرنامج الرئاسي لصحة المرأة
وزارة الصحة والسكان



MDT form

A-Patient ID:

1- Name : زينب عبد الواح حسن حسين

Sex:

3- Medical number:
Female

83188615

Old Med:

Date of MDT:

5/6/2024

2-ID number:

Patient Age: 41 Y



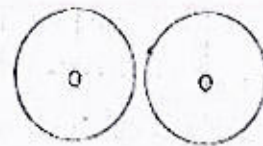

Family history

Family history

+ve

Phone

Phone

01159319269

BMI

BMI

REASON OF MDT

REASON OF MDT

marital status

Marital status

Married

NRS Score

NRS Score

GROUP

GROUP

Date of MDT

Date of MDT

Co morbidity

Co morbidity

No

Menopausal
status

Menopausal status

Menopausal status

Initial STAGE

Initial STAGE

19/10/2024

Clinical data

Breast Imaging :

RT Breast mass
at UOQ multifocal

Mets Workup :

CT CAP :FREE

BX IDC	ER 7/8	PR 7/8	Her 2 Neu 3	SISH	Ki67 15
ER COMMENT	ER COMMENT	PR COMMENT	Her 2 Neu COMMENT	SISH COMMENT	Ki67 COMMENT

T 2multifocal	N 1	M 0
------------------	--------	--------

Sonomammography

PATIENT HISTORY

CESM MULTIFOCAL AT 10, 11 OCLOCK, PATHOLOGICAL AXILLARY LN
received 6 TC+4 HP clinically responding last 18/8/2024
RT BCS+ALND: free margin
LN 0/12

MDT OUTCOME & PLAN

MDT OUTCOME & PLAN

for PORT

continue 1 year phesgo

AI / zoladex x 5 ys

SIGNATURE

MEDICAL ONCOLOGY	MEDICAL ONCOLOGY Signature	RADIOLOGY	MEDICAL ONCOLOGY Signature
SURGERY	SURGERY Signature	PATHOLOGY	PATHOLOGY Signature
Psychiatric	Psychiatric Signature	Nutrition	Nutrition Signature



Patient Name	: الأستاذة / زينب ممدوح حسن حسين	Request No.	: 13009249
Patient No.	: 28309102500527	Request Date	: 10/09/2024
Path No.	: 3393/24	Verification Date	: 30/09/2024
Sex	: Female	Financial Category	: اورام دار السلام - نفقة الدولة
Age	: 41 Y	Department	: Out Patient
Referreing Doc :		Registered by	: marwa mohamed youss

Pathology Report

Clinical Data: Right breast cancer, post NACT.

Nature Specimen: Right WLE and axillary lymph node dissection.

Gross Examination:

- * Right SLN: A fibro fatty tissue piece measured 5x5 cm entangling 12 nodules up to 3x1 cm.
- * Right WLE specimen measured 14x13x4 cm, with covering skin ellipse measured 8x5 cm
- * Tumor extent: Three wired firm grayish white tumor bed sites
- Size:
 - 1- (wired area) 1.9x1.5x1.5 cm away from least deep margin by 1 cm.
 - 2- (Clipped area) 1.5x1x1 cm away from least deep margin by 0.1 cm.
 - 3- (wired area) 0.2x0.2x0.1 cm on superficial margin, not covered by skin away 1 cm from clipped area.

Microscopic Examination:

- * Right breast, WLE and Axillary lymph node dissection:
- * Histological Type: All wired areas are free, No tumor tissue detected.
- * Ductal carcinoma in situ: No.
- * Lymph node involvement: Free lymph nodes (0/12).
- * Angioinvasion: No.
- * Perineural invasion: No.
- * Resection Margins: Free margins.
- * Histologic response to therapy: Complete pathological response.
- * Additional pathologic findings: Effect of therapy in the form of hyalinosis, fibrosis.

Frozen section results:

Free margins.

Diagnosis:

Right breast, WLE and Axillary lymph node dissection:

Verified by :

DR.Menna Nabil

Printing Date : 30/09/2024 11:52:05

Page 1 of 2

Printing By : DR.Menna Nabil



غرفة رقم (4) - الدور الأول - مبنى رقم (987) - كورنيش النيل - مصر القديمة - القاهرة - مصر
Room No. (4) - First Floor-Building No. 987- Nile Corniche - Misr El Qadema - Cairo, Egypt



Patient Name	: الأستاذة / زينب ممدوح حسن حسين	Request No.	: 13003686
Patient No.	: 28309102500527	Request Date	: 26/09/2024
Path No.	: C-366/24	Verification Date	: 30/09/2024
Sex	: Female	Financial Category	: اورام دار السلام - نفقة الدولة
Age	: 41 Y	Department	: Out Patient
Referring Doc :		Registered by	: marwa mohamed youss

Pathology Report

Clinical Data: Post right CBS showing operative bed collection.

Nature of Specimen: Cytology collected at 26/09/2024.

Gross Examination:

- 4 alcohol fixed and H&E stained slides were prepared from 8 cm yellowish fluid.

Microscopic Examination:

-Histopathological examination reveals hypocellular smear formed of PMNLs, lymphocytes and histiocytes on proteinaceous background, No cytologic malignancy.

Diagnosis:

Right breast collection, Cytology:

Inflammatory smears, free of cytologic atypia or malignancy.

Signature

Prof. Dr. Gamal Abdelatty.

Dr. Menna Nabil.

Verified by :

DR.Menna Nabil

Printing Date : 30/09/2024 11:39:00

Page 1 of 1

Printing By : DR.Menna Nabil



غرفة رقم (4) - النور الأول - مبنى رقم (987) - كورنيش النيل - مصر القديمة - القاهرة - مصر
Room No. (4) - First Floor-Building No. 987- Nile Corniche - Misr El Qadema - Cairo, Egypt

Patient Name : الأستاذة / زينب معنوح حسن حسين
Patient No. : 28309102500527
Path No. : SR-304/24
Sex : Female
Age : 40 Y
Referring Doc :

Request No. : 13001849
Request Date : 04/03/2024
Verification Date : 25/03/2024
Financial Category : نفقة الدولة - أورام دار السلام
Department : Out Patient
Registered by : marwa mohamed youss

Pathology Report

Clinical Data: Right breast cancer.

Nature of Specimen: Slide Revision

Gross Examination:

- one paraffin block labeled by (196) زينب was received.

Microscopic Examination:

- * Histological type: Invasive duct carcinoma.
- * Grade (differentiation+ nuclear pleomorphism+ mitosis): Grade (3+2+2) III.
- * DCIS: No.
- * Angioinvasion: No.
- * Perineural invasion: No.
- * Additional pathologic findings: Peritumoral lymphocytic infiltrate 25% and moderate desmoplasia.
- * IPT:
- ER: Moderate nuclear reaction in 60% of tumor cells (score 7/8).
- PR: Moderate nuclear reaction in 60% of tumor cells (score 7/8).
- Her2: Strong complete membrane reaction in >10% of tumor cells (score 3+).
- Ki67: 15%.

Diagnosis:

Right breast cancer, Slide revision:
Invasive duct carcinoma, Grade III.

ER: Positive (score 7/8).
PR: Positive (score 7/8).
Her2: Positive (score 3+).

Verified by :

Printing Date : 25/03/2024 12:10:54

Page 1 of 2

Printing By : marwa mohamed youss



غرفة رقم (4) - الدور الأول - مبنى رقم (987) - كورنيش النيل - مصر القديمة - القاهرة - مصر
Room No. (4) - First Floor-Building No. 987- Nile Corniche - Misr El Qadema - Cairo, Egypt



Patient Name: Zainab Mamdouh Hassan Hussein	Date : 19/02/2024
Exam : C.T ABDOMEN & PELVIS	Age : 40 Year(s)
Medical ID: 576/2024	Pat. ID: 47041

NON CONTRAST MULTI-SLICE CT SCAN OF THE CHEST, ABDOMEN & PELVIS REVEALED: -

1. Chest:

- Right breast UOQ multiple irregular speculated mass lesion the largest measuring 2.5 X 2.4 cm reaching the right pectoral muscle.
- Few bilateral scattered tiny pulmonary nodules, the largest is noted at posterior segment of left lower lung lobe measuring 6 mm.
- No pathological hilar or mediastinal lymph nodes.
- No evidence of pleural effusion, pleural thickening or masses seen.
- Average cardiac size. No pericardial effusion detected.

2. Abdomen and pelvis:

- The liver is average in size with homogenous CT texture. No definite focal lesions or contour irregularities on noncontrast basis
- Clips of previous cholecystectomy.
- No intra-hepatic or extra-hepatic biliary radicles dilatation.
- Normal size & parenchymal texture of the spleen with no focal lesions seen.
- No pathological abdominal or pelvic lymph nodes.
- Normal size, parenchymal thickness & density of both kidneys with no stones or back-pressure changes.
- Normal appearance of the pancreas, and both supra-renals.
- Smooth filling of the urinary bladder with no filling defects or diverticular outpouching.
- Normal appearance of the other pelvic organs.
- No abdominal or pelvic masses or collections.

3. The scanned skeleton:

- The scanned skeleton shows no definite worrisome lytic or sclerotic lesions.



Patient Name: Zainab Mamdouh Hassan Hussein	Date : 23/09/2024
Exam : ultrasound BREAST (BOTH SIDE)	Age : 41 Year(s)
Medical ID: 578/2024	Pat. ID: 47041

TARGETED RIGHT BREAST HIGH RESOLUTION ULTRASOUND

Indication:

Status post Recent BCS.

Report:

- Left breast diffuse operative bed distortion and skin thickening.
- Moderate skin thickness.
- Cystic collection are seen at UOQ the largest is measures 52 x 48 mm.
- Another axillary tail collection is seen reaching 27 mm in maximum thickness

Yours truly

Dr. Mohamed Mohsen, M.D.



Exam Information:

<u>Patient Name:</u> <i>ÖtāE āāĪæf</i>	<u>Date of birth:</u> 10/09/1983
<u>Arabic Name:</u> زينب ممدوح	<u>Patient Gender:</u> F
<u>Patient RIS ID:</u> 369779	<u>Exam Date:</u> 19/05/2025
<u>Patient HIS ID:</u> 10110225008425	
<u>Written by:</u> Dr. Hoda Fathy	<u>Approved by:</u> Dr. Hoda Fathy

^{99m}Tc MDP Bone Scan Report (13/5/2025)

* Whole Body Anterior and Posterior Planar Views Acquired 2Hrs. Post I.V Injection of 20mCi of ^{99m}Tc MDP
Revealed:

- No definite evidence of active osseous deposits could be seen over the surveyed skeleton.
- Degenerative changes are noted over the dorso-lumbar vertebrae.
- Arthritic changes are noted over both shoulder and both knee joints.
- Both kidneys are visualized.

Conclusion:

- No definite evidence of active metastatic osseous deposits could be seen all over the surveyed skeleton.

Much Obligated

Mahmoud Akram
Randa Ali, MSc



Exam Information:

Patient Name: OläE ää'äef	Date of birth: 10/09/1983
Arabic Name: زينب ممدوح	Patient Gender: F
Patient RIS ID: 369779	Exam Date: 19/05/2025
Patient HIS ID: 10110225008425	Approved by:
Written by:	Dr. Hoda Fathy
Dr. Hoda Fathy	

^{99m}Tc MDP Bone Scan Report (13/5/2025)

* Whole Body Anterior and Posterior Planar Views Acquired 2Hrs. Post I.V Injection of 20mCi of ^{99m}Tc MDP
Revealed:

- No definite evidence of active osseous deposits could be seen over the surveyed skeleton.
- Degenerative changes are noted over the dorso-lumbar vertebrae.
- Arthritic changes are noted over both shoulder and both knee joints.
- Both kidneys are visualized.

Conclusion:

- No definite evidence of active metastatic osseous deposits could be seen all over the surveyed skeleton.

Mahmoud Akram
Randa Ali, MSc

Much Obligated



عاجل

Dms

← هرموني

← نهوضنا

← ونار على الرقبه

← ونار على البطا والعضا

