



جوستاف روسي انترناشيونال - مصر (EPE) * طلب علاج أول مرة / متردد

إسم المريض رباعياً : نجاح عبودة محمد عبودة
المحافظة : الجيزة
الحى / المدينة : كرداسه
رقم البطاقة : 27811222502926 رقم التليفون : 01094167506
العنوان : مركز كرداسة الجيزة
العمر (تاريخ الميلاد) : 22-11-1978 المهنة : ربه منزل
تاريخ تسجيل الإستمارة : 24-09-2026

الإقرار

أقر انا الموقع أدناه انني لا اتمتع باي نظام علاج مثل:-التأمين الصحي-القوات المسلحة-الشرطة-الهيئات-المؤسسات او اي نظام يتعارض مع نظام العلاج علي نفقة الدولة- وسوف اتحمل كافة نفقات العلاج في حالة ثبوت غير ذلك
الإخصائي الاجتماعي
التوقيع: (-----)
المقرر بما فيه
التوقيع: (-----)

التشخيص الإكلينيكي : سرطان بالثدي (مبادرة)

نتائج الأبحاث : (مرفق)

التشخيص النهائي : سرطان بالثدي (مبادرة)

خطة العلاج : علاج مبادرة سرطان الثدي العلاج المساعد لوقاية العظام للمرضي
الذين يتلقوا علاج هرموني حمض الزيلودرونك [14157]
التعليق على التشخيص : -----
قسم العلاج :
الاورام

تقرير اللجنة الثلاثية المتخصصة

الاسم: د/محمد كيلاني
الاسم: د/ندى حسن
الاسم: د/نرمين رمضان
الوظيفة: -----
الوظيفة: -----
الوظيفة: -----
التوقيع: -----
التوقيع: -----
التوقيع: -----
أطلعت اللجنة علي لائحة العلاج الخاصة بالمجالس
وتلتزم جهة العلاج بلائحة المجالس الطبية.
كما تقرر اللجنة بأن البيانات المدونة فى هذا النموذج صحيحة.
تعتمد صحة البيانات المرفقة
رئيس اللجنة ومدير
المستشفى.

تتعهد المستشفى أن لا يتم تنفيذ القرار إلا بعد مراجعة الملف الطبي للمريض وإعادة مناظرة المريض بالمستشفى قبل الصرف.

أعضاء اللجنة

أ.د. ----- /د. ----- /د. ----- /د. -----

قرار اللجنة

التشخيص النهائي :
خطة العلاج :
المستشفى :
قسم :
جهة العلاج :
نفقات :
ملاحظات :

ختم
شعار الجمهورية

مدير عام
مديرية الشؤون الصحية

رئيس
المجلس الطبي المتخصص

--

Name: نجاح عبودة محمد عبودة National ID: 27811222502926	

--	---

تقرير طبي

السيد
تحية طبية وبعد,,

إيماء للطلب المقدم من	بشأن تقرير طبي للمريض
بقسم:	رقم طبي:

نتشرف بأن نوضح فيما يلي تقريراً عن حالته
--

تاريخ وساعة الدخول : -- --:-- yyyy-mm-dd	تاريخ وساعة الخروج : PM 01:17 05-07-2026
---	---

وبعد الكشف والفحوصات والمتابعة وجد أنه
--

المریضة تعاني من ورم غير حميد بالثدي و تحتاج الي Zoledronic acid for bone protection during hormonal therapy
--

التاريخ : 05-07-2026	الوقت : -- --:--
	الطبيب المعالج : د/شيماء لاشين



DMS

نكاح

سونا، بطن و صوته

سونا، عبدالله

~~فارس، محمد~~

فيارا + زواركا



Patient Name الأستاذة / نجاح عبوده محمد عبوده
Patient No. 27811222502926
Path No. 3361/24
Sex Female
Age 45 Y
Referring Doc.

Request No. 13009189
Request Date 10/09/2024
Verification Date 22/09/2024
Financial Category اورام دار السلام - نفقة الدولة
Department Out Patient

Registered by .marwa mohamed youss

IMMUNOHISTOCHEMISTRY REPORT

ASCO-CAP ER/PR Test Guideline Recommendations: proportion of cells staining (0, no staining; 1, >1%; 2, between 1% and 10%; 3, between 11% and 33%; 4, between 34% and 66% and 5, between 67%-100% of the cells staining). Intensity of positive tumor cells (0, none; 1, weak; 2, intermediate; and 3, strong). Total score from 0 to 8.
* Scoring system: "Her2"

Reference: ASCO-CAP Her2 Test Guideline Recommendations, 2013. IHC 0: as defined by no staining observed or membrane staining that is incomplete and is faint/barely perceptible and within < 10% of the invasive tumor cells. IHC 1+: as defined by incomplete membrane staining, that is faint/barely perceptible and within < 10% of the invasive tumor cells. IHC 2+: based on circumferential membrane staining that is incomplete and/or weak/moderate and within < 10% of the invasive tumor cells or complete and circumferential membrane staining that is intense and within < 10% of the invasive tumor cells. IHC 3+: based on circumferential membrane staining that is incomplete, intense < 10% of tumor cells.

Signature
Prof. Dr. Lubna Omar.
Dr. Menna Nabil.

Verified by :

Printing Date : 07/10/2024 10:44:23

Page 2 of 2

Printed By : Mrs. Mayada Hegazy

غرفة رقم (4) - الدور الأول - مبنى رقم (987) - كورنيش النيل - مصر القديمة - القاهرة - مصر
Room No. (4) - First Floor-Building No. 987- Nile Corniche - Misr El Qadema - Cairo, Egypt





Patient Name: Nagah Abbouda Mohamed Abbouda	Date: 06/01/2025
Exam: ultrasound BREAST (BOTH SIDE)	Age: 46 Year(s)
Medical ID: ultrasound BREAST (BOTH SIDE)	Pat ID: 90551

**DIGITAL BILATERAL SOFT TISSUE MAMMOGRAPHY AND
COMPLEMENTARY ULTRASOUND**

Indication:

Right breast palpable mass

Technique

- Bilateral MLO and CC views
- Bilateral 3D MLO DBT (Digital Breast tomosynthesis)
- Bilateral breast ultrasound

Report:

- ACR C
- Bilateral mammary fibrocystic changes.
- Right Breast:
 - Partially obscured high density lesion is seen in the right UOQ with adjacent spicules overlying grouped suspicious microcalcifications, it measures 56 X 34 mm in MLO view seen by U/S at 8-9 o'clock measuring about 18 X 27 mm.
 - No pathological enlarged axillary LNs.
 - No pathological enlarged infra or supraclavicular lymph nodes.
- Left Breast:
 - No suspicious micro calcifications or architectural distortion detected.
 - Complementary ultrasound left breast 6 o'clock oval shaped hypoechoic lesion measuring 10 X 20 mm.
 - Normal skin thickness, and nipple-areola complex with average caliber of the retro-areolar central ducts.
 - Nonspecific axillary LN.

Opinion:

- Right breast malignant mass (BIRADS 6).
- Left breast probably benign lesion (BIRADS 3) yet for histopathological examination.

Dr. Mohamed Mohsen, M.D.



Patient Name : الأستاذ / نجاح عبوده محمد عبوده
Patient No. : 27811222502926
Path No. : 194/25
Sex : Female
Age : 46 Y
Referring Doc :

Request No. : 13004184
Request Date : 15/01/2025
Verification Date : 09/02/2025
Financial Category : نفقة الدولة - اورام دار السلام
Department : Out Patient
Registered by : Mrs.Mayada Hegazy

Pathology Report

Clinical Data: Right breast cancer, post NACT & left breast mass.

Nature Specimen: Right simple mastectomy and SLNs & Left breast mass excision biopsy.

Gross Examination:

- 1- Right simple mastectomy specimen measured 18x15 cm with covering skin ellipse measured 10x7 cm.
 - * Tumor extent: An ill defined ruberry greyish white tumor bed site.
 - * Size: 9x7 cm.
 - * Distance from margins: 0.4 cm away from deep margin.
 - * SLNs: Fibrofatty tissue piece measured 4x3 cm, entangling 4 nodules up to 1.3x1 cm.
- 2- Left breast mass, Excision biopsy:
Well defined grayish white wired mass measured 1.5x1.5 cm.

Microscopic Examination:

- 1- Right breast mass:
 - * Histological type: Invasive duct carcinoma.
 - (actual tumor size 3x3 cm), (cellularity 70%).
 - * Grade (differentiation+ nuclear pleomorphism+ mitosis): Grade II (3+2+1).
 - * Angioinvasion: No.
 - * Ductal carcinoma in situ: Focal DCIS (10%).
 - * Skin involvement: Free nipple and areola.
 - * Lymph node involvement: Negative (0/4).
 - * Resection Margins: Free deep margin.
- 2- Left breast mass:
Fibroadenoma, No malignancy.

Diagnosis:

Verified by :
DR.Menna Nabil

Printing Date : 09/02/2025 13:23:14

Page 1 of 2

Printing By : marwa mohamed youss



غرفة رقم (4) - الدور الأول - مبنى رقم (987) - كورنيش النيل - مصر الجديدة - القاهرة - مصر
Room No. (4) - First Floor-Building No. 987- Nile Corniche - Misr El Qadema - Cairo, Egypt



Patient Name : الأستاذة / نجاح عبوده محمد عبوده
Patient No. : 27811222502926
Path No. : 194/25
Sex : Female
Age : 46 Y
Referring Doc :

Request No. : 13004184
Request Date : 15/01/2025
Verification Date : 09/02/2025
Financial Category : نفقة الدولة - اورام دار السلام
Department : Out Patient
Registered by : Mrs.Mayada Hegazy

Pathology Report

- 1- Right breast, simple mastectomy and SLNs Biopsy:
- Invasive duct carcinoma G II with focal DCIS.
- Free nipple and areola.
- Free deep margin.
- Free sentinel lymph nodes (0/4).
- Stage: ypT2, ypN0.
- RCB: 2.307, RCB class II.
2- Left breast mass:
Fibroadenoma, No malignancy.

Signature
Dr. Rana Fathy.
Dr. Menna Nabil.

Verified by :
DR.Menna Nabil

Printing Date : 09/02/2025 13:23:14

Page 2 of 2

Printing By : marwa mohamed youss



غرفة رقم (4) - الدور الأول - مبنى رقم (987) - كورنيش النيل - مصر القديمة - القاهرة - مصر
Room No. (4) - First Floor-Building No. 987- Nile Corniche - Misr El Qadema - Cairo, Egypt

Patient Name : الأستاذ / نجاح عبوده محمد عبوده
Patient No. : 27811222502926
Path No. : 3361/24
Sex : Female
Age : 45 Y
Referring Doc. :
Request No. : 13009189
Request Date : 10/09/2024
Verification Date : 22/09/2024
Financial Category : اورام دار السلام - نفقة الدولة
Department : Out Patient
IHC-No. :
Registered by : marwa mohamed yousse

IMMUNOHISTOCHEMISTRY REPORT

Clinical Data: Right breast cancer.

Nature of Specimen: Tru-cut biopsy, collected at 8/9/2024 at 1.00pm.

Technique:

Sections were prepared from the paraffin block, processed in Bench Mark ULTRA machine (Ventana) and stained by rabbit monoclonal antibodies using ultra view HRP DAB as chromogen and hematoxylin as counter stain. The sections treated against:
ER clone (1E2), PR clone (SP1), Her2 clone (4B5), & Ki67 clone (30-9).

Results:

IPT (Positive control showed appropriate reactivity):
ER: Strong nuclear reaction in 90% of tumor cells (score 8 /8).
PR: Strong nuclear reaction in 90% of tumor cells (score 8 /8).
Her2: No membrane reaction in the tumor cells (score 0).
Ki67: 21% nuclear reaction of tumor cells.

Conclusion:

Right breast cancer, Tru-cut biopsy:
Invasive duct carcinoma G II with focal DCIS.

T:
ER: Positive (score 8 /8).
PR: Positive (score 8 /8).
Her2: Negative (score 0).
Ki67: Positive in 21% of tumor cells.

Scoring system: "ER, PR"

Verified by :

Printing Date : 07/10/2024 10:44:23

Page 1 of 2

Printed By : Mrs.Mayada Hegazy





Patient Name : الأستاذة / نجاح عبوده محمد عبوده
Patient No. : 27811222502926
Path No. : 4600/24
Sex : Female
Age : 46 Y
Referring Doc :
Request No. : 13009627
Request Date : 24/11/2024
Verification Date : 09/12/2024
Financial Category : نفقة الدولة - اورام دار السلام
Department : Out Patient
Registered by : Mrs. Mayada Hegazy

Pathology Report

Clinical Data: Left breast mid outer and lower inner quadrant lesions.
Nature of Specimen: Tru-cut biopsy, collected at 23/11/2024.

Gross Examination:

Two specimens were received, designated as left breast lesions 1, and 2:
1- Multiple grayish white tissue cores up to 1 cm, totally submitted.
2- Fragmented grayish white tissue cores collectively measured 0.2x0.2 cm, totally submitted.

Microscopic Examination:

1- Histopathological examination of specimen 1 reveals a cores of breast tissue showing a benign growth made up of proliferating small patent mammary ducts. Some of the ducts are compressed and closed, other are patent. The ducts are lined by inner columnar and outer myoepithelial cells. The stroma in between is formed of loose fibrous connective tissue. There is no evidence of malignancy in sections examined.
2- Histopathological examination of specimen 2 revealed a cores of breast tissue showing diffuse stromal fibrosis and focal adenosis. Some of the proliferating ducts are irregularly dilated. The ducts are lined by inner columnar and outer myoepithelial cells. No atypia or malignancy in sections examined.

Diagnosis:

Left breast mid outer and lower inner quadrant lesions, Tru-cut biopsy:
1- Fibroadenoma, No malignancy.
2- Tiny breast tissue, with fibroadenosis.

Signature
Dr. Walaa Ghonaim
Dr. Yasmine Essam

Verified by :
Dr. Toka Medhat

Printing Date : 21/12/2024 10:05:50

Page 1 of 2

Printing By : marwa mohamed youss



غرفة رقم (4) - الدور الأول - مبنى رقم (987) - كورنيش النيل - مصر القديمة - القاهرة - مصر
Room No. (4) - First Floor-Building No. 987- Nile Corniche - Misr El Qadema - Cairo, Egypt

جمهورية مصر العربية
بطاقة تحقيق الشخصية



نجاح

عبد محمد عوده

١٥ سن اجتماعي ج ٩ - ٢٤ صدر ج أكتوبر

ثلاث ٦ أكتوبر - الجيزة

١٩٧٨/١١/٢٦

٢ ٧٨ ١١ ٢٢ ٢٥ ٠ ٢٩ ٢٦

LV4456692



٢٠٢٦/٠٦

٢٧٨١١٢٢٥٠٢٩٢٦

رئة منزل

متروجة

مستلة

عبد العاطي نصر عوده

البطاقة سارية حتى ٢٠٣٢/٠٦/٢٨



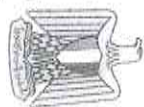

جمهورية مصر العربية
بطاقة تحقيق الشخصية



نجاح

عبد محمد عوده

١٥ سن اجتماع - ٩ - ٢٤ صدق اكتوبر

ثلاث ٦ اكتوبر - الجيزة

١٩٧٨/١١/٢٦

٢ ٧٨ ١١ ٢٢ ٢٥ ٠ ٢٩ ٢٦

LV4456692



٢٠٢٦/٠٦

٢٧٨١١٢٢٥٠٢٩٢٦

رئة منزل

مترجمة

مستلة

عبد العاطي نصر عوده

البطاقة سارية حتى ٢٠٣٢/٠٦/٢٨

