



## جوستاف روسي انترناشيونال - مصر (EPE) \* طلب علاج أول مرة / متردد

إسم المريض ربيعاً : سهام محمد عبد الله سليمان

المحافظة : القاهرة الحي / المدينة : المطرية

العنوان : \_

تاريخ تسجيل الإستمارة : 24-09-2026

رقم البطاقة : 27006192600081 رقم التليفون : 01116935709

العمر (تاريخ الميلاد) : 19-06-1970 المهنة : ربه منزل

### الإقرار

أقر أنا الموقع أدناه أنني لا أتمتع بأي نظام علاج مثل:- التأمين الصحي-القوات المسلحة-الشرطة-الهيئات-المؤسسات أو أي نظام يتعارض مع نظام العلاج علي نفقة الدولة- وسوف اتحمل كافة نفقات العلاج في حالة ثبوت غير ذلك

المقر بما فيه  
التوقيع: (-----)

الإخصائي الاجتماعي  
التوقيع: (-----)

التشخيص الإكلينيكي : سرطان بالثدي (مبادرة)

نتائج الأبحاث : (مرفق)

التشخيص النهائي : سرطان بالثدي (مبادرة)

خطة العلاج : أبحاث أورام تصوير مقطعي للصدر والبطن والحوض بالصبغة  
قسم العلاج :  
الأورام [11129]

التعليق على التشخيص : -----

### تقرير اللجنة الثلاثية المتخصصة

|                      |                |                |
|----------------------|----------------|----------------|
| الاسم: د/محمد كيلاني | الوظيفة: ----- | التوقيع: ----- |
| الاسم: د/ندى حسن     | الوظيفة: ----- | التوقيع: ----- |
| الاسم: د/نرمين رمضان | الوظيفة: ----- | التوقيع: ----- |

أطلعت اللجنة علي لائحة العلاج الخاصة بالمجالس وتلتزم جهة العلاج بلائحة المجالس الطبية. كما تقر اللجنة بأن البيانات المدونة في هذا النموذج صحيحة. تعتمد صحة البيانات المرفقة رئيس اللجنة ومدير المستشفى.

تتعهد المستشفى أن لا يتم تنفيذ القرار إلا بعد مراجعة الملف الطبي للمريض وإعادة مناظرة المريض بالمستشفى قبل الصرف.

### أعضاء اللجنة

أ.د. ----- /د. ----- /د. ----- /د. -----

### قرار اللجنة

التشخيص النهائي : -----  
خطة العلاج : -----  
المستشفى : -----  
جهة العلاج : -----  
ملاحظات : -----

ختم  
شعار الجمهورية

مدير عام  
مديرية الشؤون الصحية

رئيس  
المجلس الطبي المتخصص

Name: سهام محمد عبد الله سليمان  
National ID: 27006192600081



## تقرير طبي

السيد

تحية طبية وبعد,,

بشأن تقرير طبي للمريض

إيماء للطلب المقدم من

رقم طبي:

بقسم:

نتشرف بأن نوضح فيما يلي تقريراً عن حالته

تاريخ وساعة الخروج :  
PM 01:17 05-07-2026

تاريخ وساعة الدخول :  
-- --:-- yyyy-mm-dd

وبعد الكشف والفحوصات والمتابعة وجد أنه

المریضة تعاني من ورم غير حميد بالثدي و تحتاج الي Contrast-enhanced CT of chest, abdomen and pelvis.

الوقت :

-- --:--

التاريخ :

05-07-2026

الطبيب المعالج :  
د/شيماء لاشين



2



وزارة الصحة  
السلطة الفلسطينية  
وزارة التخطيط  
السلطة الفلسطينية

السلطة الفلسطينية  
وزارة الصحة  
وزارة التخطيط

Bst - op

MDT FORM

6/8/2022

|                   |                    |                |            |
|-------------------|--------------------|----------------|------------|
| Name              | allene R. S. S. Y. | MRN            | 125        |
| Age               | 50y                | ID             | 2022       |
| Menopausal status |                    | Phone          | 0116935709 |
| OCP               |                    | Marital status |            |
| Comorbidity       | NAD                | Family history |            |

Bx: H M R M

Clinical Data

|     |     |       |       |
|-----|-----|-------|-------|
| ER: | PR: | HER2: | KI67: |
|-----|-----|-------|-------|

Immunohistochemistry:

Complete pathological response

No Angio invasion  
No Ductal carcinoma in situ

Free nipple & areola  
Free resection margins  
Stage ypT0, N0



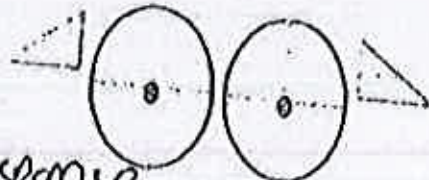

MDT OUTCOME & PLAN

6/8/2022 -> Continue 1y (Hercept/peg)  
- A.I. 5y (if consider extend)  
- DEXA scan  
- PORT (breast CTU)

MEDICAL ONCOLOGY

SURGERY

SIGNATURE

RADIOLOGY

PATHOLOGY

Signature of Medical Oncologist

Signature of Surgeon

Signature of Radiologist

Signature of Pathologist

5/8/2022

Name: **Sahar Mohamed** Date: **13/01/2022**

**POST CONTRAST MULTI-SLICE CT SCAN OF THE CHEST, ABDOMEN & PELVIS REVEALED: -**

**1. Chest:**

- Left breast UOQ irregular speculated mass lesion seen invading the skin which appears diffusely thickened measuring 5 cm in diameter, it is seen abutting the underlying pectoral muscle.
- Left axillary level I and II pathologically enlarged lymph nodes the largest measures 3.8 X 1.7 cm.
- No sizable pulmonary nodules.
- Prominent retrocaval mediastinal lymph nodes.
- No evidence of pleural effusion, pleural thickening or masses seen.
- Average cardiac size. No pericardial effusion detected.
- Normal CT appearance of the thoracic aorta and the great vessels.

**2. Abdomen and pelvis:**

- The liver is enlarged with homogenous CT texture. No definite focal lesions or contour irregularities.
- Patent homogeneously enhancing portal vein and its main branches as well as its main tributaries.
- No intra-hepatic or extra-hepatic biliary radicles dilatation.
- Normal size & parenchymal texture of the spleen with no focal lesions seen.
- No pathological abdominal or pelvic lymph nodes.
- Small sized right kidney.
- Normal parenchymal thickness & density of both kidneys with no

- 

- The scanned skeleton shows no definite worrisome lytic or sclerotic lesions.

**OPINION:**

- *Left breast locally advanced malignant looking mass lesion with infiltrated ipsilateral axillary lymph nodes as described.*
- *No definite pulmonary, hepatic or osseous metastatic deposits.*

*Dr. Mohammed Mohsen, MSC.  
Dr. m.gomaa,md*

الاسم : محمد عبدالله سليمان  
Patient name :  
Patient No. : 27006192600081  
Path No. : SR-43/2022  
Sex : Female  
Age : 51 Y  
Referreing Doc :  
Request No. : 13009944  
Request Date : 20/01/2022  
Verification Date : 31/01/2022  
Financial Category : نقدة الوية - Out Patient  
Department :  
Registered by : marwa mohamed youss

### Pathology Report

#### Clinical Data:

Lt breast cancer

Nature of the specimen:  
slide revision

#### Gross Examination:

- Procedure: slide revision (one block: 620, & 4 slides)
- Localization: Lt
- Tumor extent
- o Number: N/A
- Size: N/A
- o Skin involvement: N/A
- Distance from margins: N/A
- Lymph nodes number and size: N/A
- Additional pathologic findings: N/A
- Immunohistochemistry technique: N/A
- Frozen section: N/A

#### Microscopic examination:

- Histological type: invasive ductal carcinoma
- Grade (differentiation + nuclear pleomorphism + mitosis): II(2+2+1)
- Angioinvasion: No
- Ductal carcinoma in situ: No
- Tumor extent
- o Number: N/A
- o Size: N/A
- o Skin involvement: N/A
- Lymph node involvement: N/A



Patient Name : الأستاذ / سهام محمد عبدالله سليمان  
Patient No. : 27006192600081  
Path No. : SR-43/2022  
Sex : Female  
Age : 51 Y  
Referring Doc :

Request No. : 13009944  
Request Date : 20/01/2022  
Verification Date : 31/01/2022  
Financial Category : نفقة الدولة - اورام دار السلام  
Department : Out Patient  
Registered by : marwa mohamed youss

Pathology Report

- Resection Margins: N/A
  - o Free /DCIS/ invasive carcinoma
- Histologic response to therapy: N/A
- Additional pathologic findings: N/A

Diagnosis:

Lt breast mass, slide revision:

Invasive duct carcinoma GII.

Biomarkers:

ER: moderate nuclear staining in 20% of tumor cells ( score 4/8)  
PR: negative nuclear staining in tumor cells ( score 0/8)

Her-2: strong complete membrane reaction in >10% of tumor cells (score 3+)

Prof. Gamal Abdelaty  
Dr. Rana Fathy

Validated by...

|                 |                                      |                    |                                 |
|-----------------|--------------------------------------|--------------------|---------------------------------|
| Patient Name    | : الأستاذة / سہم محمد عبداللہ سلیمان | Request No.        | : 13004028                      |
| Patient No.     | : 27006192600081                     | Request Date       | : 28/06/2022                    |
| Path No.        | : 1844/2022                          | Verification Date  | : 18/07/2022                    |
| Sex             | : Female                             | Financial Category | : فئة العولة - اورلم دار السلام |
| Age             | : 52 Y                               | Department         | : Out Patient                   |
| Referring Doc : |                                      | Registered by      | : marwa mohamed youss           |

### Pathology Report

#### Clinical Data:

Left breast cancer/ post NACT.

Nature of the specimen: Left MRM specimen.

#### Gross Examination:

- Procedure: Left MRM specimen measured 24x20x7cm with skin overing measured 21x18cm. Small axillary piece attached measured 4.5x3x2cm.
- Localization: LOQ.
- Tumor extent
  - o Number: Cut section revealed rubbery grayish white tumour bed site.
  - o Size: measured 3x2.5x2cm.
  - o Skin involvement: Nipple and areola were unremakable grossly.
  - Distance from margins: 2.5cm from deep margin(including skeletal muscle) and 2 cm from the skin.
  - Lymph nodes number and size: Axillary dissection revealed 6 lymph nodes up to 1.5x1cm.

#### Microscopic examination:

- Histological type: Total tumour regress.
- Angioinvasion: No.
- Ductal carcinoma in situ: No.
- Tumor extent
  - o Skin involvement: Free nipple and areola.
  - Lymph node involvement: Completely fibrosed nodes , free of viable deposits 0/6.
  - Resection Margins: Free.
  - Histologic response to therapy: Complete pathological response.

#### Diagnosis:

Left breast cancer, Left MRM specimen:

Patient Name : الأستاذ / د. محمد عيسى سليمان  
Patient No. : 27006192600081  
Path No. : 1844/2022  
Sex : Female  
Age : 52 Y  
Referring Doc :  
Request No. : 13004028  
Request Date : 28/06/2022  
Verification Date : 18/07/2022  
Financial Category : نفقة الدولة - فورام دار السلام  
Department : Out Patient  
Registered by : marwa mohamed youss

Pathology Report

- Total tumour regress.
- Complete pathological response to the therapy.
- No Angioinvasion.
- No Ductal carcinoma in situ.
- Free nipple and areola.
- Completely fibrosed nodes . free of viable deposits 0/6.
- Free Resection Margins.
- Stage: ypT0, ypN0.

Prof. Dr. Amal Hareedy.  
Dr. Esraa Magdy.

عبد الحارث  
28/7