



## جوستاف روسي انترناشيونال - مصر (EPE) \* طلب علاج أول مرة / متردد

إسم المريض ربيعاً : اسماء محمد ابراهيم ابراهيم

العنوان : 2 ش 155

الحى / المدينة : المعادي

المحافظة : القاهرة

تاريخ تسجيل الإستمارة : 24-09-2026

رقم البطاقة : 27907220102987 رقم التليفون : 01007667645

العمر (تاريخ الميلاد) : 22-07-1979 المهنة : ربه منزل

### الإقرار

أقر انا الموقع أدناه انني لا اتمتع باي نظام علاج مثل :- التأمين الصحي-القوات المسلحة-الشرطة-الهيئات-المؤسسات او اي نظام يتعارض مع نظام العلاج علي نفقة الدولة- وسوف اتحمل كافة نفقات العلاج في حالة ثبوت غير ذلك

الإخصائي الاجتماعي (.....) التوقيع: (.....)

المقرر بما فيه (.....) التوقيع: (.....)

التشخيص الإكلينيكي : سرطان بالثدي (مبادرة)

نتائج الأبحاث : (مرفق)

التشخيص النهائي : سرطان بالثدي (مبادرة)

خطة العلاج : علاج مبادرة سرطان الثدي علاج تدعيمي وتلطيفي [6579] قسم العلاج : الاورام

التعليق على التشخيص : .....

### تقرير اللجنة الثلاثية المتخصصة

الاسم : د/محمد كيلاني الوظيفة : ..... التوقيع : .....  
الاسم : د/ندى حسن الوظيفة : ..... التوقيع : .....  
الاسم : د/نرمين رمضان الوظيفة : ..... التوقيع : .....  
أطلعت اللجنة علي لائحة العلاج الخاصة بالمجالس وتلتزم جهة العلاج بلائحة المجالس الطبية. كما تقرر اللجنة بان البيانات المدونة في هذا النموذج صحيحة.

تعهد المستشفى أن لا يتم تنفيذ القرار إلا بعد مراجعة الملف الطبي للمريض وإعادة مناظرة المريض بالمستشفى قبل الصرف.

### أعضاء اللجنة

..... /د. /..... /د. /..... /د. /..... /د.

### قرار اللجنة

التشخيص النهائي : .....  
خطة العلاج : .....  
المستشفى : ..... قسم : .....  
جهة العلاج : ..... نفقات : .....  
ملاحظات : .....

ختم  
شعار الجمهورية

مدير عام  
مديرية الشؤون الصحية

رئيس  
المجلس الطبي المتخصص

|  |
|--|
|  |
|--|

|                                                                               |                                                                                     |
|-------------------------------------------------------------------------------|-------------------------------------------------------------------------------------|
| <b>Name:</b> اسماء محمد ابراهيم ابراهيم<br><b>National ID:</b> 27907220102987 |   |
|-------------------------------------------------------------------------------|-------------------------------------------------------------------------------------|

|           |
|-----------|
| تقرير طبي |
|-----------|

|                  |
|------------------|
| السيد            |
| تحية طبية وبعد,, |

|                       |                       |
|-----------------------|-----------------------|
| إيماء للطلب المقدم من | بشأن تقرير طبي للمريض |
| بقسم:                 | رقم طبي:              |

|                                          |
|------------------------------------------|
| نتشرف بان نوضح فيما يلي تقريراً عن حالته |
|------------------------------------------|

|                                             |                                             |
|---------------------------------------------|---------------------------------------------|
| تاريخ وساعة الدخول :<br>-- --:-- yyyy-mm-dd | تاريخ وساعة الخروج :<br>PM 01:17 05-07-2026 |
|---------------------------------------------|---------------------------------------------|

|                                        |
|----------------------------------------|
| وبعد الكشف والفحوصات والمتابعة وجد انه |
|----------------------------------------|

|                                                                                      |
|--------------------------------------------------------------------------------------|
| المریضة تعاني من ورم غير حميد بالثدي و تحتاج الي Supportive and palliative Treatment |
|--------------------------------------------------------------------------------------|

|                         |                                   |
|-------------------------|-----------------------------------|
| التاريخ :<br>05-07-2026 | الوقت :<br>-- --:--               |
|                         | الطبيب المعالج :<br>د/شيماء لاشين |





مبادرة رئيس الجمهورية  
لدعم صحة المرأة المصرية

الست المصرية  
شهي  
مطرة

MDT FORM

24/9/2023 G M

|                   |               |                |              |
|-------------------|---------------|----------------|--------------|
| Name              | اسماء ابراهيم | MRN            | 00111990     |
| Age               | 44            | ID             | 279.755.1.59 |
| Menopausal status |               | Phone          | 010.7727780  |
| NRS SCORE         |               | Marital status |              |
| BMI               |               | Family history |              |
| CO morbidity      |               | REASON OF MDT  | RemDT        |

Clinical Data

BX: (R) IDC - GII

R

ER: 8/8 PR: 6/8 HER2: -ve Ki67: 50-60%

Sonomammography:

(R) breast multicentric locally advanced  
BI-RADS, (L) → BI-RADS → path → no  
malign

Mets Workup:

Hx of (R) breast  
5/2020 → NACT ACX4, taxol  
then (R) MPM 1/2021 →

TNM

T2 N2 M1

Chemo

Recommendations:

PORT → TAM + Zoladex. Clo → bone pain,  
bone scan 16/8/2023 → met. bone mets.

MDT OUTCOME & PLAN

Arimidex + CDK/4-6 inhibitor +  
Zoladex.

SIGNATURE

|                  |         |           |           |           |             |
|------------------|---------|-----------|-----------|-----------|-------------|
| MEDICAL ONCOLOGY | SURGERY | RADIOLOGY | PATHOLOGY | Nutrition | Psychiatric |
|                  |         |           |           |           |             |



## ImmunohistoChemistry report

Report Number: m3133

|                    |                     |                       |                    |
|--------------------|---------------------|-----------------------|--------------------|
| Female :           | النوع               | أسماء محمد إبراهيم    | اسم المريض :       |
| القاهرة :          | العنوان             | 41 Y                  | السن :             |
| 13/06/2020 10:09 : | تاريخ استلام العينة |                       | تاريخ اخذ العينة : |
| 21/06/2020 10:33 : | تاريخ التقرير       | مركز اورام دار السلام | طالب التحليل :     |
|                    |                     | مركز اورام دار السلام | غالبية :           |

### Primary Sample :

Paraffin Block

### Test :

ER & PR & HER2 neu & Ki67 ( ER&PR: Harvey scoring system -Her2neu : CAP scoring system )

### Comment :

### Technique :

sample recieved was treated by: - CONFIRM anti-estrogen (ER) (SP1) Rabbit monoclonal primary antibody.- CONFIRM anti-progesterone receptor (PR) (IE2) Rabbit monoclonal primary antibody.

Sample recieved was treated by: - VENTANA anti-HER2/neu (4B5) Rabbit monoclonal primary antibody using DAB Detection kit in ventana benchmark GX.

Sample recieved was treated by: - CONFIRM anti Ki67 (30-9) Rabbit monoclonal primary antibody.

### Result :

ER: strong nuclear staining of > 60 % of tumour cells (core biopsy )

PR: moderate nuclear staining of 60 % of tumour cells (core biopsy )

HER2/neu protein: over expression : NO membrane staining of tumor cells (core biopsy )

Ki67 :positive nuclear staining of 50 - 60 % of tumour cells (core biopsy )

### Referral Lab :

### Comment :

### Conclusion :

ER: POSITIVE (SCORE 8 / 8)

PR: POSITIVE (SCORE 6 / 8)

HER2/NEU PROTEIN OVER EXPRESSION : NEGATIVE

Ki67: THE PROLIFERATION INDEX OF THE TUMOUR IS 50 - 60 %

Pathologist:

د/تريزا ماهر

Lab Director:

د/تريزا ماهر



## Pathology Report

Name: أسماء محمد إبراهيم

Age: 41 years.

Clinical data: Breast mass

Specimen type: Right breast MRM+ left WLE

Date : 19 /1/2021

Date(reported): /1/2021

Lab. Number: 123/2021

Hospital Number: 1892/2020 نفقة دولة

### Gross Description:

Tow specimen:

A) Right MRM specimen with skin surface area 14x8cm including nipple and areole. serial cut sections revealed a retro areolar ill-defined rubbery grayish white area 3x2 cm, showing ectatic ducts oozing whitish material located 2.5 cm deep to skin of areola with least deep margin 2cm. Dissection of axillary tissue revealed 12 nodules up to 2x1.5cm.

B) Left breast WLE:

A piece of breast tissue 5x4x1.5cm showing ill-defined rubbery grayish white inducted area 1.5x1.3cm with least resection margin 0.6cm.

### Macroscopic Examination:

histopathological examination of sections prepared from the right side reveals an infiltrating malignant epithelial growth made up of groups and sheets of pleomorphic hyperchromatic malignant ductal epithelial cells. Stromal desmoplasia is moderate. Cellular and nuclear atypia are moderate [grade II]. There is pathological partial response (PPR). Nipple, areola and margins are free. Four lymph nodes show metastatic deposits (4/12= N2).

histopathological examination of sections prepared from the left side reveals; diffuse stromal fibrosis and focal adenosis. Some of the proliferating ducts are irregularly dilated. The ducts are lined by inner columnar and outer myoepithelial cells. There is no evidence of malignancy in sections examined.



امانة المراكز الطبية المتخصصة  
مركز أورام دار السلام  
إدارة المعمل  
قسم الباثولوجى

## Pathology Report

Name: اسماء محمد ابراهيم

Age: 40 years.

Clinical data: Right breast mass.

Specimen type: Tru cut biopsy.

Date: 2/6/2020

Lab. Number: 766

Hospital Number: /2020

### Gross Description:

Multiple greyish white tissue cores, the longest was; 1.5 cm, totally submitted.

### Microscopic Examination & Diagnosis:

Right breast mass, tru cut biopsy;

Invasive duct carcinoma GII, for IFT (ER, PR, Her2 & Ki67).

*Prof. Dr. Gamal Abdel-Aty*

*Dr. Marwa Mahmoud*

*Prof. Dr. Essam Ayad*

Patient name: Asmaa Mohamed Ibrahim

Date: 7/11/2021

**LEFT BREAST MAMMOGRAPHY AND BILATERAL HIGH RESOLUTION  
ULTRASOUND**

**Indication:**

Patient had right MRM and left wire guided lumpectomy, with no left breast malignancy on pathology.

**Technique**

- Left breast MLO and CC views
- Bilateral ultrasound

**Report:**

- scattered fibroglandular densities of the left breast (ACR B)
- left breast tip of wire embedded in ?? clip (likely surgical), yet no related spiculated masses or grouped microcalcifications.
- Complementary ultrasound also showed left breast surgical interference with no related solid or cystic masses
- Normal skin thickness and nipple-areola complex, with average caliber of the retro-areolar ducts
- Nonspecific left axillary LN, with preserved fatty hila and uniform cortical thickness.
- Free right operative bed with no evidence of recurrent mass lesions
- Free right infra and supra clavicular regions.

**Opinion:**

- Right MRM with free operative bed with no evidence of recurrent mass lesions
- Left breast clip with tip of wire with no related suspicious findings (BIRADS 3), for clinical assessment

Yours truly

Dr Engy Abdullah

MUHAMMED, ASMAA Patient ID: 124008533 DOB: 22-Jul-1979 Date: 05-Jan-2025

Patient Lastname: Muhammed

Patient Firstname: Asmaa

HIS Patient ID: 124008533

RIS Patient ID: 354628

Date of Birth: 22/07/1979

Procedure: 70030, Bone Scan

Medical Question:

Clinical Comment:

===== REPORT TEXT =====

99mTc MDP Bone Scan Report (5/1/2025)  
Whole Body Anterior and Posterior Planar Views Acquired 2Hrs. Post I.V Injection of 20mCi of 99mTc MDP

Compared to previous study dated 16/05/2024 the current study revealed:

- " More or less stationary course of the metastatic osseous deposits at multiple skull bones, cervico-dorso-lumbar vertebrae, both gleno-humeral articulations, sternum and both sacroiliac joints.
- " Practical resolution of all other old metastatic lesions that had previously had a regressive course.
- " No newly developed osseous deposits.
- " Both Kidneys are visualized.

Conclusion: -

- " Rather stationary course of the old detected metastatic osseous lesions as described.

Much Obligated  
Mahmoud Akram  
Dr/Ahmed Zaher,MD

===== REPORT TEXT ENDE =====

**Patient Name: Asmaa Mohamed Ibraheem**      **Date: 29/7/2025**

**$^{99m}\text{TcMDP}$  BONE SCAN**

**Desired information:** *skeletal surveying to detect multiple lesions.*

**Technique:** Anterior and posterior whole-body scan performed 2 hours after I.V administration of 20 mCi  $^{99m}\text{Tc-MDP}$ .

**Report:**

- Follow up bone scan study report , compared to the last study dated 5/1/2025 , the current scan revealed :
- Rather stationary course of the previously detected active metastatic osseous lesions located at multiple skull bones , cervico-, dor-so-lumbar , vertebrae , both gleno-humeral articulation , the sternum , bilateral sacro-iliacs , .
- However , newly developed active osseous metastatic lesions are seen sacrum , bilateral ribs , multiple pelvic bones , ( including Rt acetabulum , left femoral head ) , for follow up .
- Both kidneys are normally seen.

**Conclusion:**

- Follow up bone scan , compared to the last study dated 5/1/2025 , the current scan revealed , progressive course of the disease as mentioned , for follow up .

Nuclear Medicine Unit

**DR. Shorin Mahdy, MD**

**DR/ Mohamed Emam**

جمهورية مصر العربية  
بطاقة تقييد الشخصية

اسماء  
محمد ابراهيم ابراهيم  
٢ ش ١٥٥ - ج نور الدين  
المعادي - القاهرة

٢٧٩٠٧٢٢٠١٠٢٩٨٧

KJ1856940



٢٠٢٤/٧  
٢٧٩٠٧٢٢٠١٠٢٩٨٧  
حاصلة على بطاقات خدمة الخاصة

الاسم  
مجدى محمد مصطفى حسن  
البطاقة مصرية حتى ٢٠٣١/١/١٧

مستلة  
مصرية

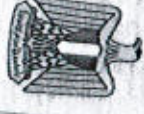

ADMS