

إسم المريض ربيعاً : رباب مختار معوض سالم
المحافظة : القاهرة
رقم البطاقة : 27101290103269 رقم التليفون : 01094730128
العمر(تاريخ الميلاد) : 29-01-1971 المهنة : ربه منزل
العنوان : معمل
تاريخ تسجيل الإستمارة : 26-09-2026

أقر انا الموقع أدناه انني لا اتمتع باي نظام علاج مثل:- التأمين الصحي-القوات المسلحة-الشرطة-
الهيئات-المؤسسات او اي نظام يتعارض مع نظام العلاج علي نفقة الدولة- وسوف اتحمل كافة
نفقات العلاج في حالة ثبوت غير ذلك
الإحصائي الاجتماعي
التوقيع: (-----) المقر بما فيه
التوقيع: (-----)

خطة العلاج : علاج مبادرة سرطان الثدي العلاج المساعد لوقاية العظام للمرضي
الذين يتلقوا علاج هرموني حمض الزيلودرونيك [14157]
التعليق على التشخيص : -----

الاسم: د/محمد كيلاني الوظيفة: _____
 الاسم: د/ندى حسن الوظيفة: _____
 الاسم: د/نرمين رمضان الوظيفة: _____
 أطلعت اللجنة علي لائحة العلاج الخاصة بالمجالس
 وتلتزم جهة العلاج بلائحة المجالس الطبية.
 كما تقر اللجنة بأن البيانات المدونة في هذا النموذج صحيحة.

تتعهد المستشفى أن لا يتم تنفيذ القرار إلا بعد مراجعة الملف الطبي للمريض وإعادة مناظرة المريض بالمستشفى قبل الصرف.

----- / 2 ----- / 2 ----- / 2.1 ----- / 2.1

التشخيص النهائي :
 خطة العلاج :
 المستشفى :
 قسم :
 نفقات :
 ملاحظات :

رئيس
المجلس الطبي المتخصص

--

Name: رباب مختار معوض سالم National ID: 27101290103269	

---	---

تقرير طبي

السيد
تحية طبية وبعد,,

إيماء للطلب المقدم من	بشأن تقرير طبي للمريض
بقسم:	رقم طبي:

نتشرف بأن نوضح فيما يلي تقريراً عن حالته
--

تاريخ وساعة الدخول : -- --:-- yyyy-mm-dd	تاريخ وساعة الخروج : PM 01:17 05-07-2026
---	---

وبعد الكشف والفحوصات والمتابعة وجد أنه
--

المریضة تعاني من ورم غير حميد بالثدي و تحتاج الي Zoledronic acid for bone protection during hormonal therapy
--

التاريخ : 05-07-2026	الوقت : -- --:--
	الطبيب المعالج : د/شيماء لاشين





PATIENT NAME: rabab mokhtar moawad salem

GENDER: Female

DATE : 05-Jul-2025 11:55 AM

PATIENT ID: 2023217415

AGE: 54 y

ORDER: 3454620

BONE MINERAL DENSITY

SITE	Region	BMineral Density (BMD)	T- score
Forearm	Distal	0.578	-1.9
Femur	Neck	0.611	-2.1
Spine	Average	0.849	-1.8

World Health Organization (WHO)	Criteria For osteoporosis
Diagnostic Category	T-Score
Normal	T-Score from +1 to -1
Osteopenia	T-Score from -1 to -2.5
Osteoporosis	T-Score from -2.5
Established osteoporosis	T-Score < -2.5 (with fractures)

Comment:

Measured BMD values are indicative of:

- Measured BMD values are indicative of generalized Osteopenia.

Reported By,

Dr. Ahmed Mohamed Rozika Abo Elata

05-Jul-2025 02:09 PM

PATIENT: rabab mokhtar moawad salem, 2023217415, Female, 54 y

Report version 1, 05-Jul-2025 02:09 PM

Page 1 of 1



www.Baheya.org



16602

مركز بهية الهرم
4 شارع علوية أول شارع الهرم بجوار دوي، الجيزةمستشفى بهية الشيخ زايد
٤٠ الحي الأول - الشيخ زايد أمام كلية الهندسة

PATIENT NAME: rabab mokhtar moawad salem

GENDER: Female

DATE : 05-Jul-2025 05:09 PM

PATIENT ID: 2023217415

AGE: 54 y

ORDER: 3454617,3454618

LEFT BREAST DIGITAL MAMMOGRAPHY AND COMPLEMENTARY ULTRASOUND

INDICATION:

- Screening.

TECHNIQUE:

- CC and MLO view.
- Complementary ultrasound

REPORT:

Right MRM:

- No operative bed masses or collections.
- No pathologically enlarged axillary or supraclavicular lymph nodes.

Left breast :

- Scattered fibroglandular densities (ACR B).
- No spiculated mass lesions or grouped microcalcifications.
- This was confirmed by Complementary Ultrasound which showed no solid or cystic mass lesions.
- Small left UOQ IMLN
- Normal skin thickness and contour.
- Normal nipple areola complexes.
- Nonspecific axillary lymph nodes.

OPINION:

- Clear right MRM bed with no evidence of recurrence
- Left breast benign findings.
- (BIRADS2).

RECOMMENDATION:

Follow up after one year

Reported By,

Dr. Ghada Ali, MSc

05-Jul-2025 05:42 PM

PATIENT: rabab mokhtar moawad salem, 2023217415, Female, 54 y

Report version 2, 05-Jul-2025 05:42 PM

Page 1 of 2



www.Baheya.org



16802

مركز بهية الهرم
4 شارع علوية أول شارع الهرم بجوار دارى الحيرة
مستشفى بهية الشيخ زايد
في الحي الاول - الشيخ زايد أمام كلية الهندسة





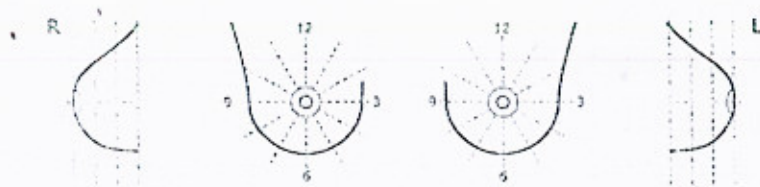

PATIENT: rabab mokhtar moawad salem, 2023217415, Female, 54 y

Report version 2, 05-Jul-2025 05:42 PM

Page 2 of 2



www.Baheya.org



16802

مركز بهية الهرم
4 شارع علوية أول شارع الهرم بجوار دارى الجيزة
مستشفى بهية الشيخ زايد
في الحي الاول - الشيخ زايد امام كلية الهندسة



Mammogram

[[DOCTYPE:MAMMOGRAM]]

HEALTH INSURANCE ORGANIZATION
CENTER DEPARTMENT OF
INFORMATION AND DECHON SUPPORT



الهيئة العامة للتأمين الصحي
الإدارة المركزية لتكنولوجيا المعلومات
ودعم القرار

جهة الإصدار: فرع القاهرة

تاريخ الإصدار: 2023-2-19

الى من يهمه الامر

الهيئة العامة للتأمين الصحي تعمل من خلال قوانين منظمة للانتفاع بالخاضعين لقانون التأمين الاجتماعي رقم 79 لسنة 1975 المعدل بالقانون 25 لسنة 1977 "القوى العاملة والمعاشات والارامل" وكذلك قانون 99 لسنة 1992 الخاص بطلاب المدارس وقانون رقم 86 لسنة 2012 "الاطفال دون السن المدرسي" وقانون رقم 23 لسنة 2012 الخاص بالمرأة المعيلة .
وطبقا لقاعدة البيانات المرسله من التأمينات الاجتماعيه
وطبقا لقاعدة البيانات المرسله من الضمان الاجتماعي
والبحث تبين أن

السود (ة) رباب مختار معوض بطاقة رقم 27101290103269

وطبقا الى خطاب من التأمينات الاجتماعية يفيد عدم الانتفاع
يعتبر من الفئات غير المنتفعه بالتأمين الصحي صدر هذا الخطاب دون اى مسئولية على الهيئة
العامة للتأمين الصحي حال خضوع المواطن لقانون التأمين الصحي الشامل
وشكرا

الموظف المختص

تاريخ الطباعه: 2023-2-19

غاده على
عم



مسئله 452983

الخطاب سارى لمدة ثلاثة اشهر من تاريخ الإصدار إلا فى حاله تغيير حاله المواطن من قبل الهيئة القومية للتأمينات الاجتماعية او
وزارة التضامن الاجتماعى أو وزارة التربية والتعليم

الإدارة المركزية لتكنولوجيا المعلومات و دعم القرار



Presidential Program for Women's Health
Ministry of Health and Population

البرنامج الوطني لصحة المرأة
وزارة الصحة والسكان



MDT form

A-Patient ID:

1- Name : رباب مختار معوض سالم

Sex:

3- Medical number:
Female

83125079

Old Med :

464/2023

2-ID number: 27101290103269

Patient Age : 53 Y

Post-NAC
chi



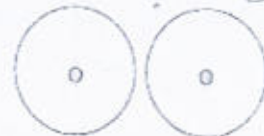

Family history

Phone

01015793321

BMI

27

REASON OF MDT POST NACT

marital status

NRS Score

1

GROUP

A

Date of MDT 2023-08-23

Co morbidity

NAD

Menopausal
status

POSTMENOPAUSAL

Clinical data

Breast Imaging :

Mets Workup :

8/2023--->REGRESSION

CXR 8/2023-->FREE

PA U/S-->MILD HEPATOMEGALY

BX:

IDC

ER:

8/8

PR:

8/8

Her 2 Neu :

2

SISH :

Amplified

Ki67 :

RTGII/

T

2

N

1

M

0

Sonomammography

RT 12_10CLOCK (22X16MM)

PATIENT HISTORY

RT BC INITIALY CT2 N1 M0,,FINISHED 6 CYCLES OF TC+5HP AS NACTH LAST ONE WAS ON 7/2023
FOR YOUR KIND CARE ABOUT LOCAL CONTROL

MDT OUTCOME & PLAN

FOR RT MASTECTOMY (RT MRM) /
SHE REFUSED RECONSTRUCTION

CCT/CC SIGNATURE

MEDICAL ONCOLOGY	د. شيماء لاشين	RADIOLOGY	د. محمد فوز
SURGERY	د. نورا محمد عبدالرحمن	PATHOLOGY	د. محمد فوز
Psychiatric		Nutrition	د. نورا محمد عبدالرحمن

PATIENT NAME: rabab mokhtar moawad salem

GENDER: Female

DATE : 05-Jul-2025 05:09 PM

PATIENT ID: 2023217415

AGE: 54 y

ORDER: 3454617,3454618

LEFT BREAST DIGITAL MAMMOGRAPHY AND COMPLEMENTARY ULTRASOUND

INDICATION:

- Screening.

TECHNIQUE:

- CC and MLO view.
- Complementary ultrasound

REPORT:

Right MRM:

- No operative bed masses or collections.
- No pathologically enlarged axillary or supraclavicular lymph nodes.

Left breast :

- Scattered fibroglandular densities (ACR B).
- No spiculated mass lesions or grouped microcalcifications.
- This was confirmed by Complementary Ultrasound which showed no solid or cystic mass lesions.
- Small left UOQ IMLN
- Normal skin thickness and contour.
- Normal nipple areola complexes.
- Nonspecific axillary lymph nodes.

OPINION:

- Clear right MRM bed with no evidence of recurrence
- Left breast benign findings.
- (BIRADS2).

RECOMMENDATION:

Follow up after one year

Reported By,

Dr. Ghada Ali, MSc 05-Jul-2025 05:42 PM

