

إسم المريض ربيعاً : فاطمه محمد امين محمد

العنوان : الجيزه

رقم البطاقة : 26301042100283 رقم التلفون : 01154546860

العمر(تاريخ الميلاد) : 04-01-1963 المهنة : ربه منزل

أقر انا الموقع أدناه انني لا اتمتع باي نظام علاج مثل:- التأمين الصحي-القوات المسلحة-الشرطة-
الهيئات-المؤسسات او اي نظام يتعارض مع نظام العلاج علي نفقة الدولة- وسوف اتحمل كافة
نفقات العلاج في حالة ثبوت غير ذلك
الإخصائي الاجتماعي (-----)
المقر بما فيه التوقيع: (-----)

التشخيص الإكلينيكي : سرطان بالثدي (مبادرة)

نتائج الأبحاث : (مرفق)

التشخيص النهائي : سرطان بالثدي (مبادرة)

خطة العلاج : علاج مبادرة سرطان الثدي علاج تدعيمي وتلطيفي [6579] **قسم العلاج :** الاورام

التعليق على التشخيص : -----

GR1-E
جورستان
روستاییلدانی
لیدی حساب
جورستان
صحة الامانات المرفعة
اللجنة و مدير

الاسم: د/محمد کیلانی

الاسم: د/ندی حسن

الاسم: د/نرمين رمضان

الوظيفة: ----- التوقيع:

الوظيفة: ----- التوقيع:

الوظيفة: ----- التوقيع:

تعتمد صحة البيانات المرفقة
رئيس اللجنة ومدير
المستشفى.

أطلعت اللجنة علي لائحة العلاج الخاصة بالمجالس

وتلتزم جهة العلاج بلائحة المجالس الطبية.

كما تقر اللجنة بأن البيانات المدونة في هذا النموذج صحيحة.

تتعهد المستشفى أن لا يتم تنفيذ القرار إلا بعد مراجعة الملف الطبي للمريض وإعادة مناظرة المريض بالمستشفى قبل الصرف.

----- / 2 ----- / 2 ----- / 2.1 ----- / 2.1

قرار اللجنة

التشخيص النهائي :

خطة العلاج :

المستشفى :

جهة العلاج : --

ملاحظات : ---

مدير عام

رئیس

المجلس الطبي المتخصص

مديرية الشؤون الصحية

ختم
شعار الجمهورية

--

Name: فاطمه محمد امين محمد National ID: 26301042100283	

---	---

تقرير طبي

السيد
تحية طبية وبعد,,

إيماء للطلب المقدم من	بشأن تقرير طبي للمريض
بقسم:	رقم طبي:

نتشرف بان نوضح فيما يلي تقريرنا عن حالته
--

تاريخ وساعة الدخول : -- --:-- yyyy-mm-dd	تاريخ وساعة الخروج : PM 01:17 05-07-2026
---	---

وبعد الكشف والفحوصات والمتابعة وجد انه
--

المریضة تعاني من ورم غير حميد بالثدى و تحتاج الي Supportive and palliative Treatment
--

التاريخ : 05-07-2026	الوقت : -- --:--
	الطبيب المعالج : د/شيماء لاشين

Patient Name
Sex/Age
Registered Date
Validation Date
Reporting Date

فاطمة محمد امين 0
Female 63Y
19/05/2026 15:44:43
08/06/2026 21:02:02
6/11/2026, 3:01:14 PM

Code Number
Patient ID
Referred By Dr.
Branch

YK 262268
19961
Interventional Radiology
Gustave Roussy

BREAST and BIOMARKERS

Pathology Report

Clinical Data: Left breast mass (BIRADS 4c).

Nature of Specimen: Tru-cut biopsy, collected on 19/05/2026, at 3:30 pm. Cold ischemia time is 20 seconds.
Gross Examination: Four grey, white tissue cores, the largest one measured 1.2 cm long, totally submitted.

Technique:

- Sections prepared from paraffin block for immune-staining using Benchmark ULTRA system for;
- ER clone (1E2), PR clone (SP1), Her2 clone (4B5), & Ki67 clone (30-9).

Microscopic examination:

- Histologic type: Invasive duct carcinoma.
- Histologic grade: 1 (differentiation 2, pleomorphism 2, mitosis 1)
- DCIS: Absent.
- Microcalcification: Present.
- Angioinvasion: Absent.
- Perineural invasion: Absent.
- Tumor infiltrating lymphocytes (TILs): Mild.

Results:

- * IPT (All controls showed appropriate reactivity):
- ER: Strong nuclear reaction in 100% of tumor cells (score 8/8).
- PR: Strong nuclear reaction in 1% of tumor cells (score 5/8).
- Her2: Faint incomplete membrane reaction in more than 10% of tumor cells (score 1+).
- Ki67%: 40%.

Conclusion:

- Left breast mass, Tru-cut biopsy:
- Invasive duct carcinoma, Grade 1.
- IPT:
- ER: Positive (score 8/8).
 - PR: Positive (score 5/8).
 - Her2: Low (score 1+).
 - Ki67%: 40%.

**Scoring system: "ER, PR"

ASCO-CAP ER/PR Test Guideline Recommendations: proportion of cells staining (0, no staining; 1, >1%; 2, between 1% and 10%; 3, between 11% and 33%; 4, between 34% and 66%)

العنوان : 987 كورنيش النيل مصر القديمة - رقم خدمة : 15580 / 0221277647

Patient Name	فاطمة محمد امين 0	Code Number	YK 262268
Sex/Age	Female 63Y	Patient ID	19961
Registered Date	19/05/2026 15:44:43	Referred By Dr.	Interventional Radiology
Validation Date	08/06/2026 21:02:02	Branch	Gustave Roussy
Reporting Date	6/11/2026, 3:01:14 PM		

and 5, between 67%-100% of the cells staining). Intensity of positive tumor cells (0, none; 1, weak; 2, intermediate; and 3, strong). Total score from 0 to 8.

** Scoring system: "Her2"

Reference: ASCO-CAP Her2 Test Guideline Recommendation. IHC 0 (Null): as defined by no staining observed. IHC 0+ (Ultra-low) as defined by membrane staining that is incomplete and is faint/barely perceptible and within < 10% of the invasive tumor cells. IHC 1+: as defined by incomplete membrane staining that is faint/barely perceptible and within > 10% of the invasive tumor cells. IHC 2+: based on circumferential membrane staining that is incomplete and/or weak/moderate and within >10% of the invasive tumor cells or complete and circumferential membrane staining that is intense and within < 10% of the invasive tumor cells. IHC 3+: based on circumferential membrane staining that is complete, intense > 10% of tumor cells.

Signature
Dr. Walaa Ibrahim Ghoneim

Liver Function

:



غرفة رقم (4) - الدور الاول - مبنى رقم (987) - كورنيش النيل - مصر القديمة - القاهرة - مصر
Room No. (4) - First Floor-Building No. 987- Nile Corniche - Mizr El Qadima - Cairo, Egypt

العنوان : 987 كورنيش النيل مصر القديمة - رقم خدمة : 0221277647 / 15580


  جمهورية مصر العربية
 بطاقة تحقيق الشخصية
 فاطمة
 محمد امين محمد
 قرية الرقة الغربية
 مركز العياط - الجيزة
 ٢٠٢٣.٠١.٠٤ ٢١.٠٠.٢٨٣
 JY3555032


  ٢٠٢٣/٠٣ ٢٦٣.٠١.٠٤ ٢١.٠٠.٢٨٣
 بدون عمل
 انثى
 امرأة مسلمة
 البطاقة سارية حتى ٢٠٣٠/٠٣/٢٦



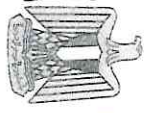

١١٢٥٨٢٠٧٨٨
 ١١٢٥٨٢٠٧٨٨

Name: Fatma Mohamed Amin
Prof. Dr. Mamdouh Abbas.
Date: 23/04/2026 6:41 PM

BILATERAL BREAST ULTRASONOGRAPHY

- The clinically palpable swelling at the left upper inner quadrant is corresponding sonographically to a well-defined large lobulated hypoechoic soft tissue mass lesion with irregular margins.

It is seen between 10 and 11 O'clock region.

It measures 50x35x38 mm.

It shows internal vascularity on color Doppler mapping.

This lesion is BIRADS IVc for core biopsy.

- Normal right breast pattern, with no solid masses, cysts, duct dilatation or calcification.
- Normal sonographic appearance of the nipple and retroareolar space on both sides.
- Normal skin, subcutaneous tissue,.
- Normal nipple areola complex
- Bilateral axillary few inflammatory LNs with preserved fatty hilum largest measures 19.2 mm.

MUCH OBLIGED

Dr. Mohamed Hamdy, MSc

BIRADS score for diagnosis of breast lesions:

BIRADS 1: Normal.

BIRADS2: Benign.

BIRADS3: Probably benign.

BIRADS 4: Probably malignant (a: mild, b: moderate & C: high probability).

خدمة العملاء و الطوارئ 24 ساعة ٠١٠٠ ٨٠ ٨٠٠ ٥٤

٢٥٠٧١٥٠ - ٠١١٢٢٩٩٩٢٥٢ - ٠١٠٢٦١١١٢٦٩ مركز الشارقة
٠٨٢٢٥١٢٠٢٠ - ٠١٠٤٦٠٦٠٨٨ ممرع الثانوية شارع الثانوية - ريدوار معمل الخدي
٠٨٢٢٥٠٨٥٧٦ - ٠١٠٢٦١١١٢٦٥ ممرع حوتة برج المنار - نزلة الكوبري العلوي - امام قاعة سينما