



جوستاف روسي انترناشيونال - مصر (EPE) * طلب علاج أول مرة / متردد

إسم المريض ربيعاً : رضا شوقى عبد المبدى عبدالله
المحافظة : القاهرة الحي / المدينة : المعصره
رقم البطاقة : 26403062600522 رقم التليفون : 01120803139
العنوان : 01120803139
العمر (تاريخ الميلاد) : 06-03-1964 المهنة : ربه منزل
تاريخ تسجيل الإستمارة : 26-09-2026

الإقرار

أقر انا الموقع أدناه انني لا اتمتع باي نظام علاج مثل :- التأمين الصحي-القوات المسلحة-الشرطة-الهيئات-المؤسسات او اي نظام يتعارض مع نظام العلاج علي نفقة الدولة- وسوف اتحمل كافة نفقات العلاج في حالة ثبوت غير ذلك
الإخصائي الاجتماعي
التوقيع: (-----) المقرر بما فيه
التوقيع: (-----)

التشخيص الإكلينيكي : سرطان بالثدي (مبادرة)
نتائج الأبحاث : (مرفق)
التشخيص النهائي : سرطان بالثدي (مبادرة)
خطة العلاج : أبحاث أورام مزيد من الابحاث و الاشعات [7954] قسم العلاج : الاورام
التعليق على التشخيص : -----

تقرير اللجنة الثلاثية المتخصصة

الاسم: د/محمد كيلاني
الاسم: د/ندى حسن
الاسم: د/نرمين رمضان
الوظيفة: -----
الوظيفة: -----
الوظيفة: -----
التوقيع: -----
التوقيع: -----
التوقيع: -----
أطلعت اللجنة علي لائحة العلاج الخاصة بالمجالس وتلتزم جهة العلاج بلائحة المجالس الطبية. كما تقرر اللجنة بان البيانات المدونة فى هذا النموذج صحيحة.
تعتمد صحة البيانات المرفقة
رئيس اللجنة ومدير المستشفى.
تعهد المستشفى أن لا يتم تنفيذ القرار إلا بعد مراجعة الملف الطبي للمريض وإعادة مناظرة المريض بالمستشفى قبل الصرف.

أعضاء اللجنة

د. / ----- د. / ----- د. / ----- د. / -----

قرار اللجنة

التشخيص النهائي : -----
خطة العلاج : -----
المستشفى : -----
قسم : -----
جهة العلاج : -----
نفقات : -----
ملاحظات : -----

ختم
شعار الجمهورية

مدير عام
مديرية الشؤون الصحية

رئيس
المجلس الطبي المتخصص

--

Name: رضا شوقي عبد المبدى عبدالله National ID: 26403062600522	

--	---

تقرير طبي

السيد
تحية طبية وبعد,,

إيماء للطلب المقدم من	بشأن تقرير طبي للمريض
بقسم:	رقم طبي:

نتشرف بان نوضح فيما يلي تقريرنا عن حالته
--

تاريخ وساعة الدخول : -- --:-- yyyy-mm-dd	تاريخ وساعة الخروج : PM 01:17 05-07-2026
---	---

وبعد الكشف والفحوصات والمتابعة وجد انه
--

المریضة تعاني من ورم غير حمید بالثدى و تحتاج الى Further investigations and imaging

التاريخ : 05-07-2026	الوقت : -- --:--
	الطبيب المعالج : د/شيماء لاشين

جمهورية مصر العربية
بطاقة تحقيق الشخصية

رضا
شوقي عبدالمبدي عبدالله

٢١ ش السادات - المعصرة المحطة
المعصرة - القاهرة

١٩٦٤/٠٣/١٥

٢٦٤٠٣٠٦٢٦٠٠٥٢٢

LP0209843

٢٠٢٦/٠٢/٢٦٤٠٣٠٦٢٦٠٠٥٢٢

ربة منزل

أنثى مسلمة متزوجة

عطا ابراهيم عبدالمجيد قاسم

البطاقة سارية حتى ٢٠٢٣/٠١/٢١

١

المسيد أ.د / مدير عام المجالس الطبية

تحية طيبة وبعد

كشف حساب

بيان بنفقات المريض / رضا موصى عبد المكي م. الو. علاج على نفقة الدولة

عن الفترة من 2026 / 4 / 6 الى 2026 / 8 / 18

البيان	رصيد القرار	قيمة المنصرف
الرصيد	3000	
اقامة	0	0
كشف	0	0
اشراف طبي	0	0
اشعة (زين - مقطعية - اخرى)	0	0
تحاليل طبية	0	0
مستلزمات	0	0
علاج متنوعه (بنك دم / علاج)	0	0
الادويه	0	0
المتبقي	5540	

المراجع

الموظف المختص

04/14/2026

MDT FORM

Name: رضا شوقي عبدالمعدي عبدالله	MRN: 9639
Age: 62 Y	ID: 26403062600522
Menopausal Sta	Phone:
NRS SCORE:	Marital Status:
BMI:	Family History:
CO Morbidity:	Reason Of MDT:

Clinical Data:

BX: IDC G3
ER: 8/8 **PR:** 7/8 **HER2:** EQUIVOC **KI67:**

R

L

Sonomammography:

Mets Workup:

History:

PT is a 62-year-old female, diagnosed with right breast cancer.

She underwent upfront right modified radical mastectomy on 26/2/02626.

Pathology results showed:

IDC G 3

PT3, N2a, M0.

ER: 8/8, PR: 7/8. Her2 sish: negative

METS WORK UP WITH CT CAP free of mets

Recommendations:

please foe adj ttt plan

MDT Outcome & Plan

1- Portacath insertion

2- For adjuvant 4 AC - 4 Docetaxel

3- PORT

4- Femara x 7 years + Zometa / 6 m + CDK 4/6i from NGO



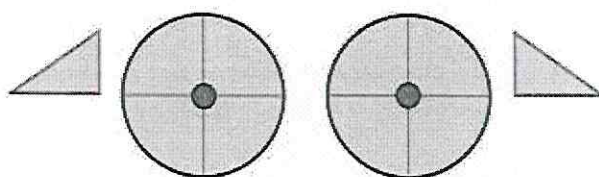

TNM

SIGNATURE

MEDICAL ONCOLOGY	SURGERY	RADIOLOGY	PATHOLOGY	Nutrition	Psychiatric
د/ خالد عبد العزيز	د/ محمد التبراي				

Dr.

Elia Anis Ishak

M. Sc. Ph. D. Pathology - Prof. of Pathology , Cairo University
Fellow, Armed Forces Institute of Pathology , USA
Member, United States Canadian Academy of Pathology

Dr.

Shady Elia Anis

M. Sc. MD Pathology , Ass. Prof. of Pathology , Cairo University
Fellow , Mass General Hospital , Harvard , USA
Member , United States Canadian Academy of Pathology

Patient Name : رضا شوقي عبد المبدى عبد الله

Analysis ID : 1037680

Age : 61 Y : 1 M : 1 D

Gender : Female

Conf. Code : 7943

Referred By Prof. Dr. : محمد حسين بسيوني

Clinical Diagnosis : Right breast mass

Nature of Specimen : Right MRM

Receiving Date : 2026-02-26

Patient ID : 761955

PATHOLOGY REPORT

Gross :

Specimen received consists of MRM with axillary clearance measured 24x21x5 cm, covered by skin ellipse measured 23x16 cm.

Nipple and areola are free. The retroareolar area showed an area of dilated ducts and cystification measured 4x3x2 cm.

Cut section revealed multiple masses with firm gritty cut section and ill defined borders, with focal hemorrhage, largest measured 5.5x4.5x3.7 cm.

All surgical margins are free. Least margin is deep, 0.5 cm away from the mass.

Repeated careful dissection of the axilla revealed 9 lymph nodes, the largest 4x3x2 cm diameter with grayish cut section and central necrosis.

Microscopic :

Sections examined from the specimen received revealed breast tissue showing multifocal (largest measured 5.5x4.5 cm) tumor tissue formed of irregular groups of malignant ductal cells showing moderate nuclear pleomorphism, hyperchromasia. There is poor attempt at tubular formation.

There is moderate number of mitotic figures.

There is moderate desmoplasia. There is extensive necrosis.

There is evidence of calcification.

There is peritumoural lymphocytic infiltration around 10%.

Lympho-vascular space invasion present.

Perineural invasion present.

There is an intraductal component about 30% formed of dilated ducts with malignant lining showing solid and comedo pattern.

The surrounding breast tissue showed adenosis.

Sections from the nipple and areola are free with scattered dermal emboli.

Surgical margins are free.

Sections examined from the axillary nodes revealed metastatic deposits in 6 out of 9 nodes with no extranodal extension.



عمارة رمسيس - بلوك أ - ميدان رمسيس - الدور السادس و السابع
تليفون : ٠١٢٨٧٠٠٥٢١٧ - ٠١٢١٢٩٤٥١١٥

1/1

Dr.

Elia Anis Ishak

M. Sc. Ph. D. Pathology - Prof. of Pathology , Cairo University
Fellow, Armed Forces Institute of Pathology , USA
Member, United States Canadian Academy of Pathology

Dr.

Shady Elia Anis

M. Sc. MD Pathology , Ass. Prof. of Pathology , Cairo University
Fellow , Mass General Hospital , Harvard , USA
Member , United States Canadian Academy of Pathology

Patient Name : رضا شوقي عبد المبدى عبد الله

Analysis ID : 1037680

Age : 61 Y : 1 M : 1 D

Gender : Female

Conf. Code : 7943

Referred By Prof. Dr. : محمد حسين بسيونى

Clinical Diagnosis : Right breast mass

Nature of Specimen : Right MRM

Receiving Date : 2026-02-26

Patient ID : 761955

PATHOLOGY REPORT

Diagnosis :

Right breast mass, Right MRM, INFILTRATING DUCT CARCINOMA GRADE III, INTRADUCTAL COMPONENT 30%, FREE SURGICAL MARGINS, AXILLARY LYMPH NODE METASTASIS, L.N. 6/9, NO EXTRANODAL EXTENSION.

- TUMOR STAGE: pT3, pN2a.

- RESULT OF HORMONAL RECEPTORS IN SEPARATE REPORT.

Prof. Dr. Shady Elia Anis

Prof. Dr. Elia Anis Ishak



This report is electronically signed , any abrasion or modification would render it void .

2/2

عمارة رمسيس - بلوك أ - ميدان رمسيس - الدور السادس و السابع
تليفون : ٠١٢١٢٩٤٥١١٥ - ٠١٢٨٧٠٠٥٢١٧



د م س
م

