



جوستاف روسي انترناشيونال - مصر (EPE) * طلب علاج أول مرة / متردد

إسم المريض ربيعاً : حنان عبد المنعم محمد حسين

العنوان : ----

المحافظة : القاهرة

تاريخ تسجيل الإستمارة : 26-09-2026

رقم البطاقة : 27311070104382 رقم التليفون : 01156031329

العمر (تاريخ الميلاد) : 07-11-1973 المهنة : حاصل علي دبلوم

الإقرار

أقر أنا الموقع أدناه أنني لا اتمتع بأي نظام علاج مثل :- التأمين الصحي-القوات المسلحة-الشرطة-الهيئات-المؤسسات او أي نظام يتعارض مع نظام العلاج علي نفقة الدولة- وسوف اتحمل كافة نفقات العلاج في حالة ثبوت غير ذلك

الإخصائي الاجتماعي (.....) التوقيع: (.....)

المقرر بما فيه (.....) التوقيع: (.....)

التشخيص الإكلينيكي : سرطان بالثدي (مبادرة)

نتائج الأبحاث : (مرفق)

التشخيص النهائي : سرطان بالثدي (مبادرة)

خطة العلاج : أبحاث أورام مزيد من الأبحاث و الاشعات [7954] قسم العلاج : الاورام

التعليق على التشخيص :

تقرير اللجنة الثلاثية المتخصصة

الاسم : د/محمد كيلاني الوظيفة : التوقيع :
الاسم : د/ندى حسن الوظيفة : التوقيع :
الاسم : د/نرمين رمضان الوظيفة : التوقيع :

أطلعت اللجنة علي لائحة العلاج الخاصة بالمجالس وتلتزم جهة العلاج بلائحة المجالس الطبية. كما تقرر اللجنة بأن البيانات المدونة في هذا النموذج صحيحة.

تعتمد صحة البيانات المرفقة رئيس اللجنة ومدير المستشفى.

تعهد المستشفى أن لا يتم تنفيذ القرار إلا بعد مراجعة الملف الطبي للمريض وإعادة مناظرة المريض بالمستشفى قبل الصرف.

أعضاء اللجنة

..... /د. /د. /د. /د.

قرار اللجنة

التشخيص النهائي :
خطة العلاج :
المستشفى : قسم :
جهة العلاج : نفقات :
ملاحظات :

ختم
شعار الجمهورية

مدير عام
مديرية الشؤون الصحية

رئيس
المجلس الطبي المتخصص

--

Name: حنان عبد المنعم محمد حسين National ID: 27311070104382	

--	---

تقرير طبي

السيد
تحية طبية وبعد,,

إيماء للطلب المقدم من	بشأن تقرير طبي للمريض
بقسم:	رقم طبي:

نتشرف بأن نوضح فيما يلي تقريراً عن حالته
--

تاريخ وساعة الدخول : -- --:-- yyyy-mm-dd	تاريخ وساعة الخروج : PM 01:17 05-07-2026
---	---

وبعد الكشف والفحوصات والمتابعة وجد أنه
--

المریضة تعاني من ورم غير حميد بالثدي و تحتاج الي Further investigations and imaging

التاريخ : 05-07-2026	الوقت : -- --:--
	الطبيب المعالج : د/شيماء لاشين

Dms
Crisco

٢٠٢٩/٠١ ٢٧٣١١٠٧٠١٠٤٣٨٢
حاصلة على بطور في صناع
مخرجة
مستفدة
التي
مجدى خليل عبدالشافي سليمان
المنطقة سارية حتى ٢٠٢٩/٠١/١٢



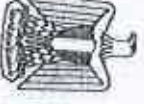

جمهورية دولة فلسطين
مقاطعة تخليص الشخصية

خان
عبدالمنعم محمد حسين
١٠
التي
حوران - القاهرة



JF0528900

٢٧٣١١٠٧٠١٠٤٣٨٢

Patient Name: Hanan Abd Al Moneim Mohamed Hussein	Date : 09/10/2025
Exam : MAMMOGRAPHY BOTH	Age : 51 Year(s)
Medical ID: 3389/2023	Pat. ID: 41709

**Right Digital soft tissue mammography with high resolution
sonography revealed:**

Clinical summary: Post left MRM & ALAND, routine follow up.

Findings:

Right breast.

- Scattered fibro-glandular densities. (ACR b)
- No speculations, masses, asymmetry, distortion or suspicious microcalcifications.
- Scattered punctate microcalcifications.
- **Ultrasound** demonstrated no solid or cystic lesions.
- Normal skin/nipple/areola complex.
- Non-specific axillary LNs.

Left mastectomy bed.

- Clear mastectomy bed with no masses or fluid collections..
- Clear left axilla. No pathological infra or supra-clavicular lymph nodes

Conclusion:-

Right breast (BIRADS 2): Scattered punctate micro-calcifications, mostly benign.

Clear left mastectomy bed and axilla.

Recommendation:-

For annual follow up.

Best Regards,
DR. Amal Hegazi, M.Sc.

BIRADS classification of breast lesions according to the American College of Radiology used for breast assessment combined with recommendations:

<u>Category & recommendations</u>	<u>Suspected Cancer Risk</u>
BIRADS 0: Non-informative study.	
BIRADS 1: Normal study, routine screening	0 %
BIRADS 2: Benign findings, routine screening	0 %
BIRADS 3: Probably benign, for close follow up.	2 %
BIRADS 4: Probably malignant, for biopsy.	50 %
A: mild suspicion.	
B: moderate suspicion.	
C: high suspicion.	
BIRADS 5: Malignant, for biopsy.	98-100%
BIRADS 6: Pathologically proven malignant	

Signature Dr. Amal Hegazy
PM 4:59 2025/10/09

Patient Name : الأستاذ / حنان عبد المنعم محمد حسين	Request No. : 13002383
Patient No. : 27311070104382	Request Date : 06/03/2024
Path No. : 931/24	Verification Date : 18/03/2024
Sex : Female	Financial Category : أورام دار السلام - نفقة الدولة
Age : 50 Y	Department : Out Patient
Referring Doc :	Registered by : Mrs.Mayada Hegazy

Pathology Report

Clinical Data: Left breast cancer, post NACT.

Nature Specimen: Left modified radical mastectomy specimen.

Gross Examination:

- * Procedure: Left MRM measured 20x19x4.5 cm with covering skin ellipse measured 18x16 cm.
- * Tumor extent: A greyish white firm tumor bed sita.
- * Size: 4 x2.5 x1.5 cm.
- * Skin involvement: Nipple & areola were unremarkable grossly.
- * Distance from margins: 1 cm away from deep margin.
- * Lymph nodes number and size: 17 L.Ns up to 3cm.

Gross designation:

- (1-4) TBS.
- (5,6) Randonne
- (7) area in between.
- (8) Deep margin.
- (9) nipple and areola.
- (10-12) Axillary lymph node.

Gross by: Dr. Rofida.

Microscopic Examination:

- * Histological type: No remnant of tumor tissue.
- * Ductal carcinoma in situ: No.
- * Skin involvement: Infiltrated dermis with free epidermis
- * Lymph node involvement: Free (0/17).
- * Resection Margins: Free deep margin.
- * Histologic response to therapy: complete pathological response.
- * Microcalcifications: Positive.

Verified by :

Dr. Sagda El-Kady



Patient Name : الأستاذة / حنان عبدالمنعم محمد حسين	Request No. : 13002383
Patient No. : 27311070104382	Request Date : 06/03/2024
Path No. : 931/24	Verification Date : 18/03/2024
Sex : Female	Financial Category : أورام دار السلام - نفقة الدولة
Age : 50 Y	Department : Out Patient
Referring Doc :	Registered by : Mrs.Mayada Hegazy

Pathology Report

Diagnosis:

Left breast cancer post NACT, MRM specimen:

- No remnant of tumor tissue.
- Free deep margin.
- Free nipple and areola.
- Free lymph nodes (0/17).
- Complete pathological response.
- Stage: ypT0, ypN0.

Signature

Dr. Rana Fathy.

Dr. Sagda Eikady.

Verified by :

Dr. Sagda El-Kady

Printing Date : 24/03/2024 09:23:13

Page 2 of 2

Printing By : .marwa mohamed youss



غرفة رقم (4) - الدور الأول - مبنى رقم (987) - كورنيش النيل - مصر القديمة - القاهرة - مصر
Room No. (4) - First Floor-Building No. 987- Nile Corniche - Misr El Qadema - Cairo, Egypt



Presidential Program for Women's Health
Ministry of Health and Population

البرنامج الرئاسي لصحة المرأة
وزارة الصحة والسكان



MDT form

A-Patient ID:

1- Name : **حنان عبدالمنعم محمد حسين**

Sex:

3- Medical number:

Female

83161881

Old Med :

Old Med

3389-2023

2-ID number: 27311070104382

Patient Age : 50 Y



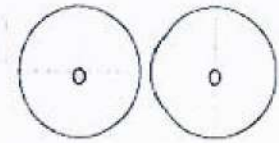

Family history

Family history:

-ve

Phone

Phone

01156031329

BMI

BMI

REASON OF MDT

REASON OF MDT

Post-operative

marital status

Marital Status

NRS Score

NRS Score

GROUP

GROUP

Date of MDT

Date of MDT

16/04/2024 ☐

Co morbidity

Co Morbidity

-ve

Menopausal status

Menopausal Status

PREMENOPAUSAL

Initial STAGE

Initial STAGE

Clinical data

Breast Imaging :

Mets Workup :

ct scan: no distal mets

boen scan:requested

BX IDC	ER 0/8	PR 0/8	Her 2 Neu 2	SISH Amplified	Ki67 16
BX COMMENT:	ER COMMENT:	PR COMMENT:	Her 2 Neu COMMENT:	SISH COMMENT:	

T CT2 MULTI CENTERIC	N 1	M 0
---	----------------------	----------------------

Sonomammography

MULTICENTRIC It breast cancer with multiple pathological IN with pagets disease

PATIENT HISTORY

pt received 18 wks TC last 12/2/2024 + 6 HP last 19/2/2024

MRM: no remnant tumor tissue

free deep margins, nipple, areola, LN 0/17

complete pathological response

MDT OUTCOME & PLAN

MDT OUTCOME & PLAN

Complete 1 year phsego ,,, PORT

SIGNATURE

MEDICAL ONCOLOGY	MEDICAL ONCOLOGY د. شريف حسني د. مروة سليم	RADIOLOGY	RADIOLOGY د. منيرة الحناوي د. نبوي عبد الغفار د. محمد ايهاب د. احمد محمد احمد
SURGERY	SURGERY	PATHOLOGY	PATHOLOGY
Psychiatric	Psychiatric	Nutrition	Nutrition



Patient Name: Hanan Abd Al Moneim Mohamed Hussein	Date : 17/02/2025
Exam : C.T ABDOMEN & PELVIS	Age : 50 Year(s)
Medical ID: 3389/2023	Pat. ID: 41709

NON CONTRAST MULTI-SLICE CT SCAN OF THE CHEST, ABDOMEN, AND PELVIS: -

Findings:

↓ **Reported case of MRM compared to the last study dated 6/9/2023**

I Chest:-

- Left MRM with clear surgical bed and no evidence of recurrence
- Few reticular bands at lingula of left lung lobe mostly post radiation
- No sizable pulmonary nodules, masses, areas of consolidation or cavitary lesions.
- No hilar or mediastinal lymph nodes.
- No evidence of pleural effusion, pleural thickening or masses seen.
- Normal cardiac size and shape with no gross abnormality of the cardiac chambers. No pericardial effusion detected.
- Normal CT appearance of the thoracic aorta and the great vessels.

II Abdomen & pelvis:

- The liver is of average size with homogenous CT texture. No definite focal lesions (on non contrast base) or contour irregularities.
- No intra-hepatic or extra-hepatic biliary radicles dilatation.
- Normal size & parenchymal texture of the spleen with no focal lesions seen.
- Normal size, parenchymal thickness & density of both kidneys with no stones or back-pressure changes.
- Normal appearance of the pancreas, aorta, I.V.C and both suprarenals.
- Smooth filling of the urinary bladder with no filling defects or diverticular outpouching.
- Normal appearance of the other pelvic organs.
- No abdominal or pelvic masses or collections.

***Scanned skeleton:** no definite worrisome lytic or sclerotic focal lesions.

Opinion:

left interval MRM showing

- No evidence of pulmonary, hepatic or osseous metastatic deposits.

Dr. Marwa Kamal Saber

Prof. Menna Talla Hanafy, M.D.



Patient Name: Hanan Abd Al Moneim Mohamed Hussein	Date : 28/10/2024
Exam : MAMMOGRAPHY BOTH	Age : 50 Year(s)
Medical ID: 3389/2023	Pat. ID: 41709

RIGHT BREAST MAMMOGRAPHY WITH BILATERAL US

Indication:

Patient had left MRM

Technique

- right breast MLO and CC views
- Bilateral ultrasound

Report:

- The right breast is scattered fibroglandular densities of the right breast (ACR B)
- No spiculated masses or grouped microcalcifications.
- Benign scattered calcifications
- Complementary ultrasound also showed no right breast solid or cystic masses
- Normal skin thickness and nipple-areola complex, with average caliber of the retro-areolar ducts
- Nonspecific right axillary LN, with preserved fatty hila and uniform cortical thickness.
- Free left operative bed with no evidence of recurrent mass lesions
- Free left infra and supra clavicular regions.

Opinion:

- Left MRM with free operative bed with no evidence of recurrent mass lesions
- No right breast suspicious findings (BIRADS 2)

Yours truly

Signature Dr. Walaa Abdelazez

28/10/2024 12:19 PM