



CÔNG TY TNHH GIẢI PHÁP DI TRUYỀN Y HỌC GEN HD
CƠ SỞ XÉT NGHIỆM GEN HD

Địa chỉ: Số 217 Yên Tân, P. Bồ Đề, Q. Long Biên, Hà Nội
Hotline / Zalo: 0915.891.616 - 0942.023.555

PHIẾU KẾT QUẢ XÉT NGHIỆM TẾ BÀO CỔ TỬ CUNG (THIN PREP PAP TEST)

Mã bệnh nhân:	GTHD-THINPREP-026	Họ và tên:	PHÙNG THỊ LIÊN
Năm sinh:	1968	Giới tính:	Nữ
Địa chỉ:	Xã Chiềng An, TP. Sơn La		
Điện thoại:	0938763234	Bác sĩ chỉ định:	BS. Lê Thị Loan
Đơn vị gửi mẫu:	Phòng Khám Thiên Đức		
Loại mẫu:	Dịch phết cổ tử cung		
Đánh giá tiêu bản:	☒ Đạt ☐ Không đạt		
Lý do:			
Ngày nhận mẫu:	15/09/2026	Ngày trả kết quả:	17/09/2026

KẾT QUẢ TẾ BÀO HỌC CỔ TỬ CUNG THEO HỆ THỐNG BETHESDA

☐ Không tổn thương trong biểu mô hay ung thư	☐ Bất thường khác	☐ Tế bào nội mạc tử cung
BIẾN ĐỔI TẾ BÀO DO VI SINH		BIẾN ĐỔI TẾ BÀO KHÁC
☐ <i>Trichomonas vaginalis</i> ☐ <i>Candida spp</i> ☐ <i>Actinomyces spp</i> ☐ <i>Gardnerella vaginalis</i> ☐ HPV ☐ Tụ khuẩn		☐ Tế bào biến đổi do viêm ☐ Tế bào biến đổi do xạ trị ☐ Tế bào biến đổi do vòng tránh thai (IUD) ☐ Tế bào biểu mô teo

BẤT THƯỜNG TẾ BÀO BIỂU MÔ

TẾ BÀO VÂY	TẾ BÀO TUYẾN
☐ Tế bào vảy không điển hình ý nghĩa không xác định (ASC-US) ☐ Tế bào vảy không điển hình, chưa loại trừ HSIL (ASC-H) ☐ Tổn thương trong biểu mô vảy grade thấp (LSIL) ☐ Tổn thương trong biểu mô vảy grade thấp (LSIL) + HPV ☐ Tổn thương trong biểu mô vảy grade cao (HSIL) ☐ Carcinoma tế bào vảy	☐ Tế bào tuyến không điển hình (AGC) ☐ AGC, loại không đặc hiệu ☒ AGC, hướng về K tuyến CTC ☐ AGC, hướng về K tuyến ☐ Carcinoma tuyến tại chỗ ☐ Carcinoma tuyến cổ trong CTC ☐ Carcinoma tuyến nội mạc tử cung ☐ Carcinoma tuyến, loại không đặc hiệu

KẾT LUẬN: BẤT THƯỜNG BIỂU MÔ TUYẾN (AGCKCTC).

KHUYẾN NGHỊ: Không có



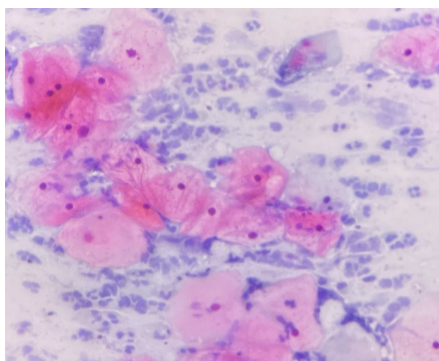

Hà Nội, ngày 17 tháng 09 năm 2026

BÁC SĨ ĐỌC KẾT QUẢ

TS . BS Nguyễn Khánh Dương

(Chuyên khoa Xét nghiệm - Giải phẫu bệnh lý)