



MEDILAB HANOI

TRUNG TÂM XÉT NGHIỆM Y KHOA QUỐC TẾ MEDILAB HÀ NỘI

ĐC: Số 22 Trần Điền – P. Phương Liệt – TP Hà Nội

Tổng đài liên hệ: 1900 63 69 33 - Hotline: 0981 158 968

PHIẾU XÉT NGHIỆM TẾ BÀO CỔ TỬ CUNG (THIN PREP)

Họ và tên: **THÙ NGHIỆM**

Tuổi/năm sinh: **1994**

Địa chỉ: test

Điện thoại:

Đơn vị: Bệnh Viện Đại Học Y Hà Nội

Code: **GTHD-TP-639**

Chẩn đoán:

Đánh giá tiêu bản: ☒ Đạt ☐ Không đạt Lý do:

KẾT QUẢ TẾ BÀO HỌC CỔ TỬ CUNG THEO HỆ THỐNG BETHESDA

☐ **ÂM TÍNH VỚI TỔN THƯƠNG NỘI BIỂU MÔ HOẶC ÁC TÍNH (Negative for intraepithelial lesion or malignancy)**

☐ **KHÔNG THẤY TẾ BÀO U**

☐ Các biến thể tế bào không u

☐ Tế bào tuyến sau cắt tử cung

☒ Tế bào biến đổi phản ứng

☒ **VI SINH VẬT**

☒ *Trichomonas vaginalis*

☐ *Candida spp*

☐ *Actinomyces spp*

☐ *Herpes simplex virus*

☐ *G. Vaginalis*

☐ *Cytomegalo virus*

☐ **TẾ BÀO TUYẾN NỘI MẠC NGOÀI KỲ KINH Ở PHỤ NỮ ≥ 45 TUỔI**

☒ **BẤT THƯỜNG TẾ BÀO BIỂU MÔ**

☒ **BẤT THƯỜNG BIỂU MÔ VÂY**

☒ **BẤT THƯỜNG BIỂU MÔ TUYẾN**

☐ TB biểu mô vây không điển hình ý nghĩa không xác định ASCUS

☐ TB biểu mô tuyến không điển hình (AGC-NOS)

☐ TB biểu mô vây không điển hình, chưa loại trừ HSIL (ASC-H)

☐ TB tuyến không điển hình liên quan tân sản (AGC-favor neoplastic)

☐ Tổn thương TB nội biểu mô vây độ thấp (LSIL)

☒ Ung thư TB biểu mô tuyến tại chỗ (AIS)

☐ Tổn thương TB nội biểu mô vây độ cao (HSIL)

☐ Ung thư biểu mô tuyến khác

☐ Ung thư TB biểu mô vây (Squamous cell carcinoma)

☐ Ung thư biểu mô chưa định loại

KẾT LUẬN: **KHÔNG THẤY TẾ BÀO BẤT THƯỜNG TRÊN PHIẾN ĐÓP**

KHUYẾN NGHỊ Không có

Ngày 27 tháng 09 năm 2026

Bác sĩ đọc kết quả



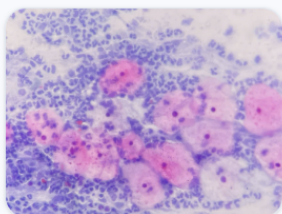

Xóa ảnh / Thay ảnh khác

TS.BS Nguyễn Sỹ Lành

(Chuyên khoa Xét nghiệm - Giải phẫu bệnh lý)

(Đề nghị mang theo kết quả khi khám lại)