2 நுரையீரல்

சுவாச மண்டலத்தின் முதன்மை உறுப்பு நுரையீரல்கள் ஆகும். இவை கூம்பு வடிவமுடைய இணை உறுப்புகள். இவை மார்பறையின் உட்புறத்தில் (விலா) இதயத்தின் இரு புறங்களிலும் அமைந்துள்ளன

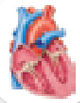
3 சுவாசத் தசைகள்

சுவாசத் தசைகள் உதரவிதானம் மற்றும் உட்புறத் தசைகளை (விலா தசைகள்) உள்ளடக்கியது. இவை சுவாசத்தின் போது காற்றினை நுரையீரலுக்கு உள்ளிழுக்கவும், வெளியேற்றவும் பயன்படுகின்றன.



உங்களுக்குத் தெரியுமா?

- காற்று மாசுபாடு பலவிதமான சுவாச நோய்களுக்குக் காரமணகின்றது.
- புகைபிடித்தல் நுரையீரல் புற்றுநோய்க்குக் காரணமாகிறது..



III. இரத்த ஓட்ட மண்டலம்

இம்மண்டலத்தில் ஆக்ஸிஜன் மற்றும் சத்துக்களைக் கொண்ட இரத்தமானது உடலின் ஒவ்வொரு பகுதிக்கும் சுழற்சி செய்யப்படுகின்றது. இரத்த ஓட்ட மண்டலம் பின்வருவனவற்றை உள்ளடக்கியது.

1. இதயம் 2. இரத்த நாளங்கள் 3. இரத்தம்

4VHD3

1 இதயம்

இதயம் ஒரு வெற்றிடமான, தசையாலான உறுப்பாகும். இது சற்றே கூம்பு வடிவமுடையது. இதனைச் சூழ்ந்துள்ள இரட்டை அடுக்கு சவ்வானாது பெரிகார்டியம் என்றழைக்கப்படுகிறது. சவ்வுகளுக்குக்கிடையில் உள்ள இடைவெளியானது பெரிகார்டியல் திரவத்தால் நிரப்பட்டுள்ளது. இந்த பெரிகார்டியம் திரவம் இதயத்தை அதிர்ச்சியிலிருந்து பாதுகாக்கிறது. இதயமானது இரண்டு நுரையீரல்களுக்குகிடையில் மார்பறையின் உட்புறத்தில் (விலா) அமைந்துள்ளது.

