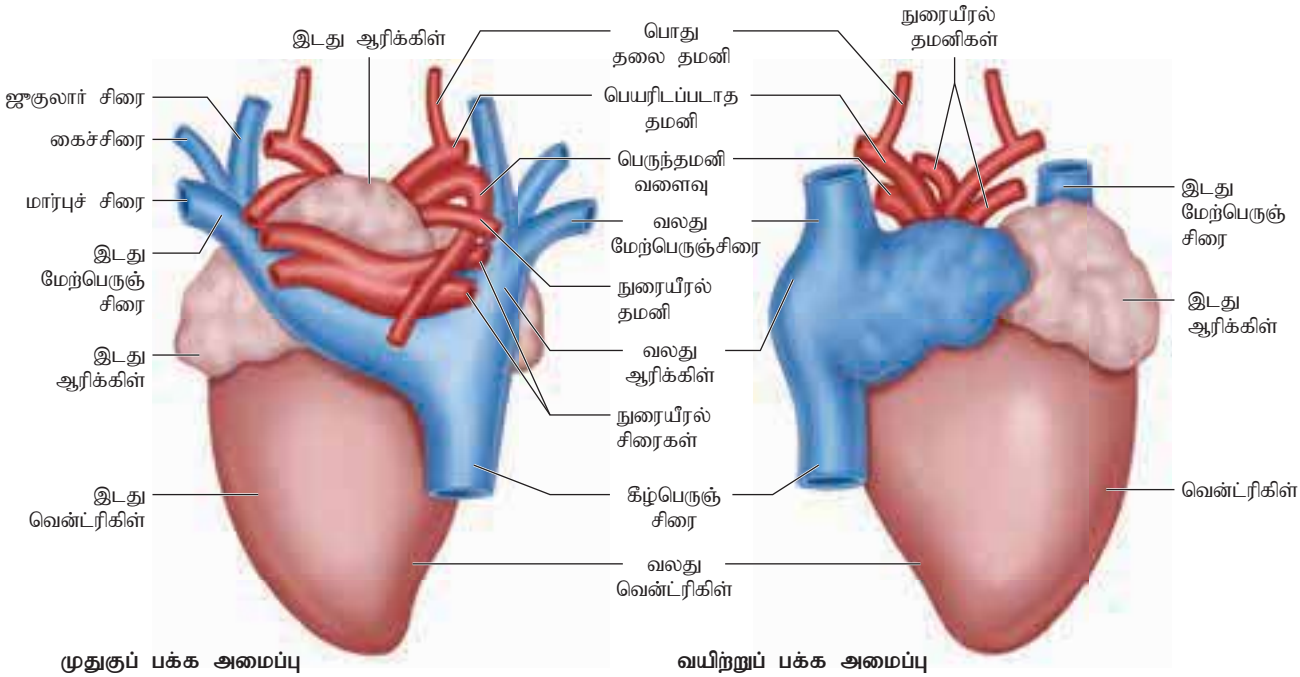
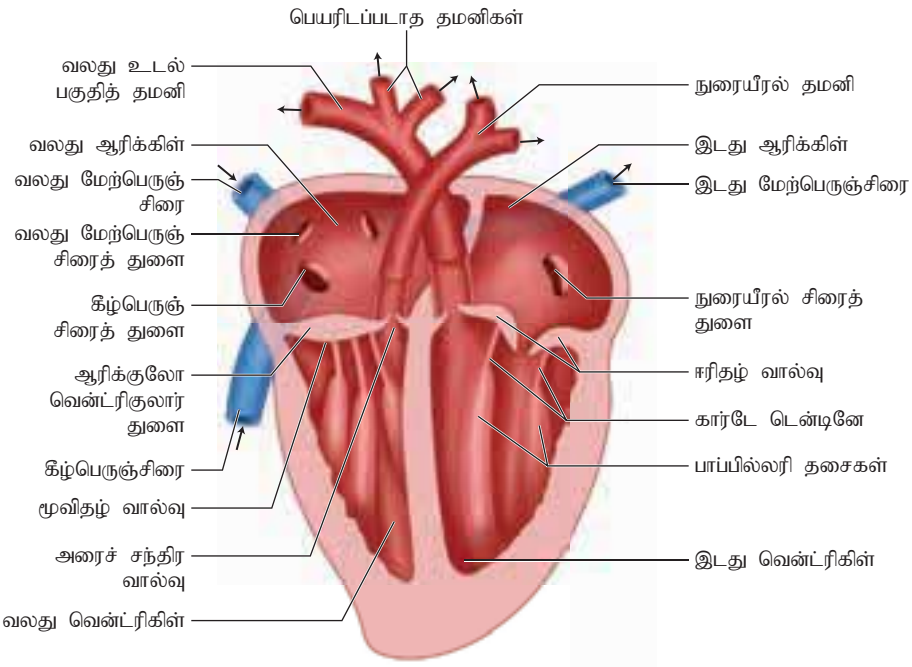
www.tntextbooks.in

கொண்ட உறுப்பாகும். சைனஸ் வினோசஸ் காணப்படுவதில்லை. இரண்டு முன்கேவல் சிரைகள் என்கிற (*Precaval veins*) மேற்பெருஞ்சிரைகளும், ஒரு பின்கேவல் சிரை (*post caval vein*) என்கிற கீழ்ப்பெருஞ்சிரையும் வலது ஆரிக்கிளில் திறக்கின்றன. நுரையீரல் தமனி (*pulmonary artery*) மற்றும் சிஸ்டமிக் தமனி (*systemic trunk*) இரண்டும் முறையே இதயத்தின் வலது மற்றும் இடது வென்ட்ரிக்கிளிலிருந்து இரத்தத்தை எடுத்துச் செல்கின்றன. இதயத்தின் வலது இடது பகுதிகளை ஒரு இடைத்தடுப்புச் சுவர் முழுவதுமாகப் பிரிக்கின்றது. வலது ஆரிக்கிள், வலது வென்ட்ரிக்கிளுடன் வலது ஆரிக்குலோ வென்ட்ரிகுலார் துளையின் (*right auriculo – ventricular aperture*) மூலமும், இடது ஆரிக்கிள், இடது வென்ட்ரிக்கிளுடன் இடது ஆரிக்குலோ வென்ட்ரிகுலார் துளையின் (*Left auriculo – ventricular aperture*) மூலமும் தொடர்பு கொண்டுள்ளன. இரத்த ஓட்டத்தை ஒரு திசையில் செலுத்த இத்துளைகளில் உள்ள




**முதுகுப் பக்க அமைப்பு** **வயிற்றுப் பக்க அமைப்பு**




**படம் 4.31 புறாவின் இதய அமைப்பு**