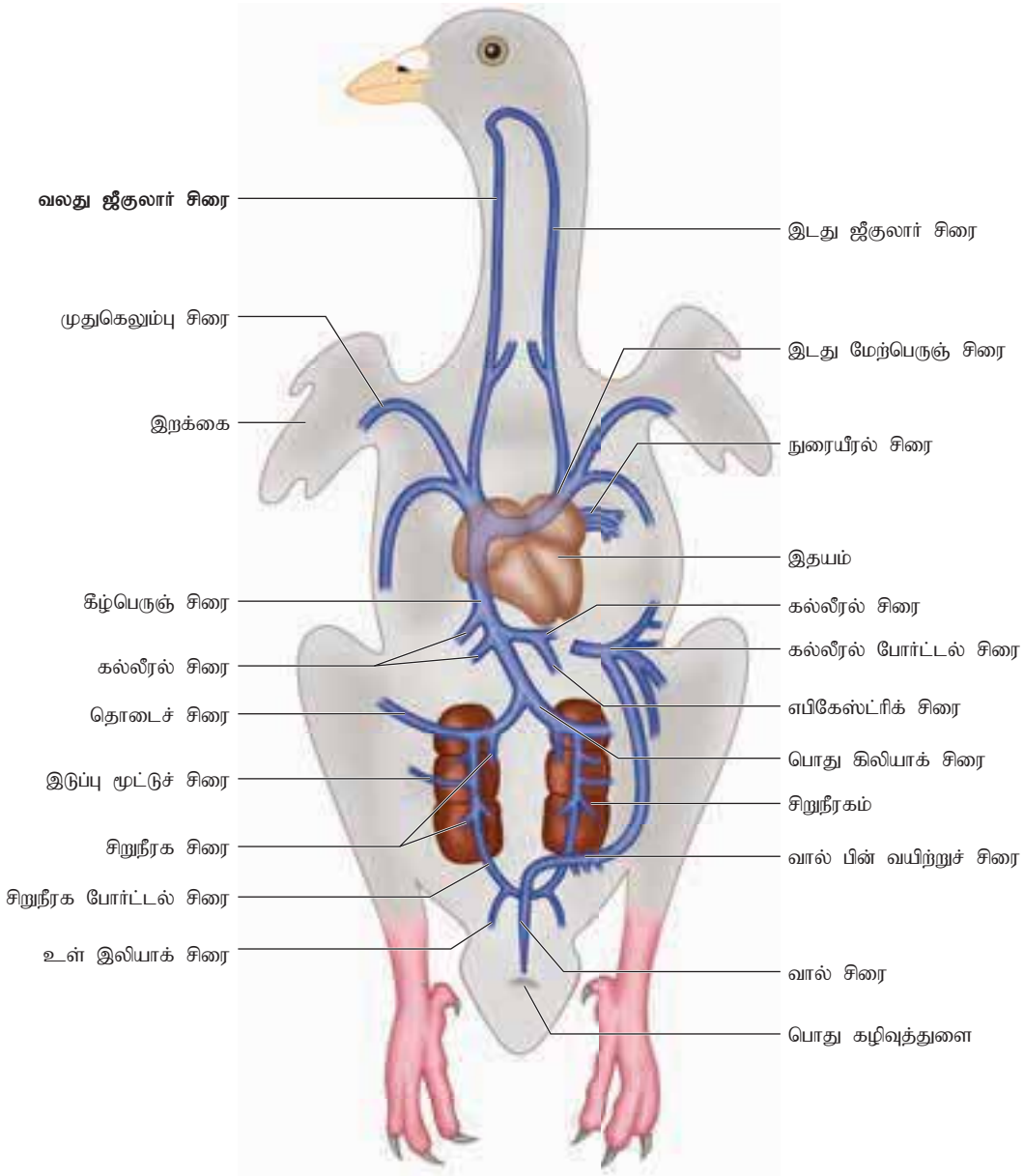
www.tntextbooks.in



படம் 4.33 புறாவின் சிரை மண்டலம்

பிரியாமல், சில சிறிய கிளைகளை மட்டும் அனுப்புகின்றன. எனவே பறவைகளில் சிறுநீரகப் போர்ட்டல் மண்டலம் தொகுப்பு முழுமையாக வளர்ச்சியடையவில்லை. வால் சிரையானது இரண்டு சிறுநீரக போர்ட்டல் சிரையாக பிரியும் இடத்தில் வால் பின் வயிற்றுச்சிரை (coccygeomesenteric vein) காணப்படுகிறது. இது பறவைகளில் முக்கியத்துவம் பெற்றதாகும். இச்சிரையானது முன்னோக்கிச் செல்லும் வழியில் மலக்குடலில் இருந்து சில சிரைகளையும் பெற்றுக் கல்லீரல் போர்ட்டல் மண்டலத்தோடு இணைகிறது. உறுப்பிணைப்பு(Mesenteric) திசுவில் இருந்து இரத்தத்தை அனுப்பி கல்லீரல் சிரையோடு எபிகாஸ்ட்ரிக் சிரை (epigastric vein) இணைகிறது.

நரம்பு மண்டலம் மற்றும் உணர்வு உறுப்புகள்

புறாவின் நரம்பு மண்டலமானது மூளையையும் தண்டுவடத்தையும் கொண்ட மத்திய நரம்பு மண்டலம், புற நரம்பு மண்டலம் மற்றும் தானியங்கு நரம்பு மண்டலம் ஆகியவற்றைக் கொண்டதாகும் (படம் 4.34). கீழ்நிலை விலங்குகளை விட, புறாவின் மூளையானது பெரிதாகவும், குட்டையாகவும் அகன்றும் கோள வடிவிலும் கபால ஓட்டினுள் காணப்படுகிறது. வெளி உறையான **டியூரோமேட்டர்** மற்றும் உள் உறையான **பயா அரக்னாய்டு சவ்வு** ஆகிய இரு உறைகளால் மூளை மூடப்பட்டுள்ளது. இவ்விரு மூளை உறைகளுக்கிடையே மூளைத்