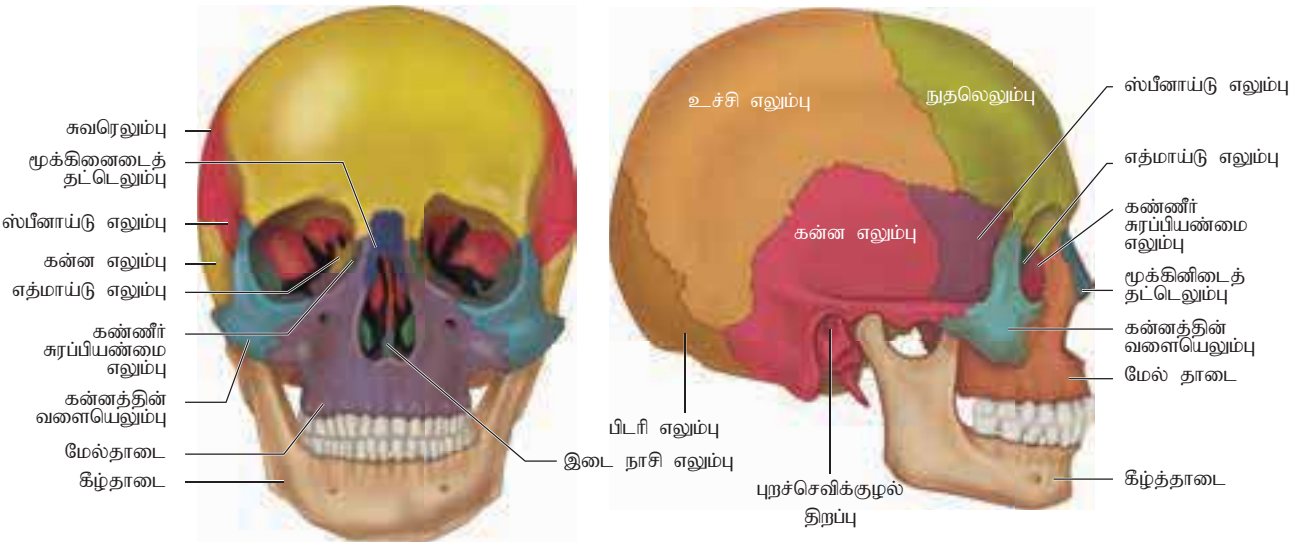
www.tntextbooks.in



முன்புறத் தோற்றம் **பக்கவாட்டுத் தோற்றம்**

படம் 9.7 மனிதனின் மண்டையோடு

எத்மாய்டு (*Ethmoid*), மற்றும் ***ஆப்புருவ*** எலும்பு (*Sphenoid*) ஆகியன தனி எலும்புகளாகவும் உள்ளன.

பொட்டெலும்பில் உள்ள பெரிய துளை புறச்செவித் துளையாகும். முகத்தெலும்புகளில் **மேல்தாடையெலும்பு** (*Maxilla*), **கன்னத்தின் வளையெலும்பு** (*Zygomatic*), **அண்ணவெலும்பு** (*Palatine*), **கண்ணீர்ச்சுரப்பியண்மை எலும்பு**, (*Lacrimal*) மற்றும் **மூக்கினிடைத் தட்டெலும்பு** (*Nasal*) ஆகியவை இணை எலும்புகளாகவும் **கீழ்த்தாடையெலும்பு** (*Mandible*) மற்றும் **இடைநாசி எலும்பு** (*Vomer*) ஆகியன தனி எலும்புகளாகவும், உள்ளன. இவையனைத்தும் இணைந்து மண்டையோட்டின் முன்பகுதியை உருவாக்கு கின்றன. தொண்டைக் குழியின் அடிப்பகுதியில் *U* வடிவ ஒற்றை **நாவடி** (*Hyoid*) எலும்பு உள்ளது. ஒவ்வொரு நடுச்செவியிலும் **சுத்தி வடிவ** (*Malleus*) எலும்பு, **பட்டடை** (*Incus*) எலும்பு மற்றும் **அங்கவடி** (*Stapes*) எலும்பு ஆகிய 3 சிற்றெலும்புகள் உள்ளன. இவற்றிற்குச் **செவிச்சிற்றெலும்புகள்** என்று பெயர்.

மேல்தாடை, மேக்ஸில்லா என்னும் மேல்தாடை எலும்புகளாலும் கீழ்த்தாடை, மேன்டிபிள் என்னும் கீழ்த்தாடை எலும்புகளாலும் ஆனது. கபாலத்துடன் இணைந்த மேல்தாடை அசையும் தன்மையற்றது. அசையும் தன்மை கொண்ட கீழ்த்தாடையானது தசைகள் மூலம் கபாலத்துடன் இணைந்துள்ளது.

கண்குழிகள், நாசிப்பள்ளம் ஆகியவை மண்டையோட்டில் உள்ள முக்கியத் துளைகள்



படம் 9.8 முதுகெலும்புத் தொடர்