



DOSSIER PATIENT

DE MORVELLAN CAMILLA

Médecin : Dr. Miller Amber

Spécialité : Chef de Service Psychologie & Médecin Urgentiste

Téléphone : 555-2483

A. Miller

MOTIF DE CONSULTATION

Admission: 17 Nov 2025 à 20:47

MOTIF DE CONSULTATION

- Accident de la route bénin AVEC KELANI

DIAGNOSTIC

- Arrivée patiente inconsciente, chute légère. Pas de blessures grave mais était en collants.

TRAITEMENT

- Radio pour être sûr puis retrait des morceaux de tissus dans les jambes sous gaz hilarant. Pas de douleurs + ni nausées.

MOTIF DE CONSULTATION

Admission: 20 Nov 2025 à 21:15

MOTIF DE CONSULTATION

- Coups à l'arrière du crâne AVEC KELANI

DIAGNOSTIC

- Arrivé patient inconscient pas de sang. Grosse douleur à l'arrière du crâne. Irm révélant coup de batte ou objet contondant fort hématome des tissus mous blessure bénine.

TRAITEMENT

- Repos, bien s'alimenter, un percocet ce soir, un demain matin et un demain soir. poche de glace pour soulager la douleur.

Médecin : Dr. Miller Amber

Spécialité : Chef de Service Psychologie & Médecin Urgentiste

Téléphone : 555-2483

A. Miller





LS MEDICAL CENTER

540 Alta Street, San Andreas



MOTIF DE CONSULTATION

Admission: 24 Nov 2025 à 01:23

MOTIF DE CONSULTATION

- Brulures suite à explosion d'une voiture

DIAGNOSTIC

- Brulures légère au niveau des épaules, large zone de brulure au deuxième degré sur l'abdomen, passé au troisième degré de par la taille de la zone.

TRAITEMENT

- Nettoyage, désinfection et badigeonnage de Flammazine sur l'entièreté des brulures, bandages au niveau de l'abdomen. La patiente devra repasser demain pour vérifier les bandages et l'évolution des brulures. Morphine 30g prescrit pour la soirée.

MOTIF DE CONSULTATION

Admission: 16 Dec 2025 à 01:10

MOTIF DE CONSULTATION

- Mélange vodka doliprane volontaire

DIAGNOSTIC

- État clinique à l'admission Patiente consciente, orientée, hémodynamiquement stable. Plainte principale de douleurs abdominales et de nausées. Absence de troubles respiratoires ou neurologiques. Signes vitaux dans les limites de la normale.

TRAITEMENT

- Prise en charge thérapeutique Administration orale d'une solution destinée à la décontamination digestive, ayant entraîné un épisode de vomissements. Administration d'un traitement injectable antalgique et antispasmodique en raison des douleurs abdominales. Surveillance clinique continue en salle d'observation. Évolution favorable sous traitement. Régression des douleurs abdominales après l'injection. Absence de nouveaux vomissements. Aucun signe de complication observé durant la surveillance. Tableau compatible avec une intoxication légère à modérée par association médicamenteuse et alcoolique, sans retentissement vital. Après prise en charge symptomatique et surveillance, l'état clinique de la patiente est stable. suivi psy obligatoire Dr Amber Miller

Médecin : Dr. Miller Amber

Spécialité : Chef de Service Psychologie & Médecin Urgentiste

Téléphone : 555-2483

A. Miller

*POST GAD
COR SE

SCTIME 1:45
205*256
NSA 2 M
TR 409
TE 15

FOV 250
THK 5.0/ 1.0
SLICE 9/ 15
ANT 8.6
LEFT -2.9
CAUD -15.5

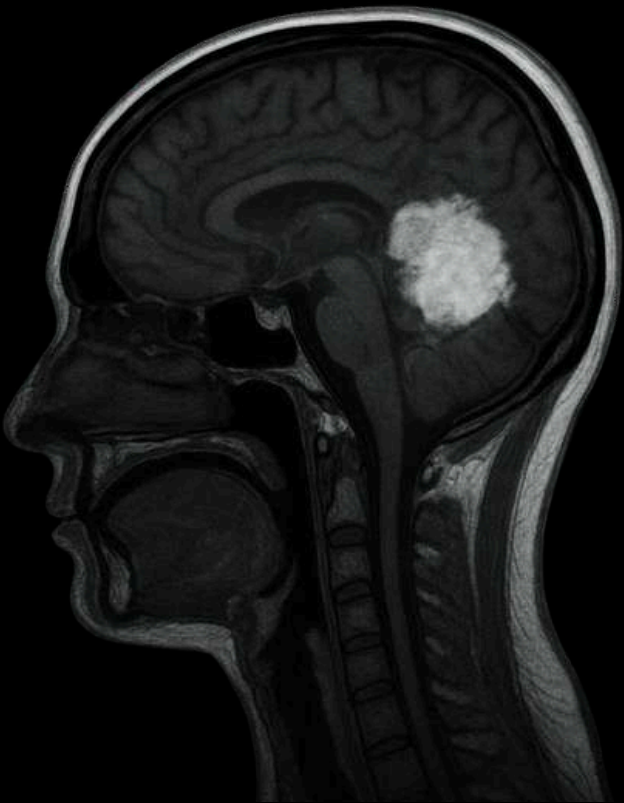

20/11/2025
21:32

SCAN 9



L W 1079
L 775



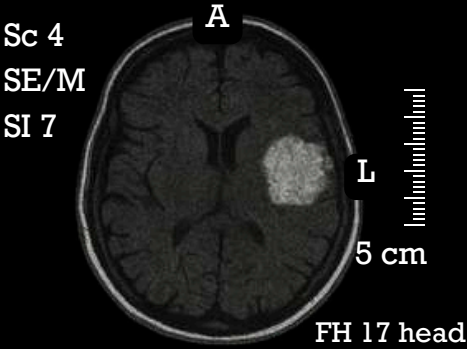

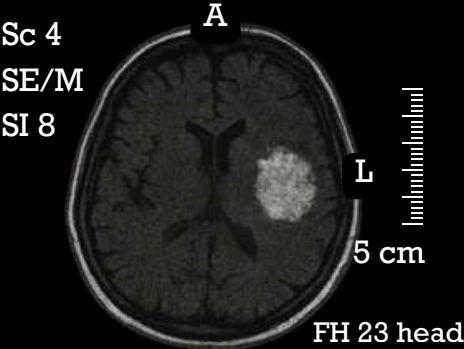

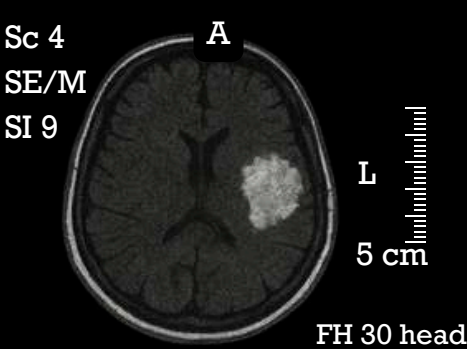

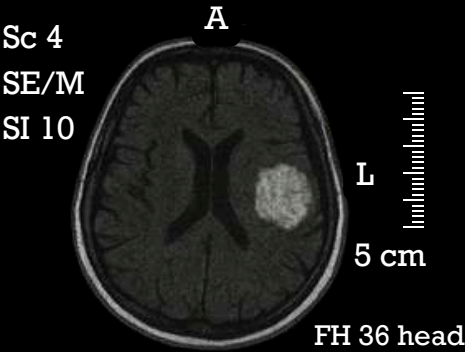

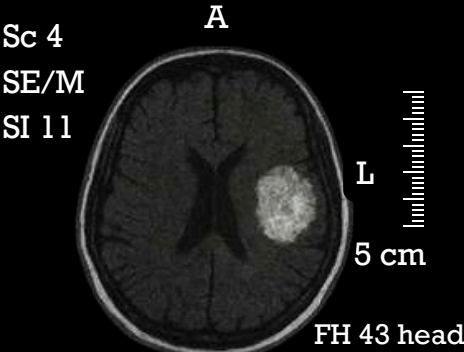

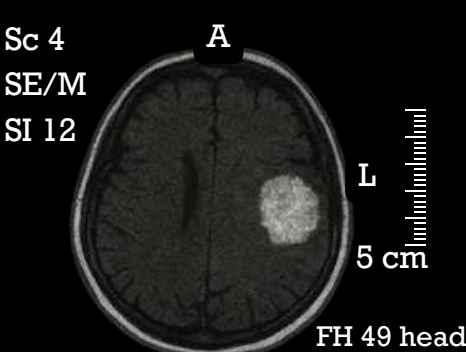

OBJET DU RAPPORT: AUTOPSIE

Dimanche 7 décembre 2025

TECHNIQUE

1. Examen externe

Le corps est celui d'une femme adulte, présentant une rigidité cadavérique complète. Aucune lésion ancienne ni signe de maladie apparente n'est observé en dehors des traumatismes liés à des projectiles balistiques. On note : Une plaie par projectile d'arme à feu au niveau de la tête, avec orifice d'entrée identifiable. Cinq plaies par projectile d'arme à feu au niveau du tronc, touchant les régions thoracique et abdominale. Absence d'autres traumatismes externes significatifs.

2. Examen interne

Crâne et encéphale : Le projectile crânien a causé des lésions cérébrales étendues, incompatibles avec la survie immédiate. Thorax : Deux trajectoires balistiques ont atteint les structures thoraciques, entraînant des lésions pulmonaires et vasculaires majeures. Abdomen : Trois projectiles ont traversé la cavité abdominale, provoquant des atteintes viscérales multiples, notamment hépatiques et digestives. Système cardiovasculaire : Présence d'hémorragies internes importantes consécutives aux lésions par arme à feu.

3. Examens complémentaires

Les analyses toxicologiques ne mettent pas en évidence de substances toxiques ou médicamenteuses significatives. Les projectiles récupérés ont été placés sous scellés et transmis aux services compétents pour analyse balistique.

4. Cause du décès

Décès dû à des lésions traumatiques multiples par arme à feu, associant une atteinte cérébrale létale et des hémorragies internes massives.

5. Mode de décès

Homicide

Médecin : Dr. Miller Amber

Spécialité : Chef de Service Psychologie & Médecin Urgentiste

Téléphone : 555-2483

A. Miller

