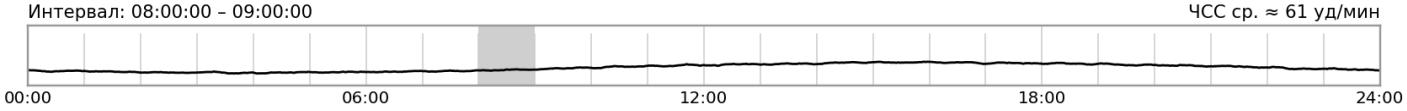
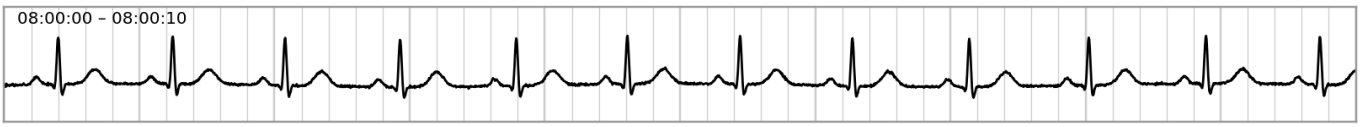
ЭКГ за 24 часа: выявленные состояния

1. Норма: синусовый ритм

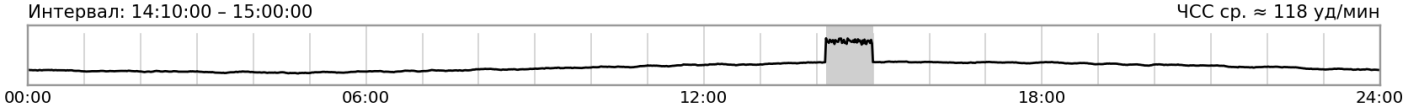
Интервал: 08:00:00 – 09:00:00 ЧСС ср. ≈ 61 уд/мин

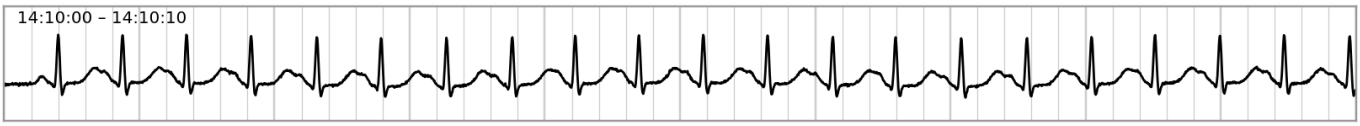




2. Синусовая тахикардия

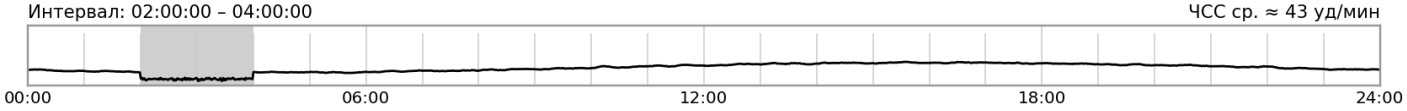
Интервал: 14:10:00 – 15:00:00 ЧСС ср. ≈ 118 уд/мин

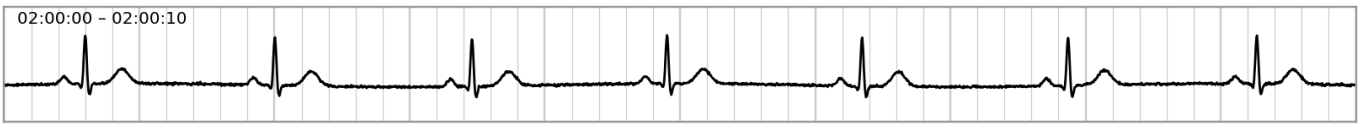




3. Синусовая брадикардия

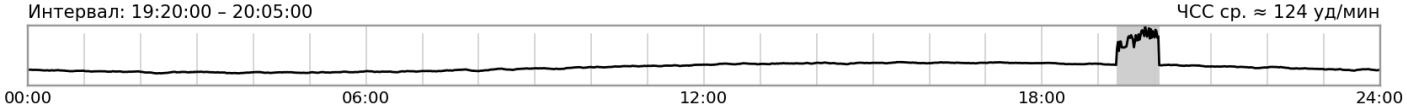
Интервал: 02:00:00 – 04:00:00 ЧСС ср. ≈ 43 уд/мин

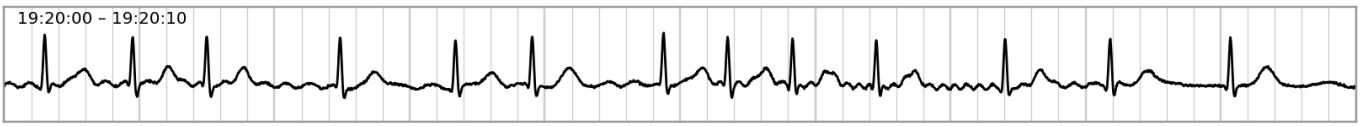




4. Фибрилляция предсердий

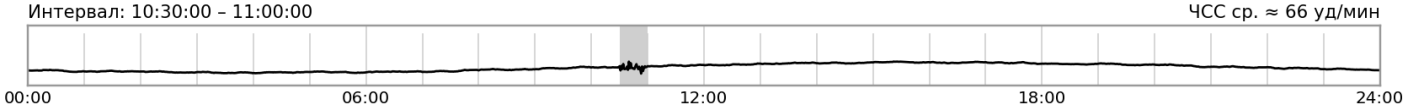
Интервал: 19:20:00 – 20:05:00 ЧСС ср. ≈ 124 уд/мин




5. Желудочковая экстрасистолия

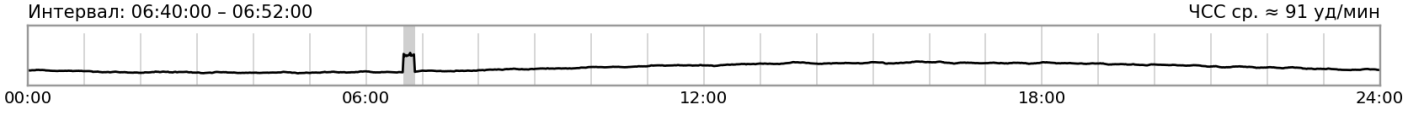
Интервал: 10:30:00 – 11:00:00 ЧСС ср. ≈ 66 уд/мин




6. Подъём сегмента ST (подозрение на инфаркт)

Интервал: 06:40:00 – 06:52:00 ЧСС ср. ≈ 91 уд/мин





Демонстрационные синтетические сигналы. Не является медицинским заключением.