

Cód: 0125/043

Data: 13.01.2025

Paciente: Lilla

Raça: Shih-tzu

Idade: 9 anos

Peso: 6,900 Kg

Espécie: Canina

Sexo: Fêmea

Vet.: Dr. Jackson Soares

Tutor: Maria das Graças

ELETROCARDIOGRAMA

Temperamento: Tensa

Decúbito: Lateral direito

Ritmo: Sinusal

Parâmetros

Frequência cardíaca: 111 bpm

Eixo elétrico - QRS: +58 graus

Medidas

Onda P duração: 46 ms

Amplitude: 0,25 mV

Intervalo PR duração: 86 ms

Complexo QRS duração: 52 ms

Amplitude Q: 0,42 mV **R:** 2,19 mV **S:** -

Intervalo QT duração: 214 ms

Segmento ST: Nivelado

Onda T: Negativa, assimétrica, < 25% de R.

IMPRESSÃO DIAGNÓSTICA

Arritmia sinusal com marcapasso migratório.

Eixo elétrico cardíaco preservado.

Aumento na duração de onda P e da amplitude de complexo QRS. Considerar como principais diagnósticos diferenciais retardo na condução interatrial e sobrecarga de câmaras esquerdas.

Sugere-se ecocardiograma complementar, à critério clínico.

Este é um exame complementar, e como tal, deverá ser avaliado pelo médico veterinário para correlação e definição clínica.



Dra. Tamara Moura
CRMV 2492 Pb



Dra. Dayanny Alencar
CRMV-PB 1505



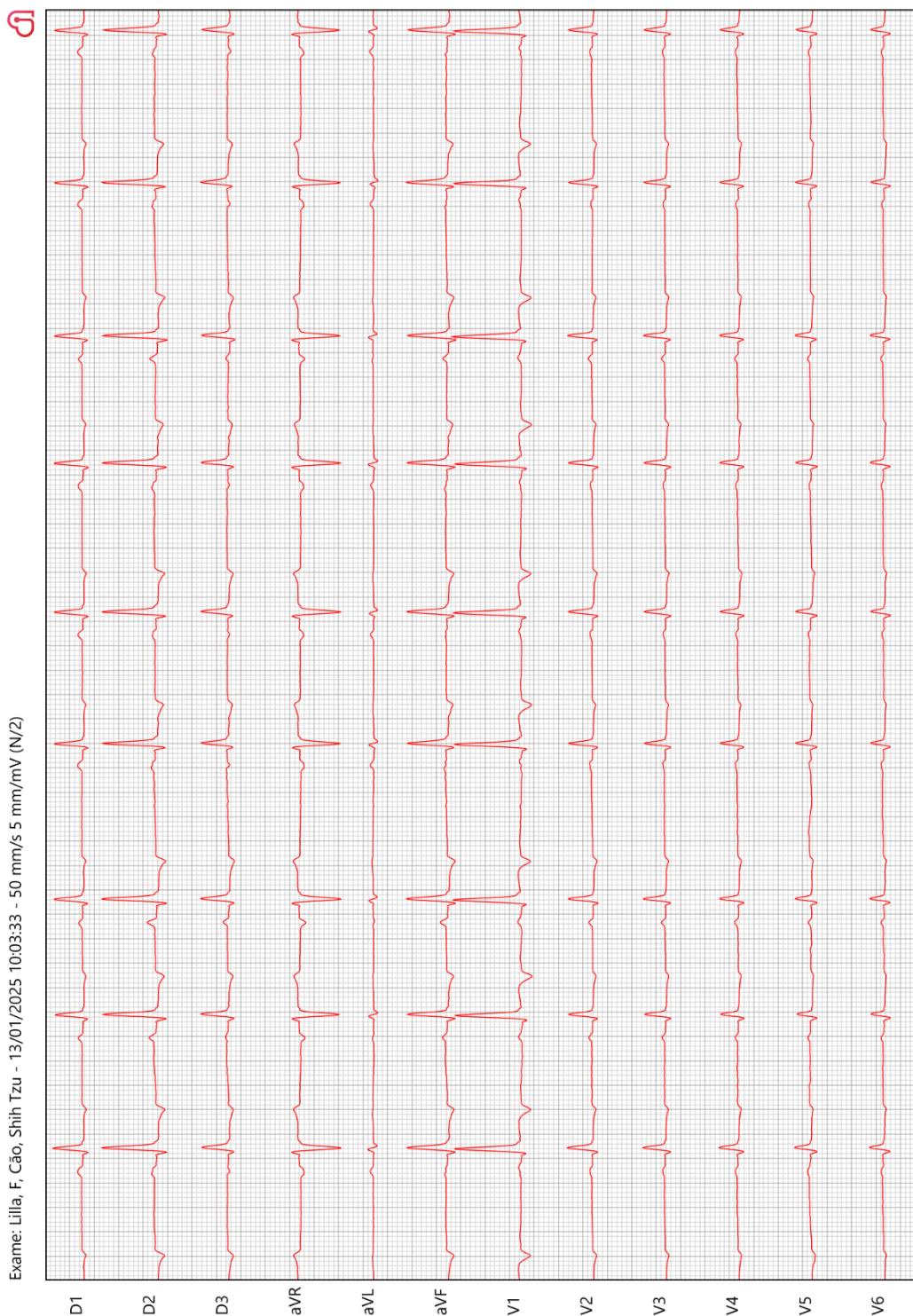

Este é um exame complementar, e como tal, deverá ser avaliado pelo médico veterinário para correlação e definição clínica.

Dra. Tamara Moura
CRMV 2492 Pb

Dra. Dayanny Alencar
CRMV-PB 1505