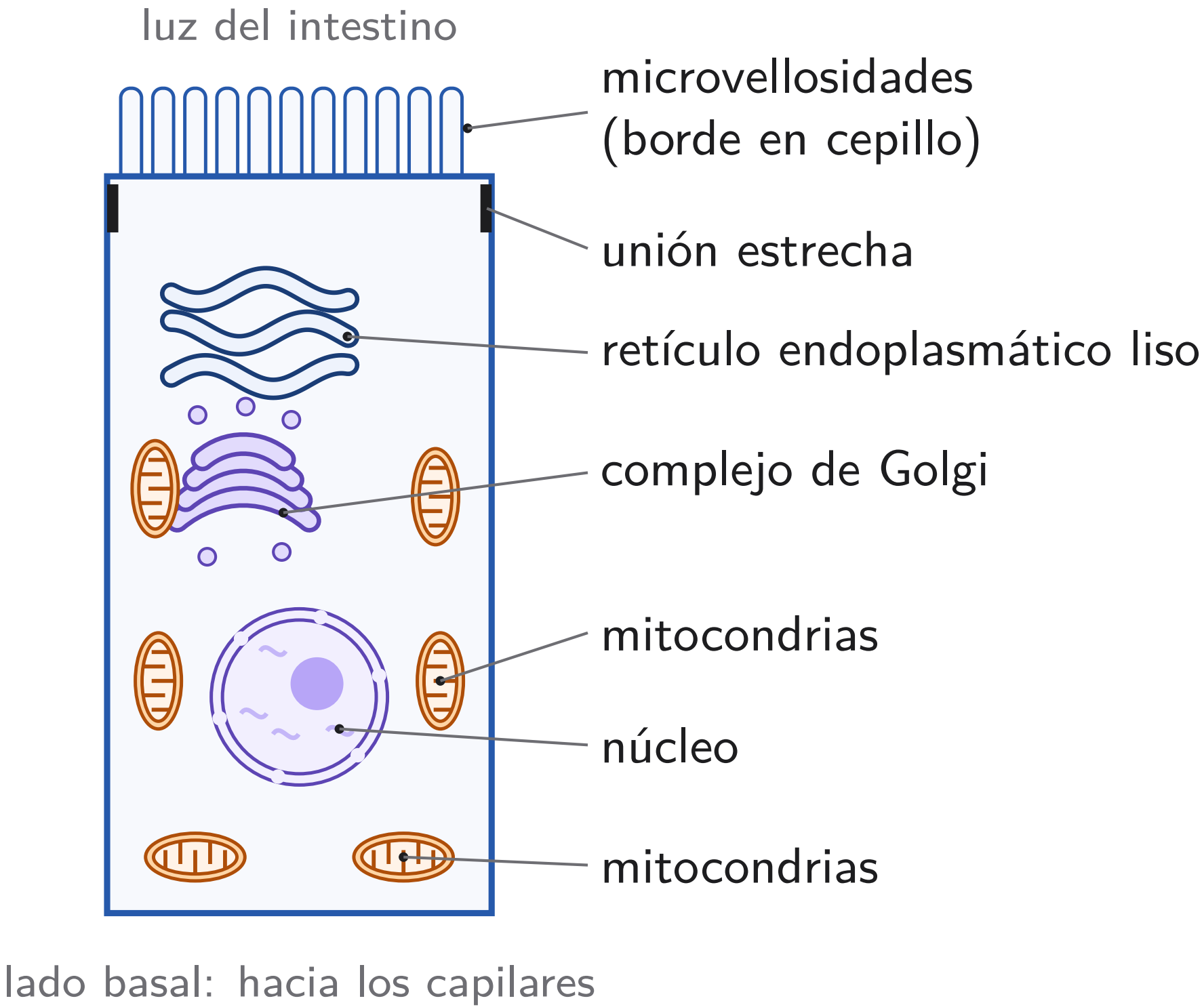
luz del intestino
microvellosidades
(borde en cepillo)
unión estrecha
retículo endoplasmático liso
complejo de Golgi
mitocondrias
núcleo
mitocondrias
lado basal: hacia los capilares