



Fabio Summa Filho

Endodontista

CRO-SP 77532

Relatório Endodôntico

DR(A):

Clínica NDMO

DATA:

26/03/2025

PACIENTE:

Celso Grandio

DENTE:

34

DIAGNÓSTICO:

Necrose pulpar, fratura coronária,
indicação protética.

PROGNÓSTICO:

FAVORÁVEL

TRATAMENTO:

- Sessão única;
- instrumentação ROTATÓRIA;
- clorexidina gel, EDTA e água destilada;
- obturação Gutapercha termoplastificada, ah plus.

MEDIDAS:

CANAL	MEDIDA	CONE
ÚNICO	19	50
—	—	—

OBSERVAÇÕES

Obturação de canal lateral em início de terço apical.



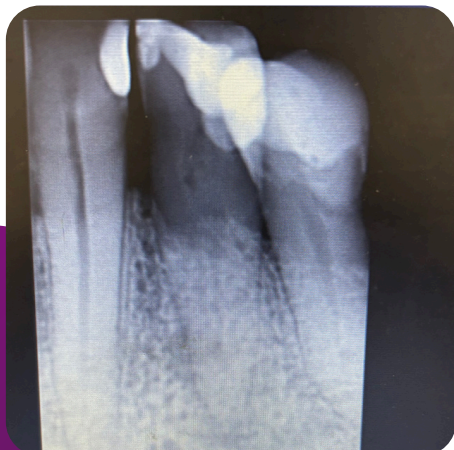

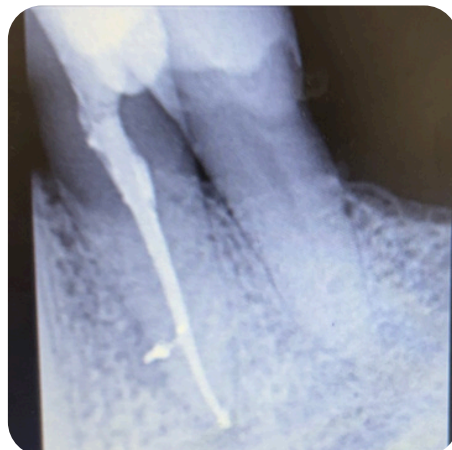

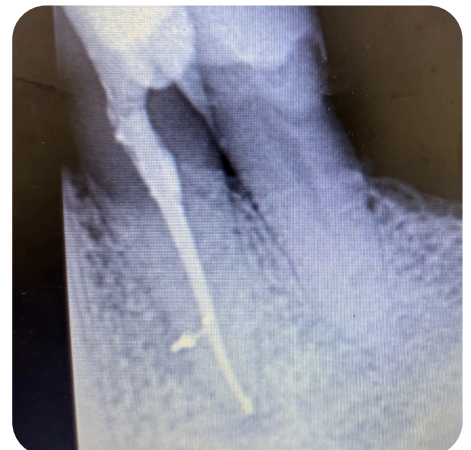

MEUS CONTATOS:

