

Paciente: FABIANE CAIRES DE SOUZA**Data de Nascimento:** 14/10/1982**Data da Emissão:** 17/06/2026**Médico Solicitante:**

CRM:

RADIOGRAFIA DE COLUNA LOMBO-SACRA

Discreta escoliose destro convexa na transição dorso-lombar.

Acentuação da lordose fisiológica.

Discretos osteófitos marginais nos corpos vertebrais.

Pedículos e espaços intervertebrais preservados.

Textura óssea conservada.

Não há sinais de espondilolistese no presente exame.

Megapofise transversa de L5 bilateral, com neo artrose-sacral.

Estruturas ósseas íntegras.

Espaços discais preservados.

CONCLUSÃO:

Comparar presente exame com radiografias anteriores do paciente.



Dr. Antonio G. Machado Filho
Médico Radiologista
CRM 31226

DR. ANTONIO GOMES MACHADO FILHO
MÉDICO RADIOLOGISTA
CRM-31226

Paciente: FABIANE CAIRES DE SOUZA

Data de Nascimento: 14/10/1982

Data da Emissão: 17/06/2026

Médico Solicitante:

CRM:



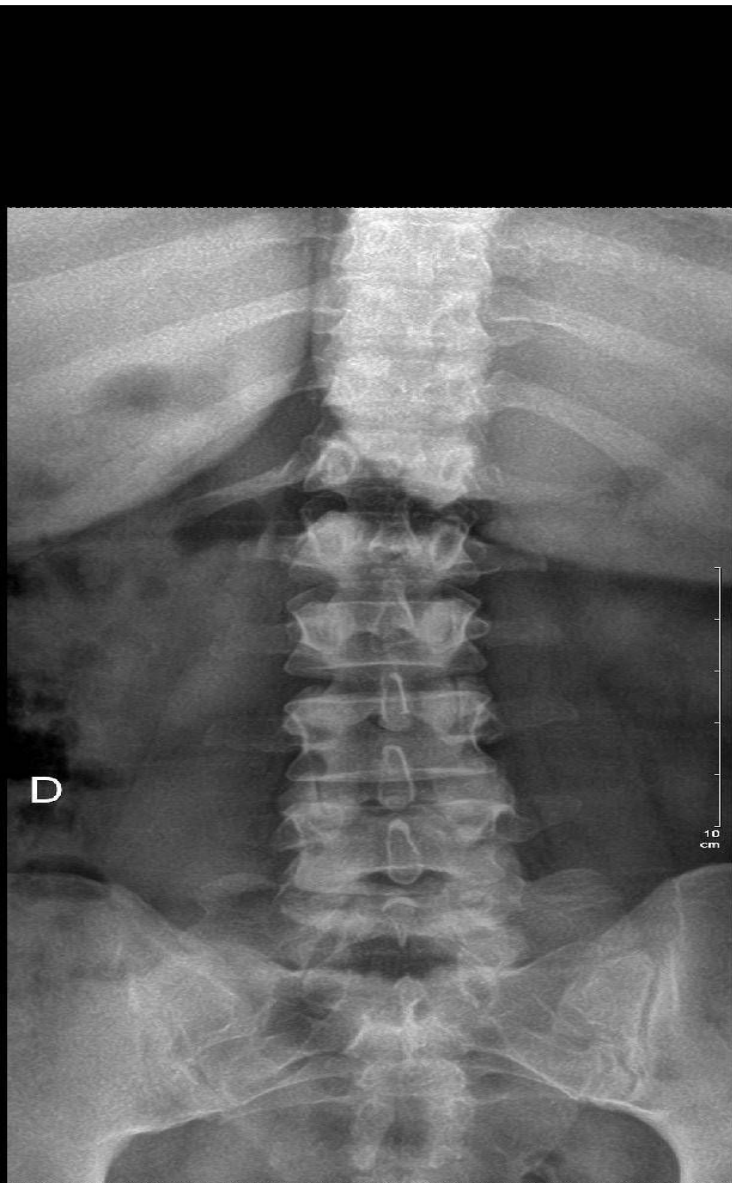

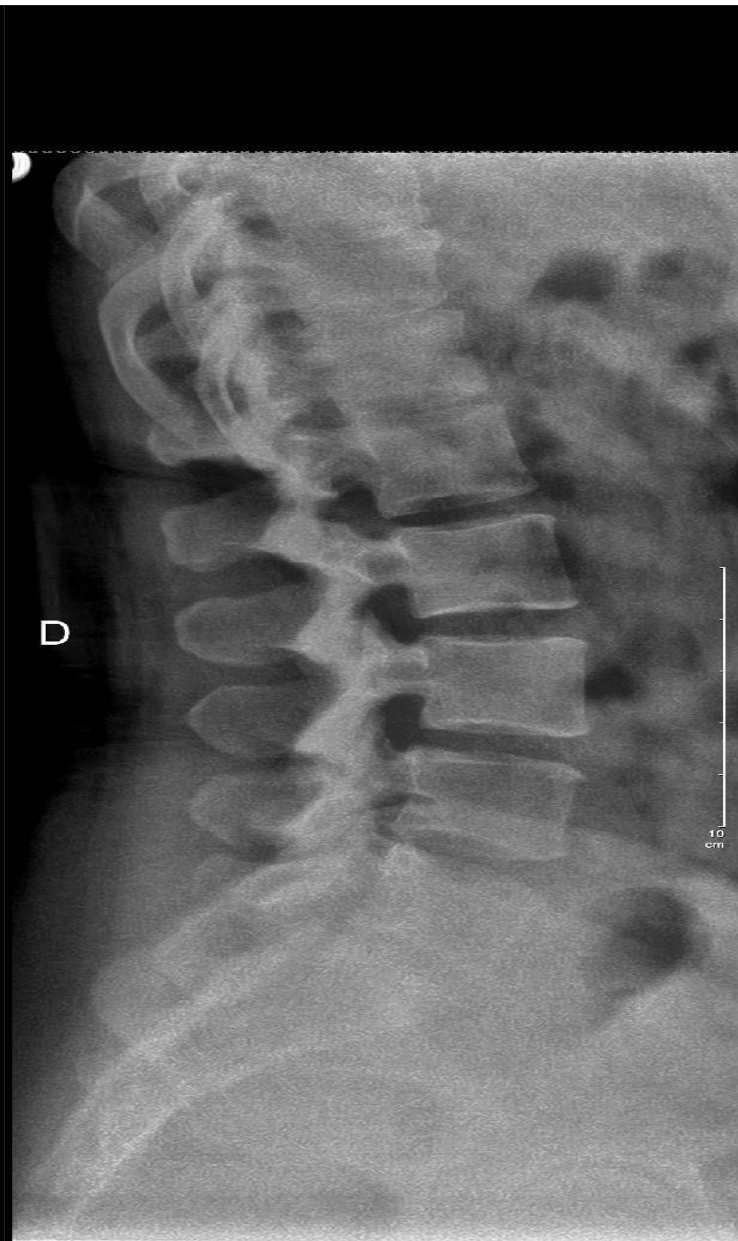

FABIANE CAIRES DE SOUZA

F

14/10/1982

1399126

02/06/2026

ORTHOCLÍNICA


Dr. Antonio G. Machado Filho
Ortopedista - RPP
CRM 31226

DR. ANTONIO GOMES MACHADO FILHO
MÉDICO RADIOLOGISTA
CRM-31226