

Informe ensayo clínico

Imagen paciente

FFRct

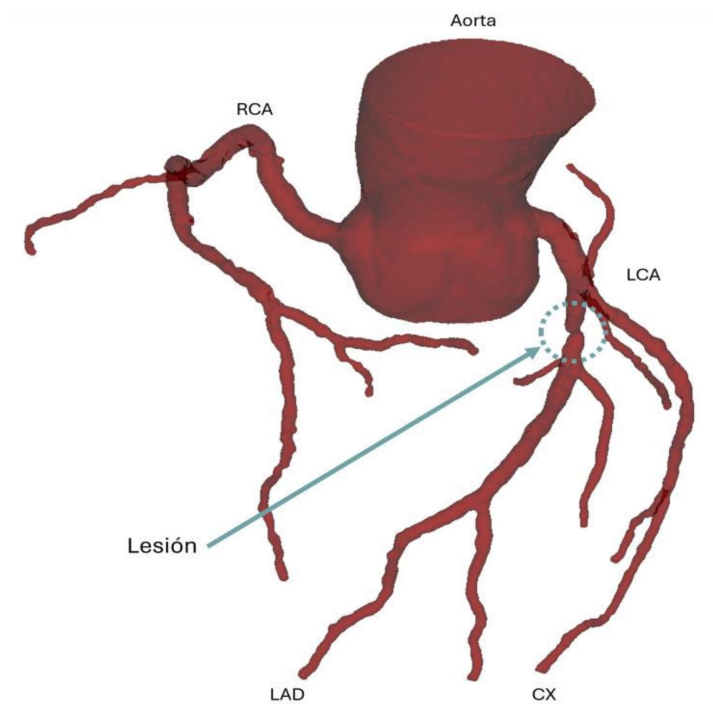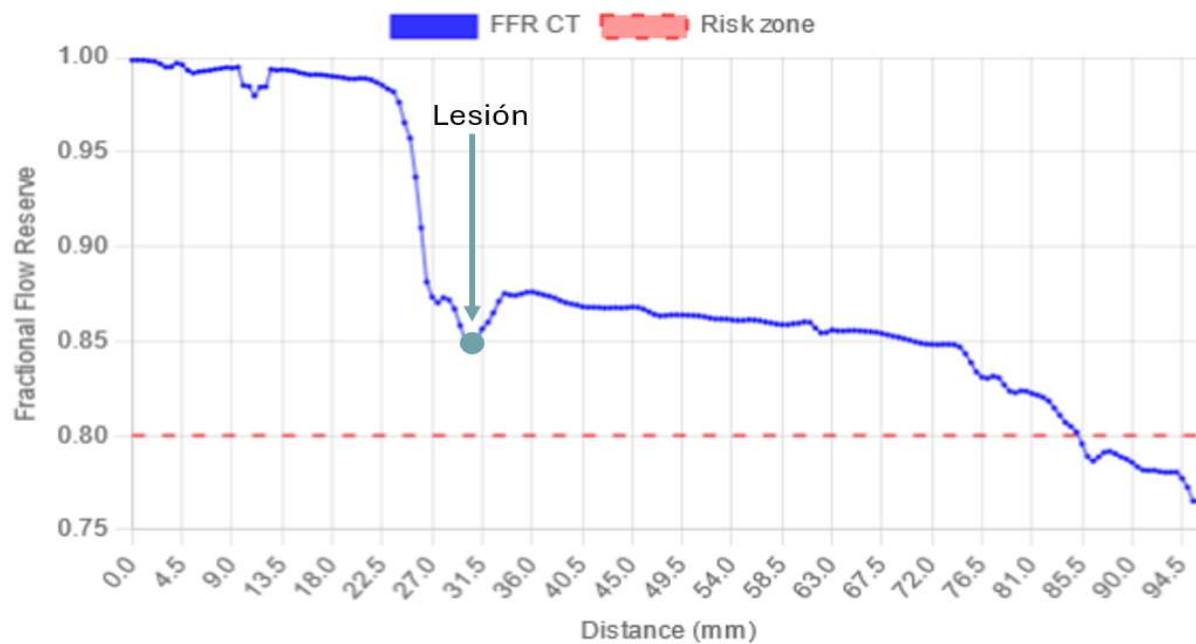

Paciente - 12345678

Hospital - CHUS

Fecha - 27/09/2024

Rama Lesion - LAD

PAS - 120

PAD - 60