

Ressonancia de Coluna - Laudos Simulados

Base sintetica para demonstracao de RAG com Amazon S3, Bedrock Embeddings, OpenSearch Serverless e LLM.

Paciente P001 - Ana Ribeiro

patient_id	P001
nome	Ana Ribeiro
data_exame	2026-03-16
regiao	Coluna lombar
achado_principal	abaulamento discal moderado em L5-S1
conclusao	Imagem compativel com abaulamento discal moderado em L5-S1. Correlacionar com exame fisico.
indicacao_cirurgica	Nao registrada

Imagem simulada - ressonancia de coluna



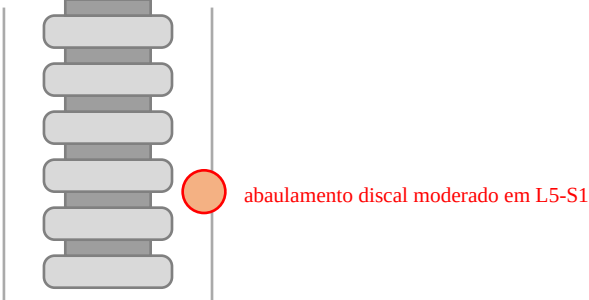

Paciente P002 - Bruno Almeida

patient_id	P002
nome	Bruno Almeida
data_exame	2026-03-17
regiao	Coluna cervical
achado_principal	sem compressao neural significativa em C5-C6
conclusao	Imagem compativel com sem compressao neural significativa em C5-C6. Correlacionar com exame fisico.
indicacao_cirurgica	Nao registrada

Imagem simulada - ressonancia de coluna



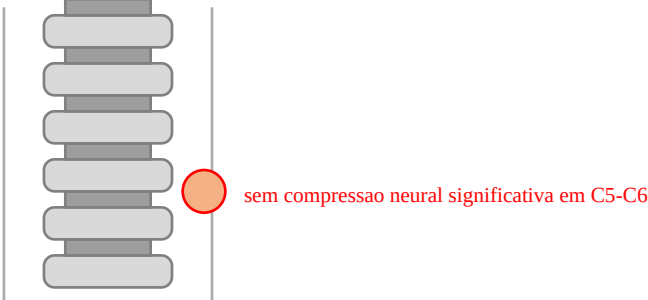

Paciente P003 - Carla Mendes

patient_id	P003
nome	Carla Mendes
data_exame	2026-03-18
regiao	Coluna lombar
achado_principal	estenose foraminal discreta em T12-L1
conclusao	Imagem compativel com estenose foraminal discreta em T12-L1. Correlacionar com exame fisico.
indicacao_cirurgica	Nao registrada

Imagem simulada - ressonancia de coluna



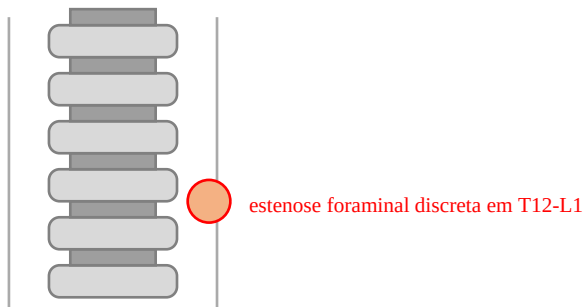

Paciente P004 - Diego Santos

patient_id	P004
nome	Diego Santos
data_exame	2026-03-19
regiao	Coluna lombar
achado_principal	protusao discal leve em L4-L5
conclusao	Imagem compativel com protusao discal leve em L4-L5. Correlacionar com exame fisico.
indicacao_cirurgica	Nao registrada

Imagem simulada - ressonancia de coluna



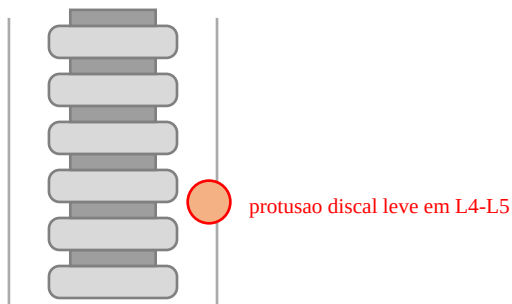

Paciente P005 - Elisa Costa

patient_id	P005
nome	Elisa Costa
data_exame	2026-03-20
regiao	Coluna lombar
achado_principal	abaulamento discal moderado em L5-S1
conclusao	Imagem compativel com abaulamento discal moderado em L5-S1. Correlacionar com exame fisico.
indicacao_cirurgica	Nao registrada

Imagem simulada - ressonancia de coluna



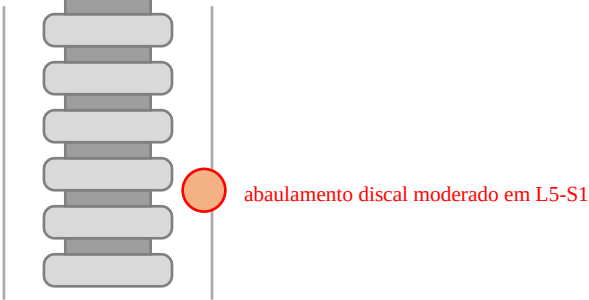

Paciente P006 - Fabio Oliveira

patient_id	P006
nome	Fabio Oliveira
data_exame	2026-03-21
regiao	Coluna cervical
achado_principal	sem compressao neural significativa em C5-C6
conclusao	Imagem compativel com sem compressao neural significativa em C5-C6. Correlacionar com exame fisico.
indicacao_cirurgica	Nao registrada

Imagem simulada - ressonancia de coluna



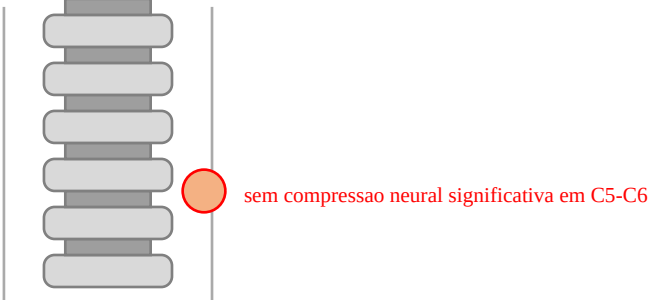

Paciente P007 - Gabriela Lima

patient_id	P007
nome	Gabriela Lima
data_exame	2026-03-22
regiao	Coluna lombar
achado_principal	estenose foraminal discreta em T12-L1
conclusao	Imagem compativel com estenose foraminal discreta em T12-L1. Correlacionar com exame fisico.
indicacao_cirurgica	Nao registrada

Imagem simulada - ressonancia de coluna



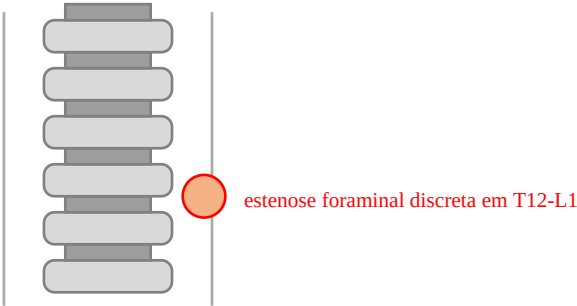

Paciente P008 - Henrique Rocha

patient_id	P008
nome	Henrique Rocha
data_exame	2026-03-23
regiao	Coluna lombar
achado_principal	protusao discal leve em L4-L5
conclusao	Imagem compativel com protusao discal leve em L4-L5. Correlacionar com exame fisico.
indicacao_cirurgica	Nao registrada

Imagem simulada - ressonancia de coluna



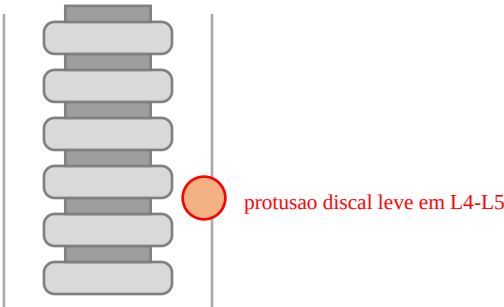

Paciente P009 - Isabela Martins

patient_id	P009
nome	Isabela Martins
data_exame	2026-03-24
regiao	Coluna lombar
achado_principal	abaulamento discal moderado em L5-S1
conclusao	Imagem compativel com abaulamento discal moderado em L5-S1. Correlacionar com exame fisico.
indicacao_cirurgica	Nao registrada

Imagem simulada - ressonancia de coluna



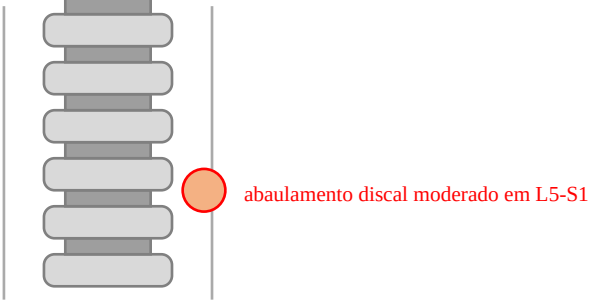

Paciente P010 - Joao Pereira

patient_id	P010
nome	Joao Pereira
data_exame	2026-03-25
regiao	Coluna cervical
achado_principal	sem compressao neural significativa em C5-C6
conclusao	Imagem compativel com sem compressao neural significativa em C5-C6. Correlacionar com exame fisico.
indicacao_cirurgica	Nao registrada

Imagem simulada - ressonancia de coluna

