

Звіт про аналіз МРТ знімків

Пацієнт: Yurii Kolomiiets

Дата народження: 2005-05-06

Телефон: 0683282828

Нотатки: note

Тип пухлини: Гліома

Характер (динаміка): Недостатньо даних

Об'єм пухлини: 40.41 см³

Висновок: Значний об'єм. Високий ризик перифокального набряку та мас-ефекту. Потребує дексаметазонавої підтримки та планування циторедуктивної операції.

Візуалізація зрізів (FLAIR + Маска):

Зріз 3



Зріз 6



Зріз 10



Зріз 14



Зріз 18



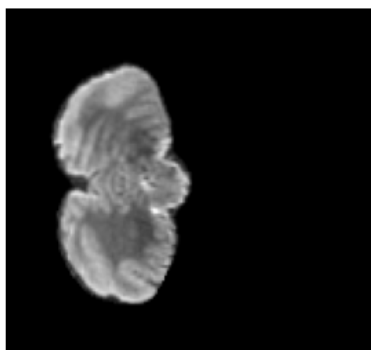

Зріз 22



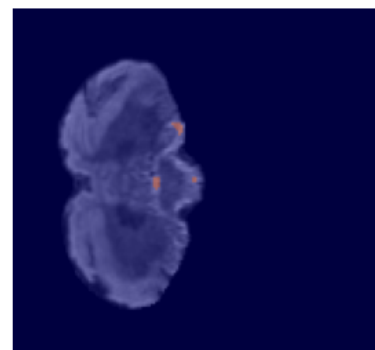

3pi3 26



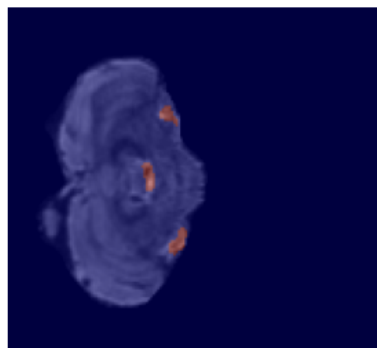

3pi3 30



3pi3 34



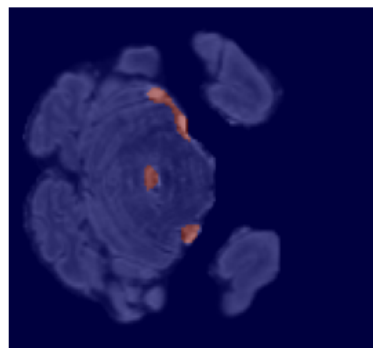

3pi3 38



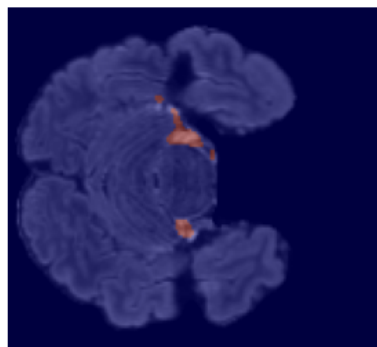

3pi3 42



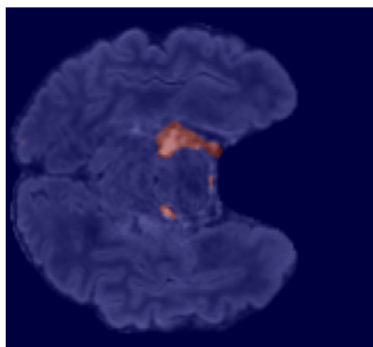

3pi3 46



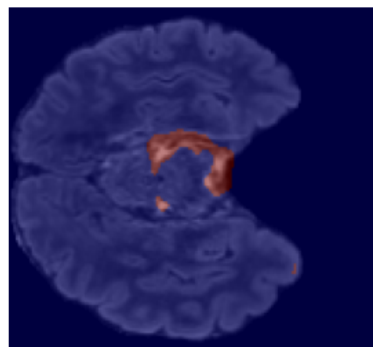

3pi3 50



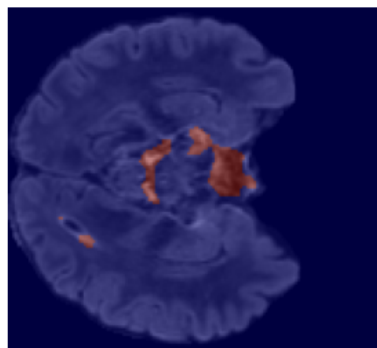

3pi3 54



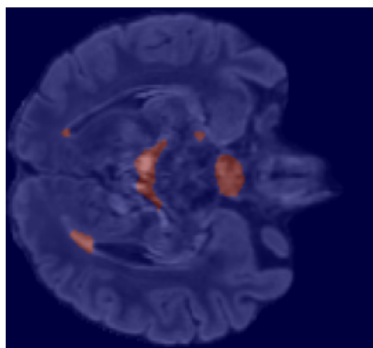

3pi3 58



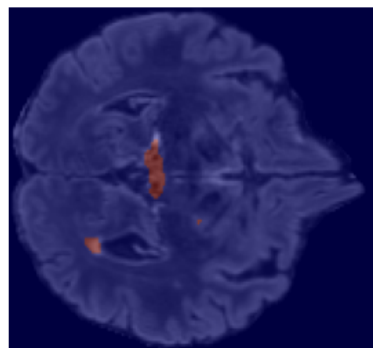

3pi3 61



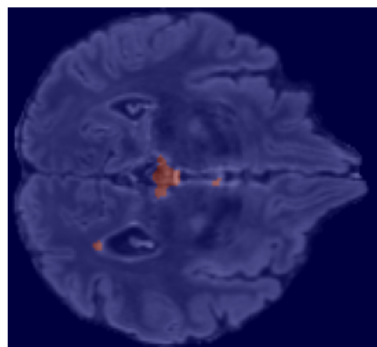

3pi3 65



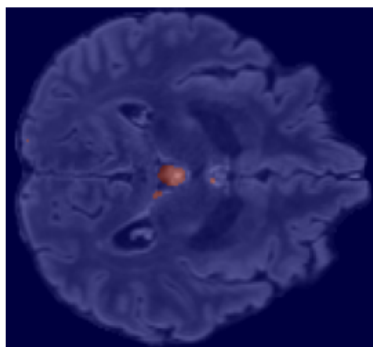

3pi3 69



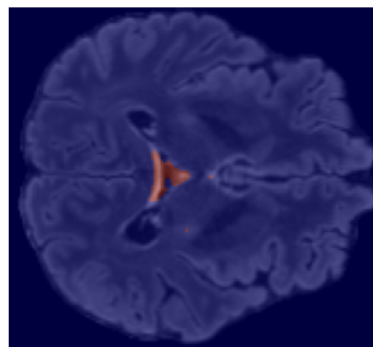

3pi3 73



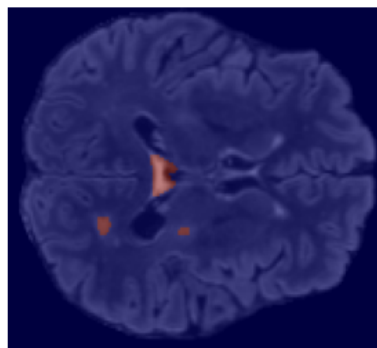

3pi3 77



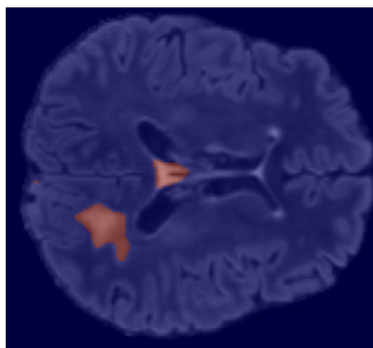

3pi3 81



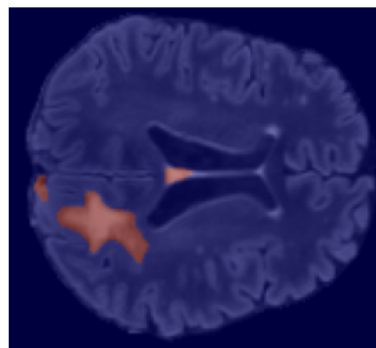

3pi3 85



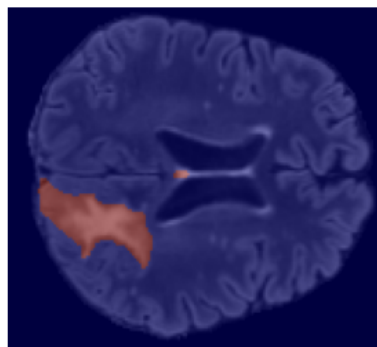

3pi3 89



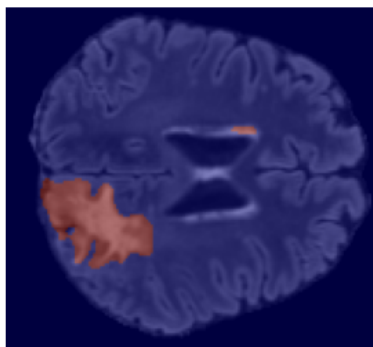

3pi3 93



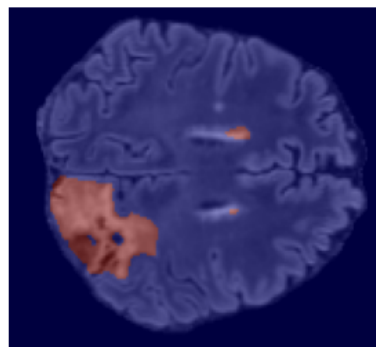

3pi3 97



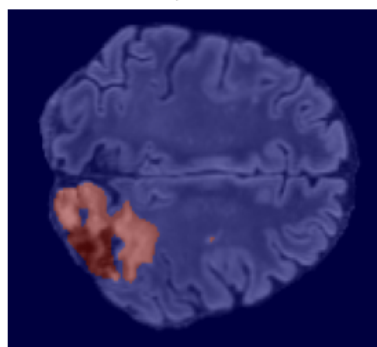

3pi3 101



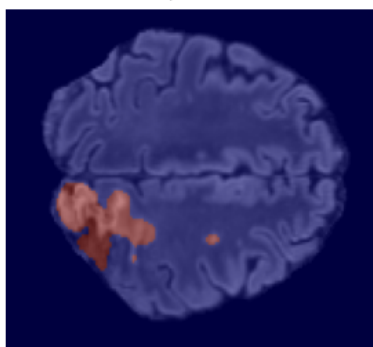

3pi3 105



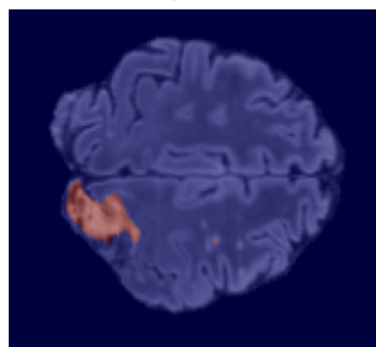

3pi3 109



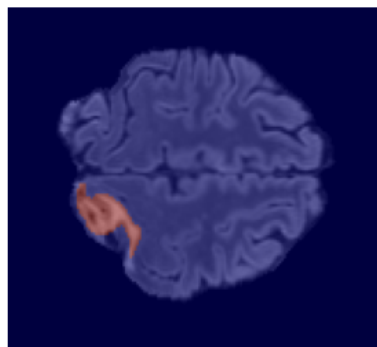

3pi3 113



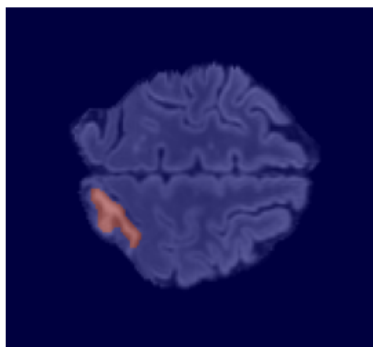

3pi3 117

