

Звіт про аналіз МРТ знімків

Пацієнт: Yurii Kolomiiets

Дата народження: 2005-05-06

Телефон: 0683282828

Нотатки: note

Тип пухлини: Гліома

Характер (динаміка): Злоякісна (прогресування)

Об'єм пухлини: 46.40 см³

Висновок: Значний об'єм. Високий ризик перифокального набряку та мас-ефекту. Потребує дексаметазонавої підтримки та планування циторедуктивної операції.

Візуалізація зрізів (FLAIR + Маска):

Зріз 9



Зріз 12



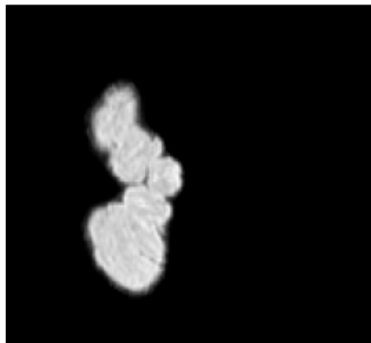

Зріз 15



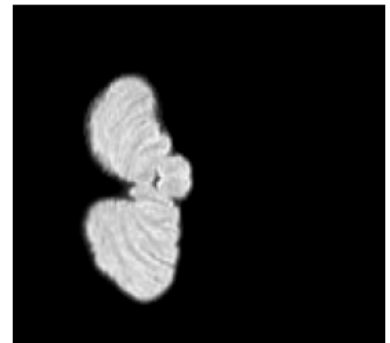

Зріз 18



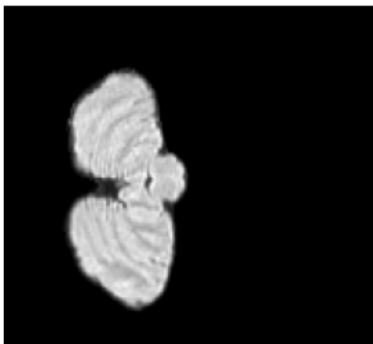

Зріз 21



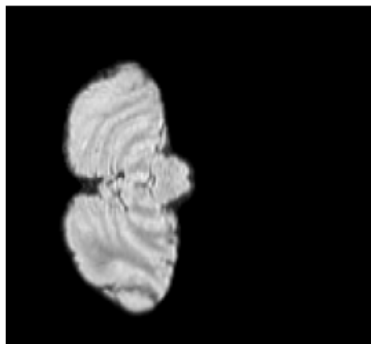

Зріз 24



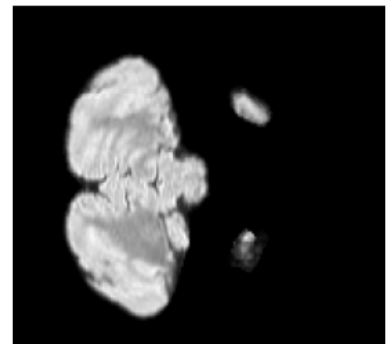

3pi3 28



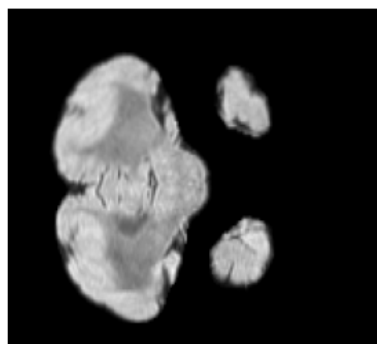

3pi3 31



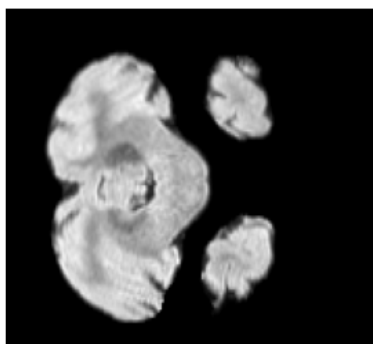

3pi3 34



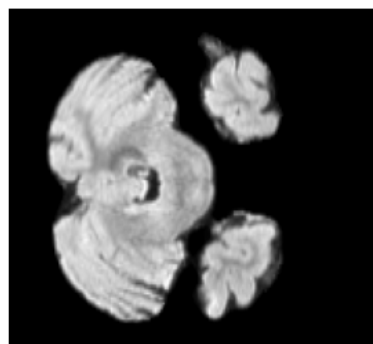

3pi3 37



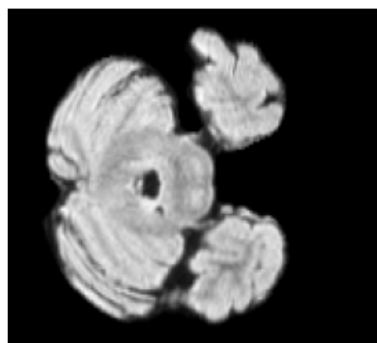

3pi3 40



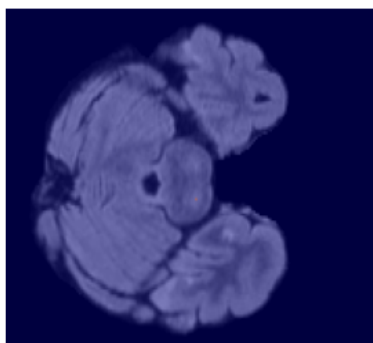

3pi3 43



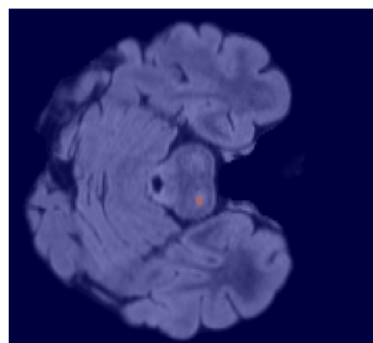

3pi3 47



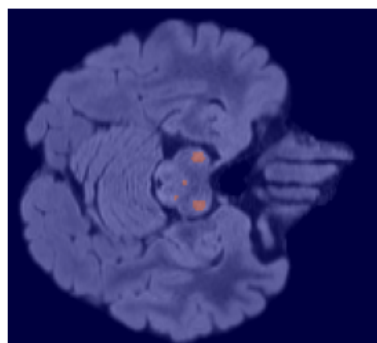

3pi3 50



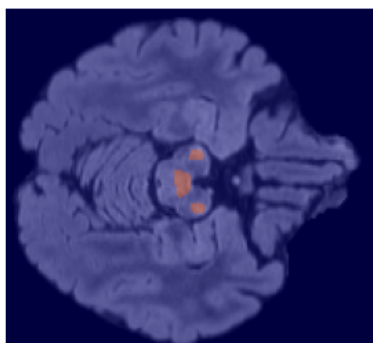

3pi3 53



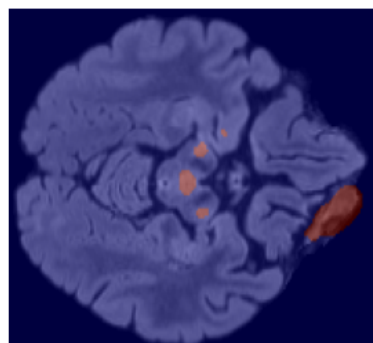

3pi3 56



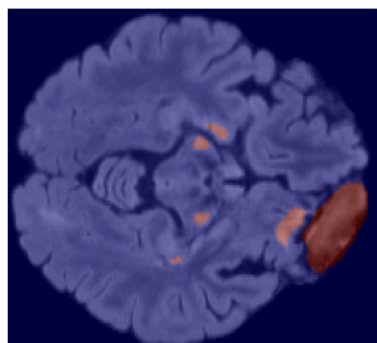

3pi3 59



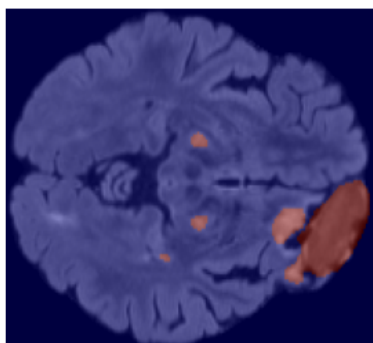

3pi3 62



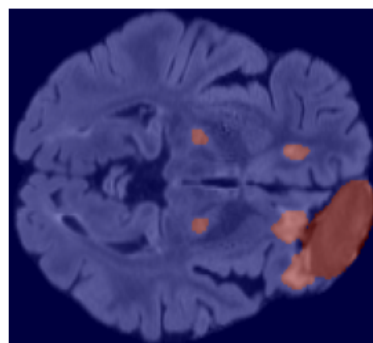

3pi3 66



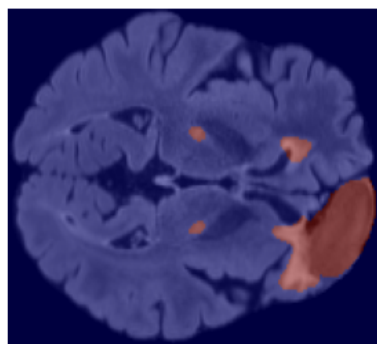

3pi3 69



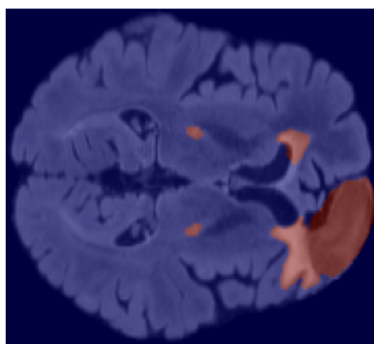

3pi3 72



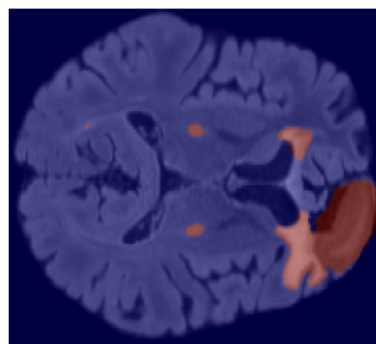

3pi3 75



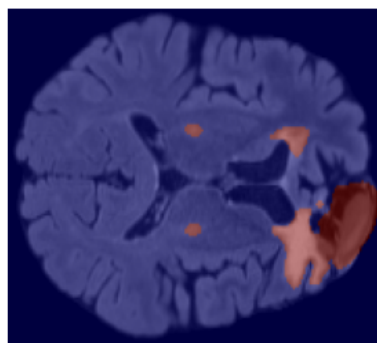

3pi3 78



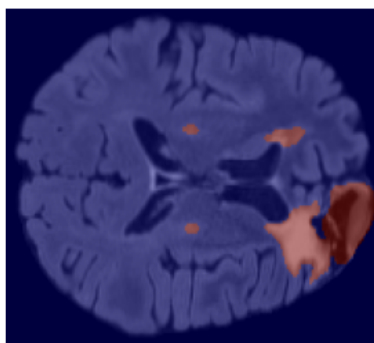

3pi3 81



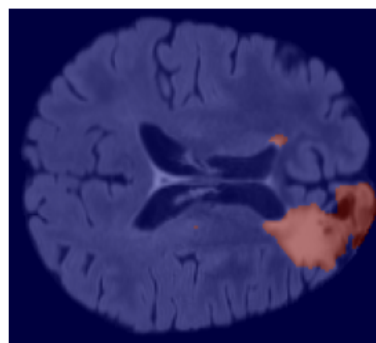

3pi3 85



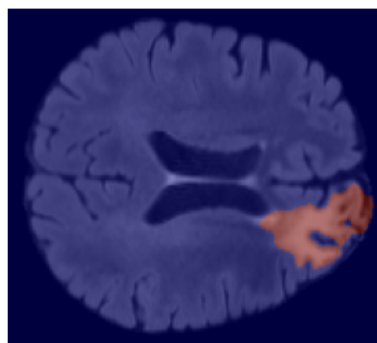

3pi3 88



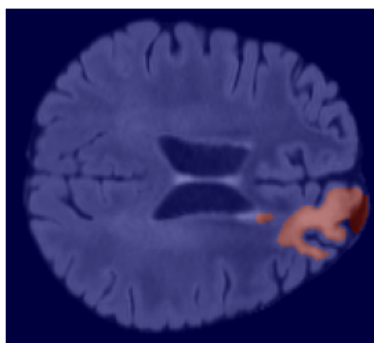

3pi3 91



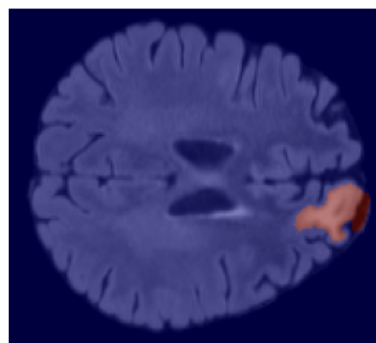

3pi3 94



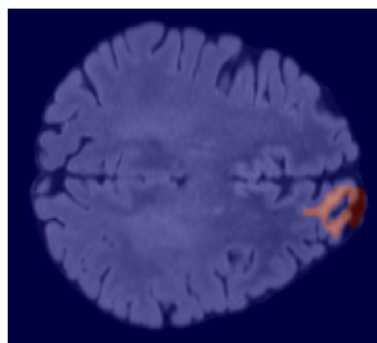

3pi3 97



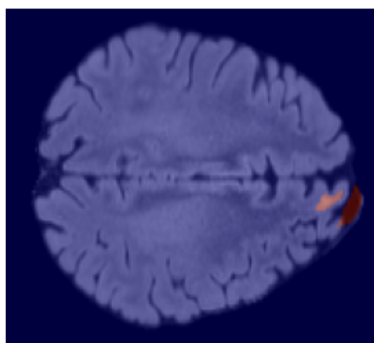

3pi3 101

