

Звіт про аналіз МРТ знімків

Пацієнт: Yurii Kolomiiets

Дата народження: 2005-05-06

Телефон: 0683282828

Нотатки: note

Тип пухлини: Гліома

Характер (динаміка): Доброякісна або регресія. Об'єм зменшився на 27.80 см³

Об'єм пухлини: 18.60 см³

Висновок: Середній об'єм. Пухлина стає клінічно значущою. Можлива поява судомного синдрому або осередкової симптоматики. Вимагає активного лікування (хірургія + променева терапія).

Візуалізація зрізів (FLAIR + Маска):

Зріз 11



Зріз 14



Зріз 18



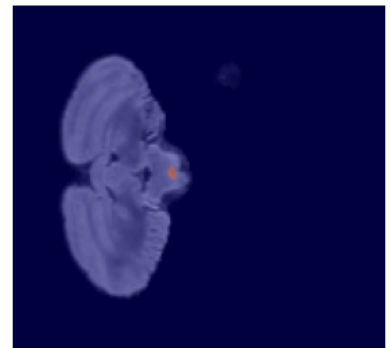

Зріз 22



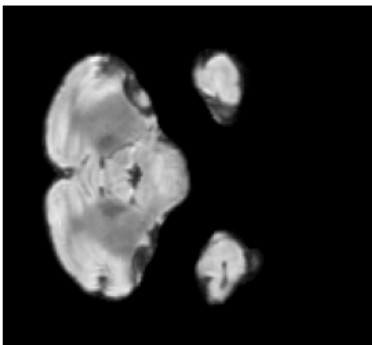

Зріз 25



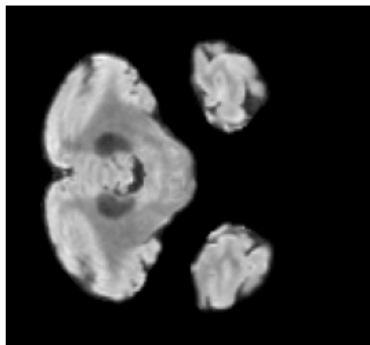

Зріз 29



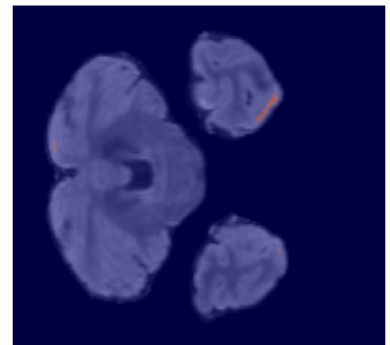

3pi3 33



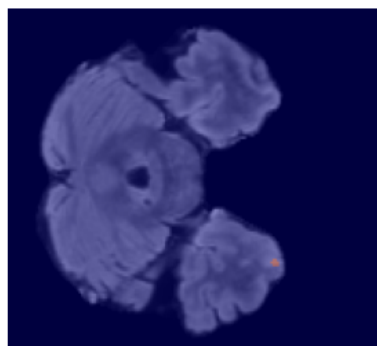

3pi3 37



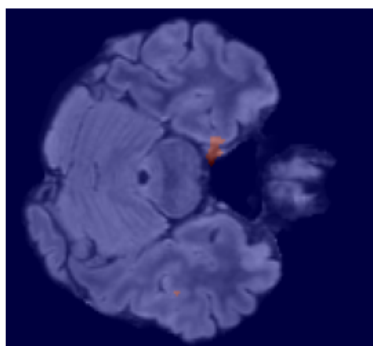

3pi3 40



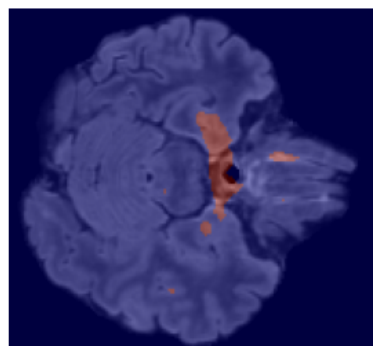

3pi3 44



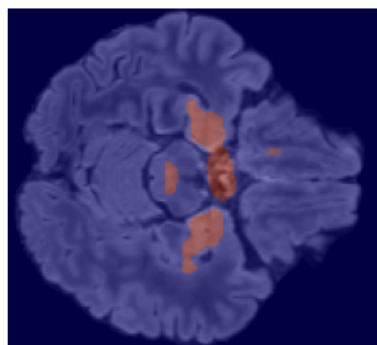

3pi3 48



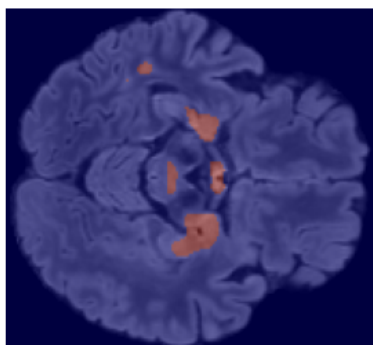

3pi3 51



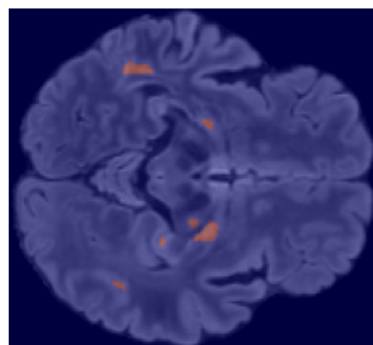

3pi3 55



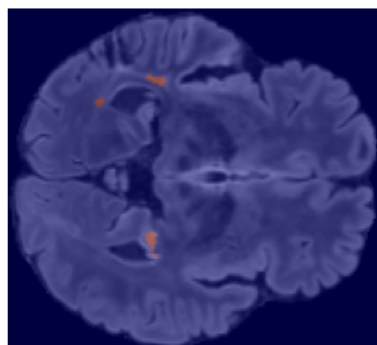

3pi3 59



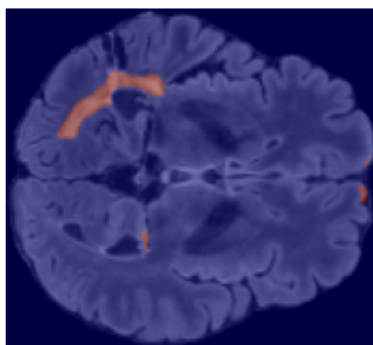

3pi3 63



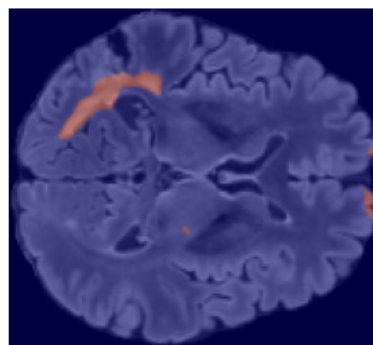

3pi3 66



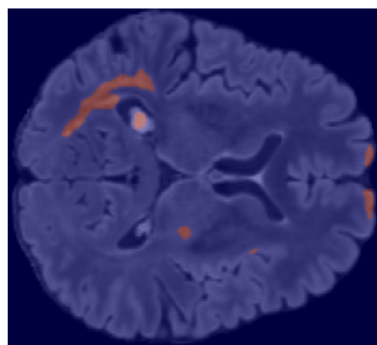

3pi3 70



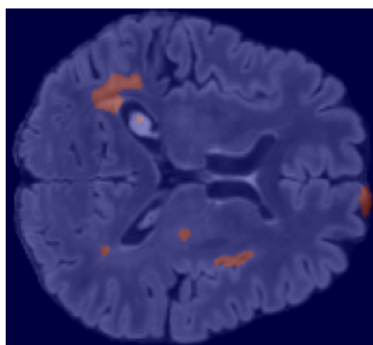

3pi3 74



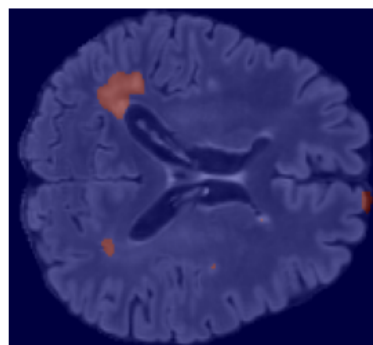

Зріз 78



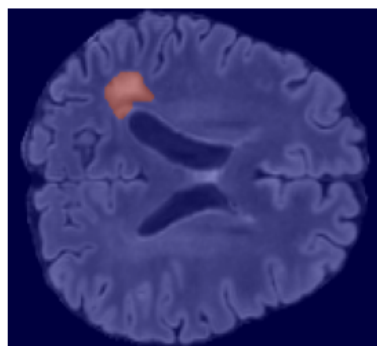

Зріз 81



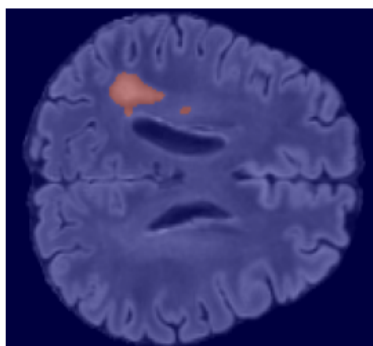

Зріз 85



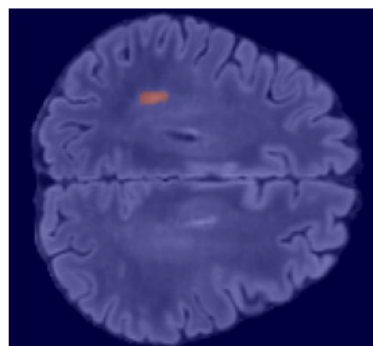

Зріз 89



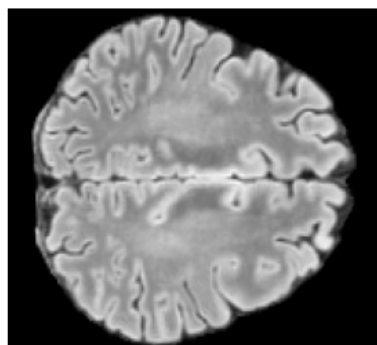

Зріз 92



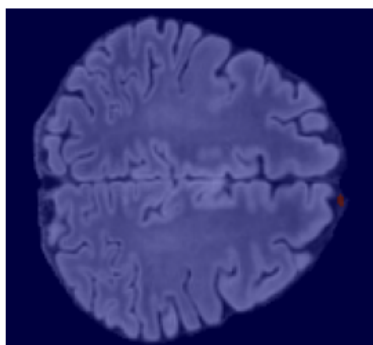

Зріз 96



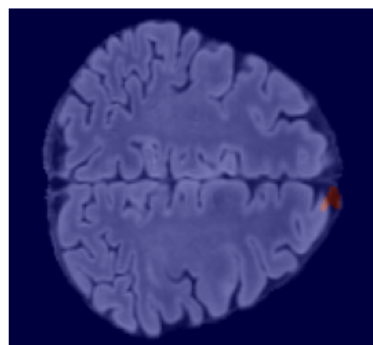

Зріз 100



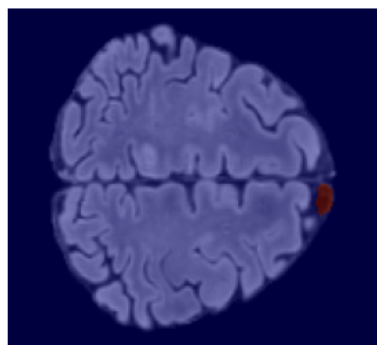

Зріз 104



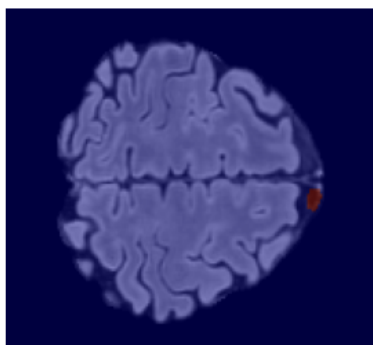

Зріз 107



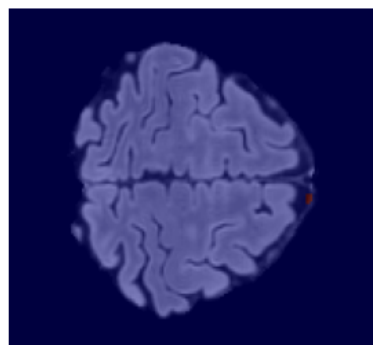

Зріз 111



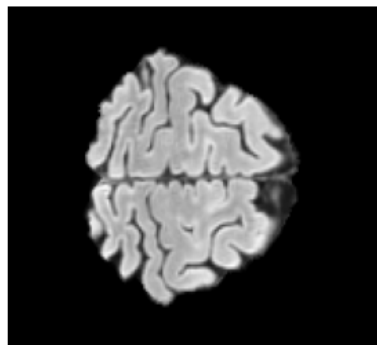

Зріз 115



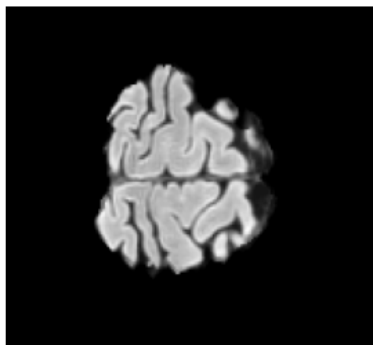

Зріз 119

