

Звіт про аналіз МРТ знімків

Пацієнт: Yurii Kolomiiets

Дата народження: 2005-05-06

Телефон: 0683282828

Нотатки: note

Об'єм пухлини: 32.14 см³

Висновок: Середній об'єм пухлини. Необхідна консультація онколога та додаткові обстеження.

Візуалізація зрізів (FLAIR + Маска):

Зріз 4



Зріз 7



Зріз 11



Зріз 15



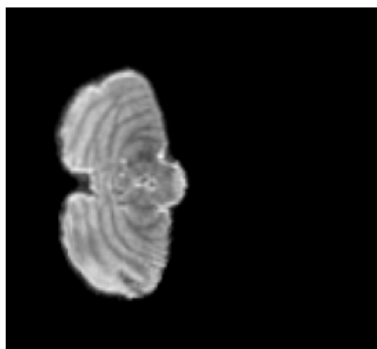

Зріз 19



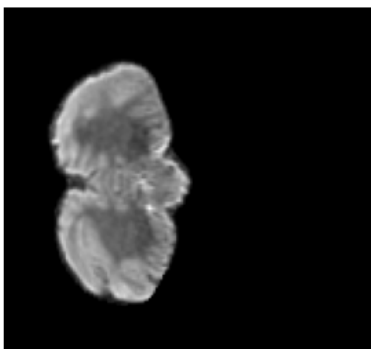

Зріз 23



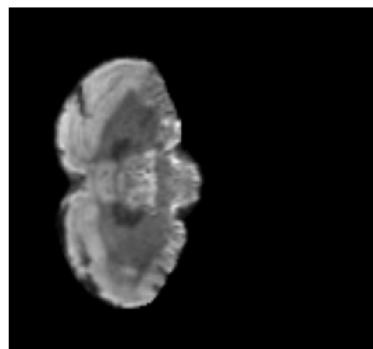

Зріз 27



Зріз 31



Зріз 35



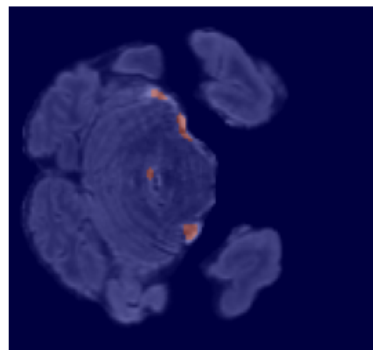

3pi3 39



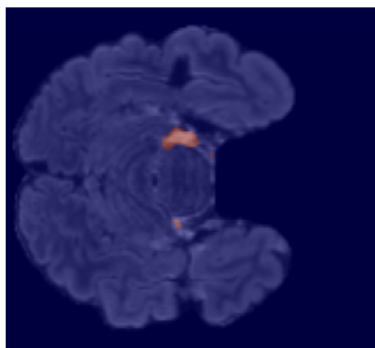

3pi3 42



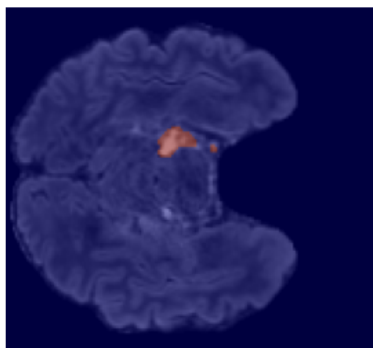

3pi3 46



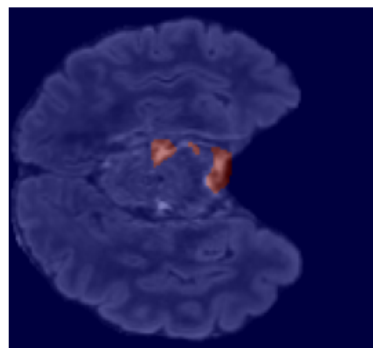

3pi3 50



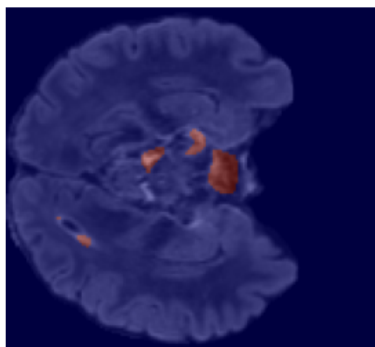

3pi3 54



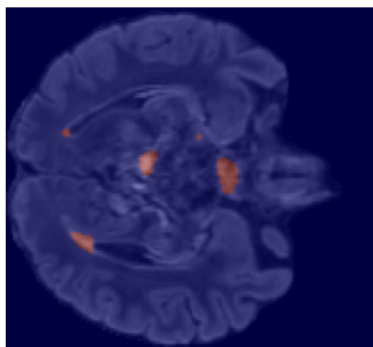

3pi3 58



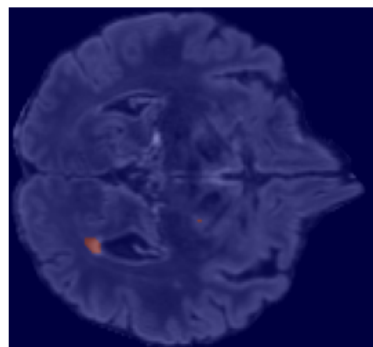

3pi3 62



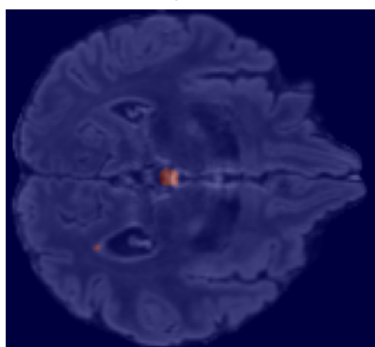

3pi3 66



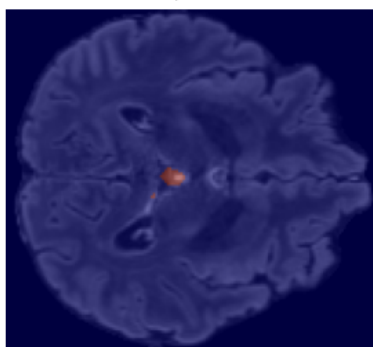

3pi3 70



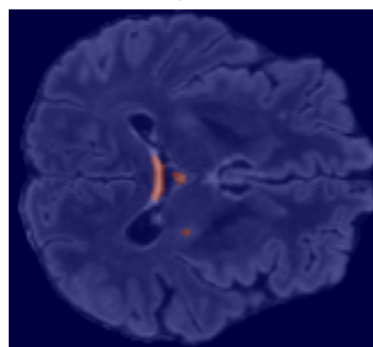

3pi3 74



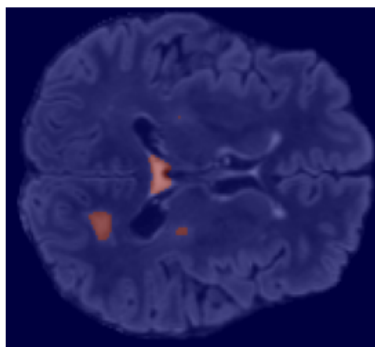

3pi3 78



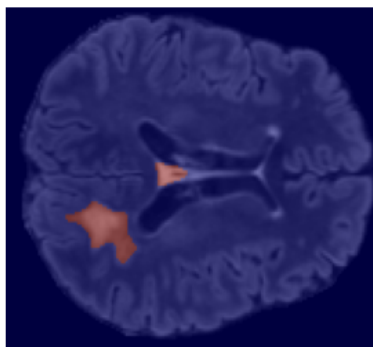

3pi3 81



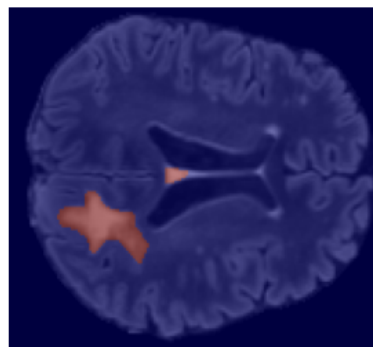

Зріз 85



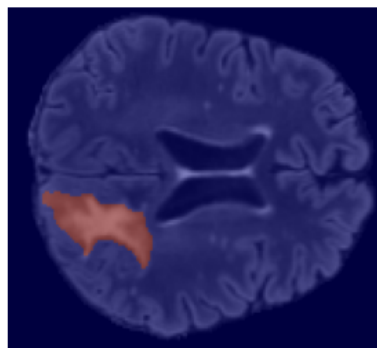

Зріз 89



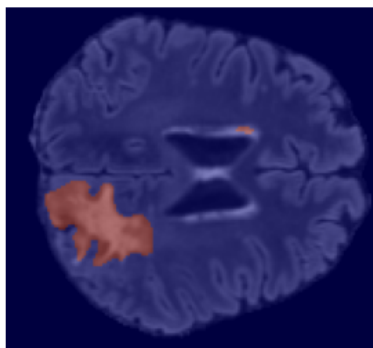

Зріз 93



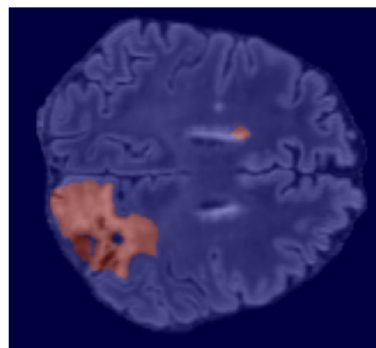

Зріз 97



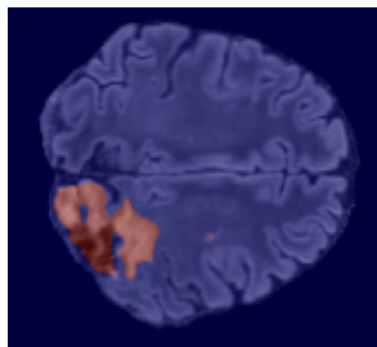

Зріз 101



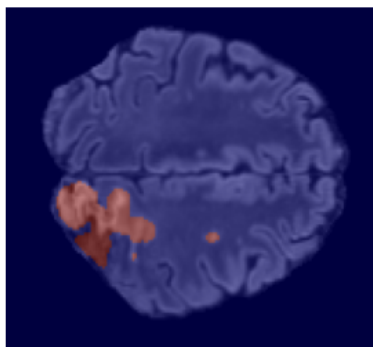

Зріз 105



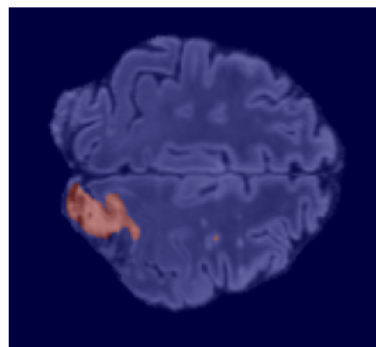

Зріз 109



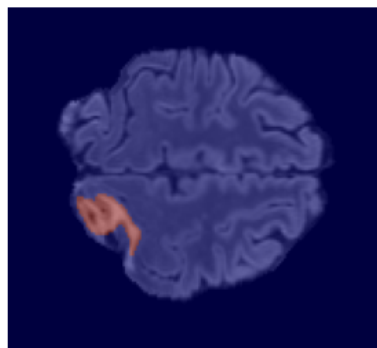

Зріз 113



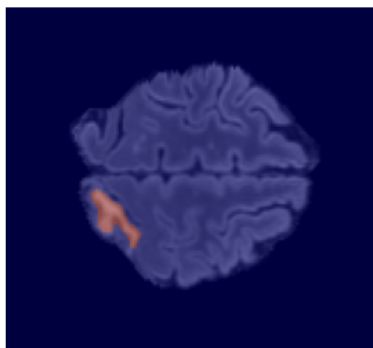

Зріз 117

