

Звіт про аналіз МРТ знімків

Пацієнт: Yurii Kolomiiets

Дата народження: 2005-06-05

Телефон: 0987564675

Об'єм пухлини: 18.60 см³

Висновок: Середній об'єм пухлини. Необхідна консультація онколога та додаткові обстеження.

Візуалізація зрізів (FLAIR + Маска):

Зріз 11



Зріз 14



Зріз 18



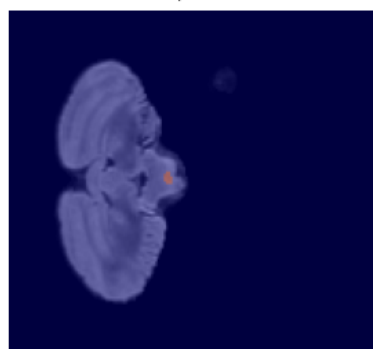

Зріз 22



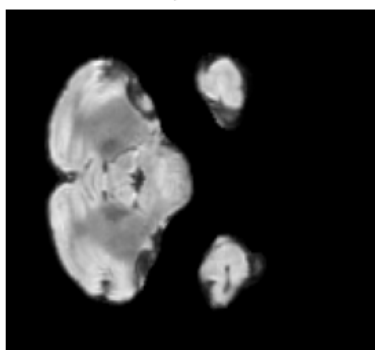

Зріз 25



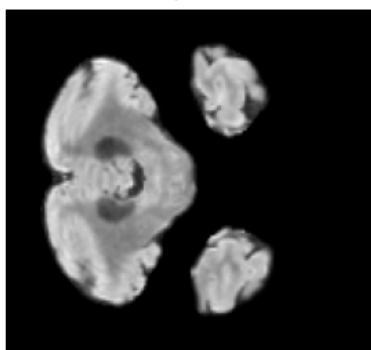

Зріз 29



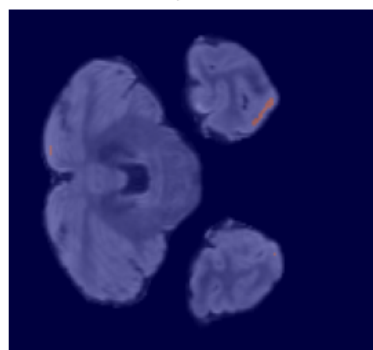

Зріз 33



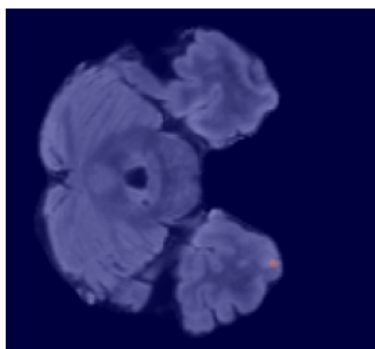

Зріз 37



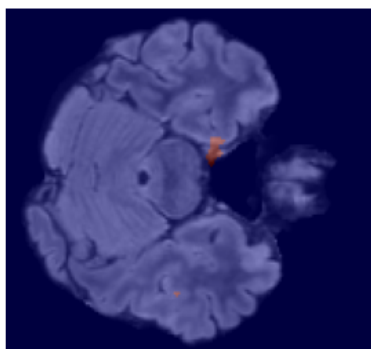

Зріз 40



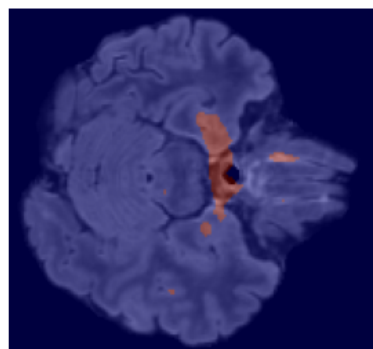

3pi3 44



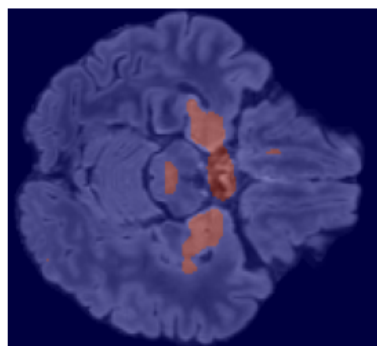

3pi3 48



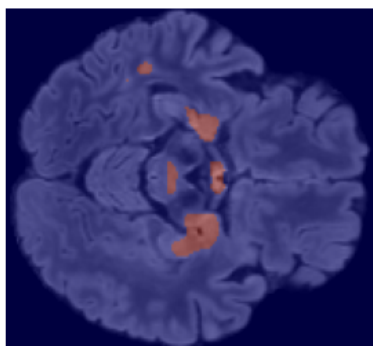

3pi3 51



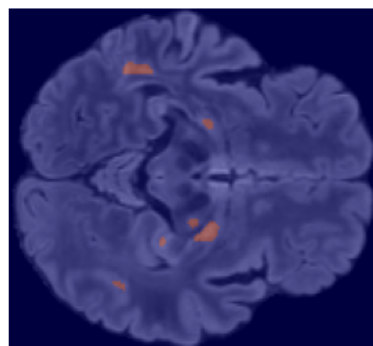

3pi3 55



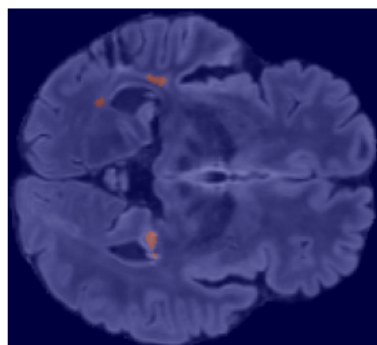

3pi3 59



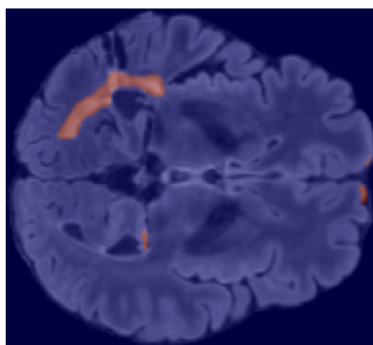

3pi3 63



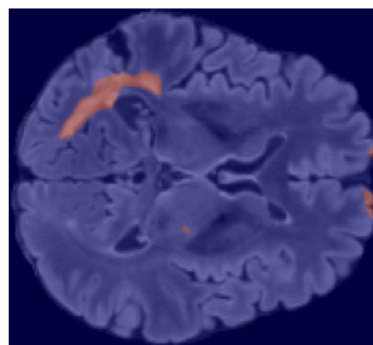

3pi3 66



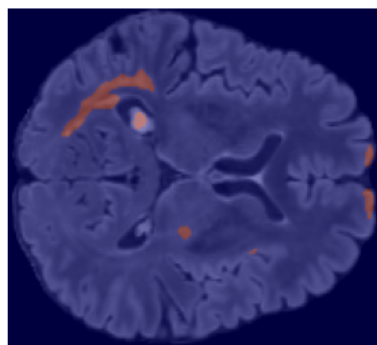

3pi3 70



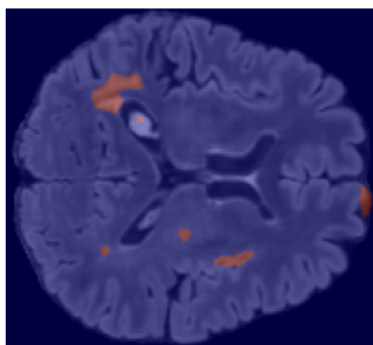

3pi3 74



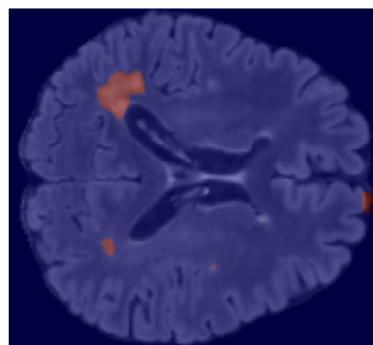

3pi3 78



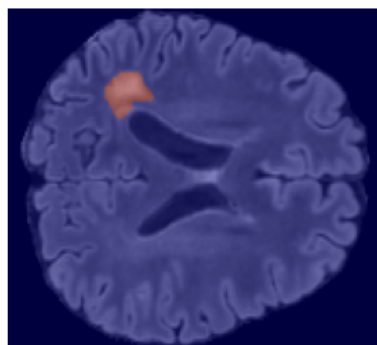

3pi3 81



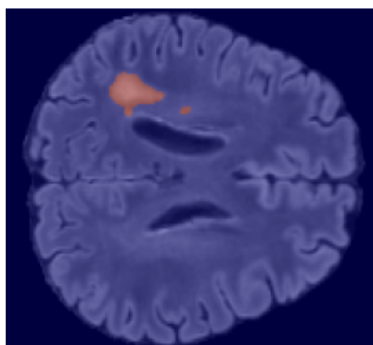

3pi3 85



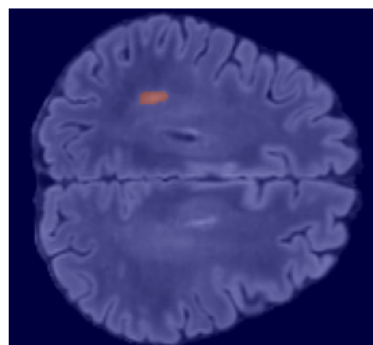

Зріз 89



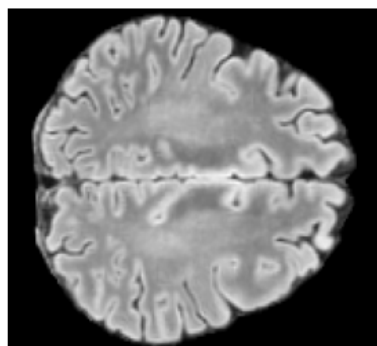

Зріз 92



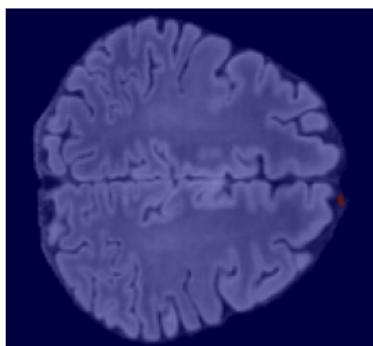

Зріз 96



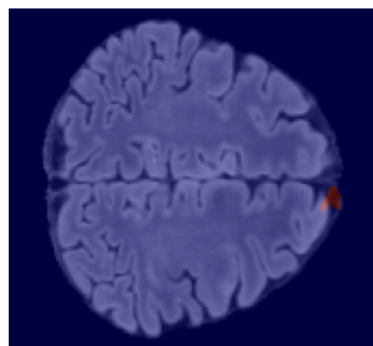

Зріз 100



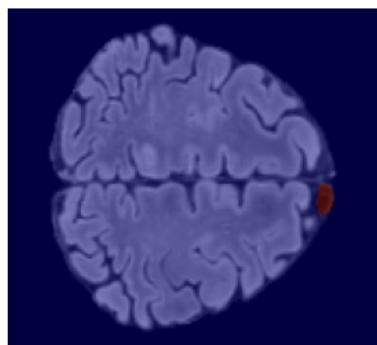

Зріз 104



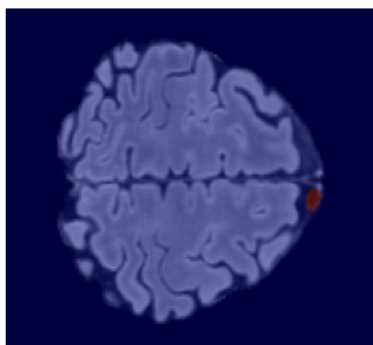

Зріз 107



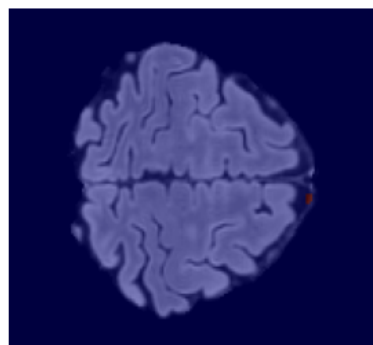

Зріз 111



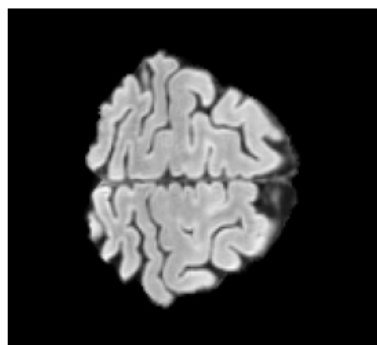

Зріз 115



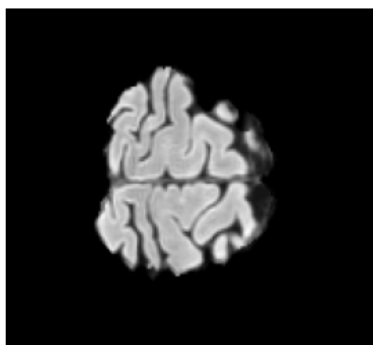

Зріз 119

