

Звіт про аналіз МРТ знімків

Пацієнт: Kolomiets Yurii

Дата народження: 2005-05-06

Телефон: +123456789

Нотатки: male

Тип пухлини: Гліома

Характер (динаміка): Стабільний стан (без змін)

Об'єм пухлини: 74.71 см³

Висновок: Критичний (гігантський) об'єм. Предиктор несприятливого прогнозу. Високий ризик дислокації мозку та вклинення. Необхідне термінове декомпресивне втручання.

Візуалізація зрізів (FLAIR + Маска):

Зріз 17



Зріз 20



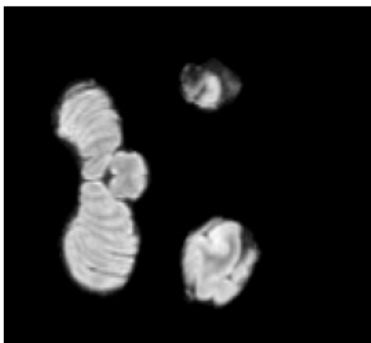

Зріз 24



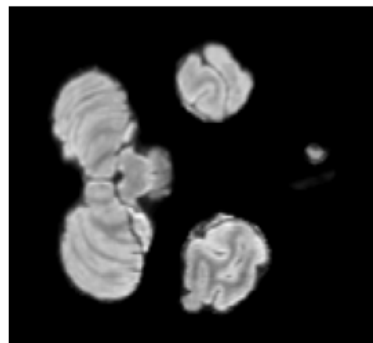

Зріз 28

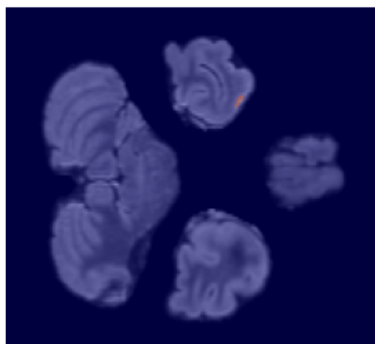

Зріз 32



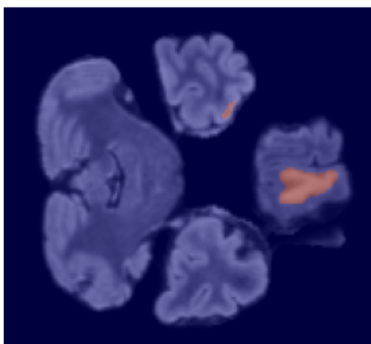

Зріз 35







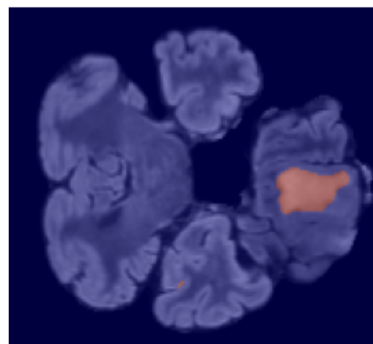

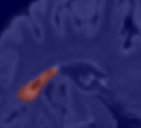

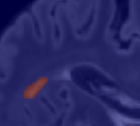

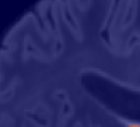

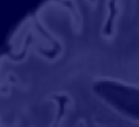

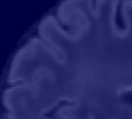

This is an axial T2-weighted MRI scan of a human brain. A prominent hyperintense (bright) lesion is visible in the right hemisphere, specifically in the posterior parietal region. The lesion is irregular in shape and is highlighted with a red overlay. The surrounding brain tissue shows normal anatomical structures with varying intensities of gray and white matter.



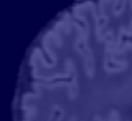

Figure 1 shows a brain MRI scan with a lesion highlighted in orange in the right hemisphere, specifically in the posterior parietal region. The lesion is located in the area of the right parietal lobe, posterior to the central sulcus and lateral to the occipital lobe. The surrounding brain tissue is shown in grayscale, with the lesion area being a distinct orange color.

Figure 1 shows a brain MRI scan with a lesion highlighted in orange in the right hemisphere, specifically in the posterior region near the occipital lobe.

A coronal T2-weighted MRI scan of the brain. A small, bright, hyperintense lesion is visible in the left temporal lobe, indicated by a red arrow. The surrounding brain tissue appears normal.

