

Звіт про аналіз МРТ знімків

Пацієнт: Kolomiets Yurii

Дата народження: 2005-05-06

Телефон: +123456789

Нотатки: male

Тип пухлини: Гліома

Характер (динаміка): Злоякісна (прогресування). Об'єм збільшився на 60.44 см³

Об'єм пухлини: 135.15 см³

Висновок: Критичний (гігантський) об'єм. Предиктор несприятливого прогнозу. Високий ризик дислокації мозку та вклинення. Необхідне термінове декомпресивне втручання.

Візуалізація зрізів (FLAIR + Маска):

Зріз 16



Зріз 19



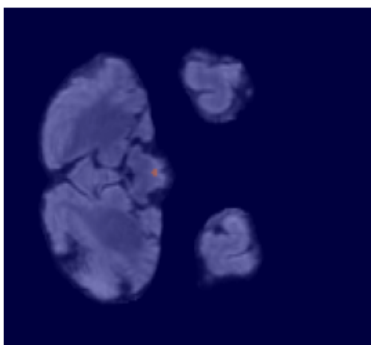

Зріз 22



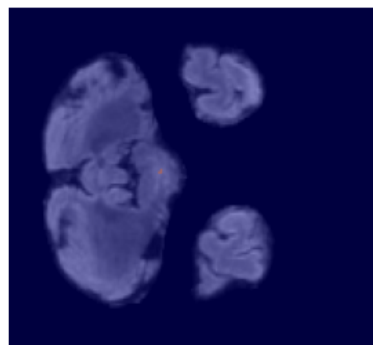

Зріз 25



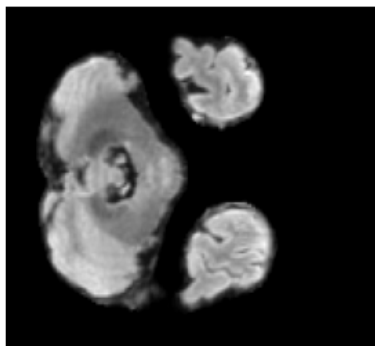

Зріз 29



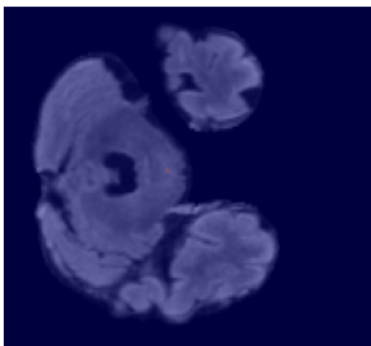

Зріз 32



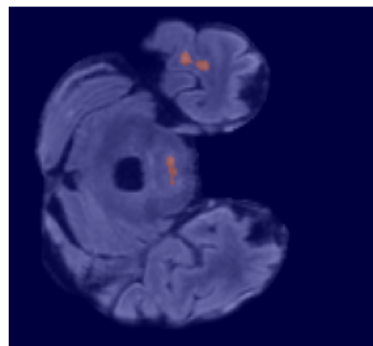

3pi3 35



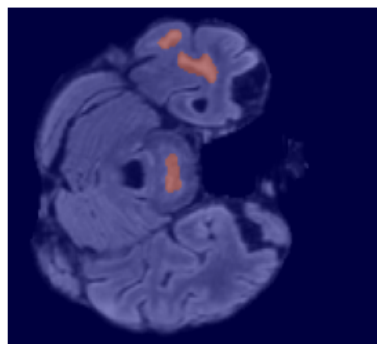

3pi3 38



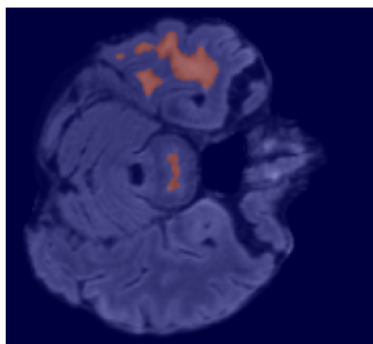

3pi3 42



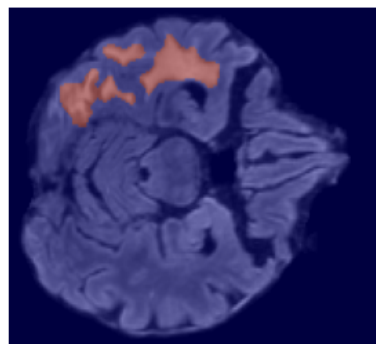

3pi3 45



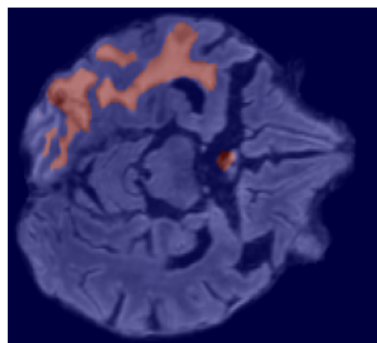

3pi3 48



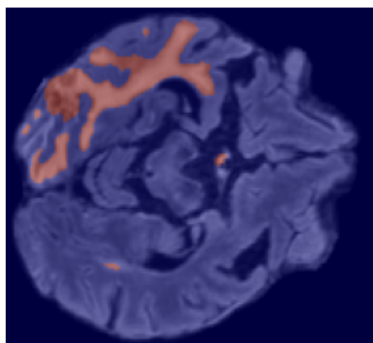

3pi3 52



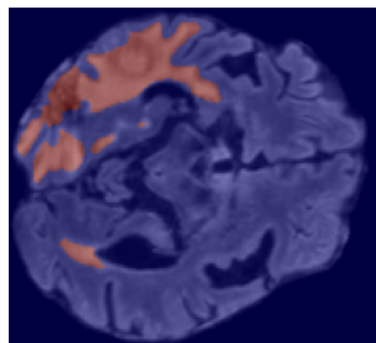

3pi3 55



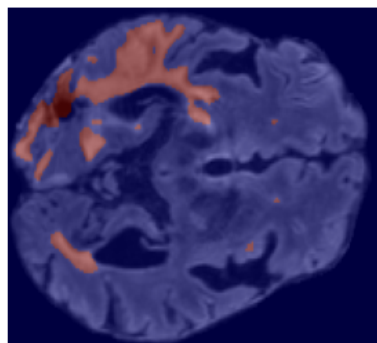

3pi3 58



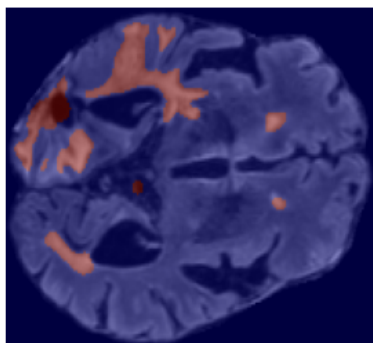

3pi3 61



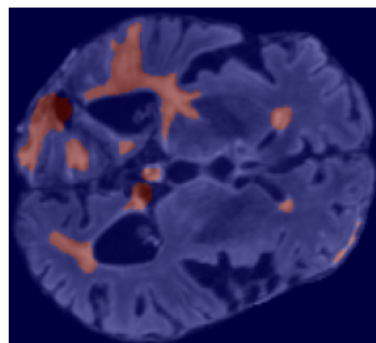

3pi3 65



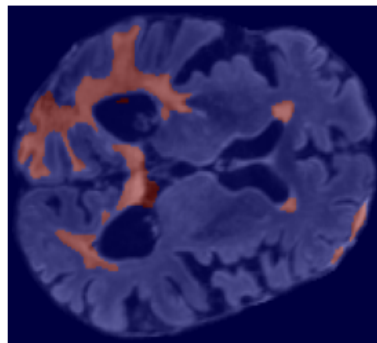

3pi3 68



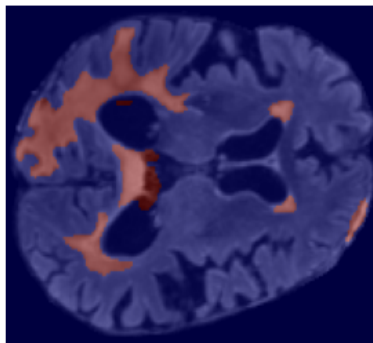

3pi3 71



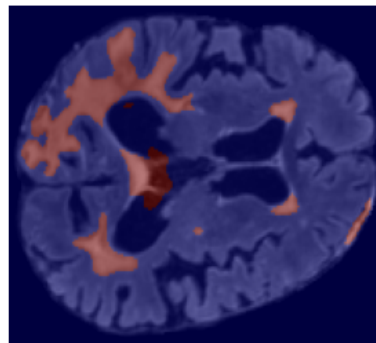

Зріз 74



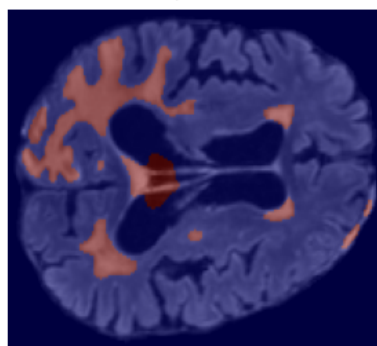

Зріз 78



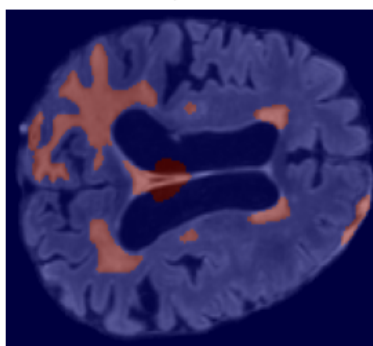

Зріз 81



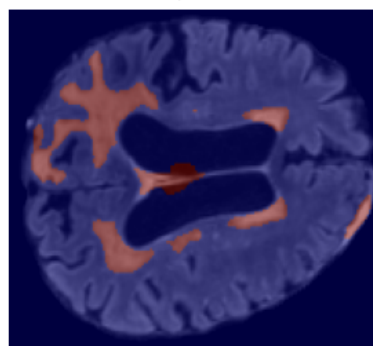

Зріз 84



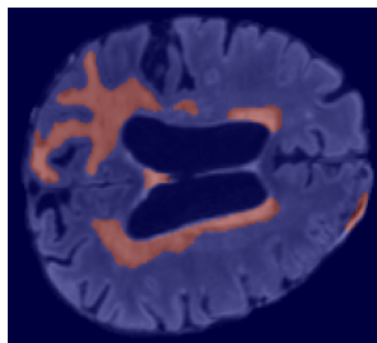

Зріз 88



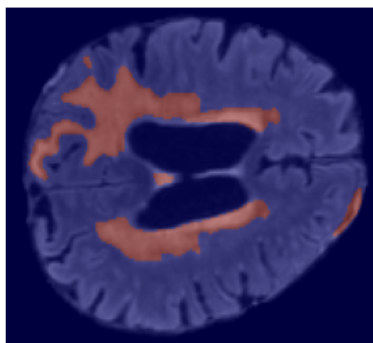

Зріз 91



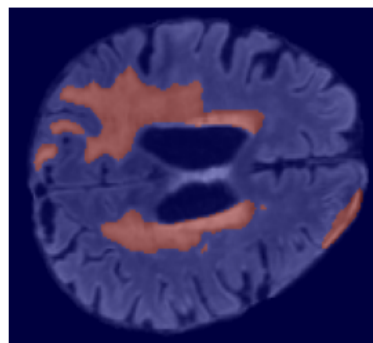

Зріз 94



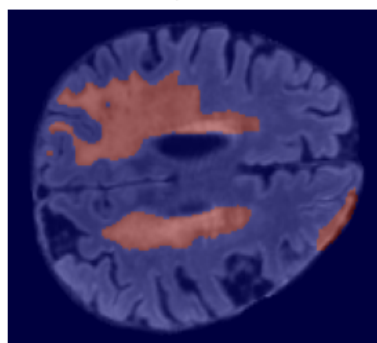

Зріз 97



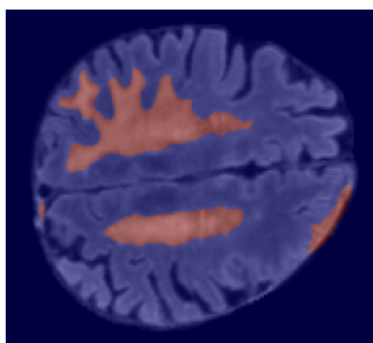

Зріз 101



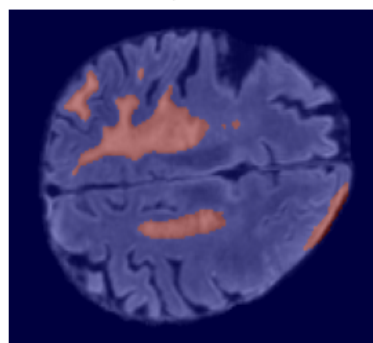

Зріз 104



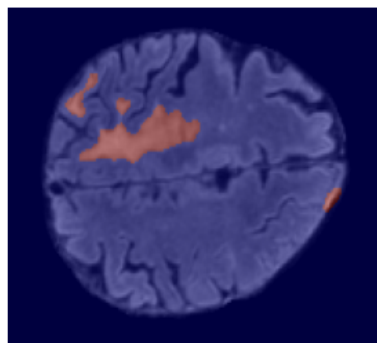

Зріз 107



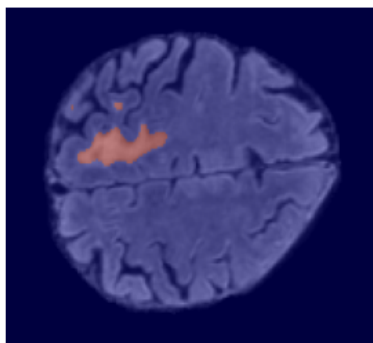

Зріз 111

