

Звіт про аналіз МРТ знімків

Пацієнт: Артем Добровенко

Дата народження: 2005-01-02

Телефон: +123456789

Нотатки: Note

Тип пухлини: Гліома

Характер (динаміка): Недостатньо даних

Об'єм пухлини: 33.96 см³

Висновок: Середній об'єм. Пухлина стає клінічно значущою. Можлива поява судомного синдрому або осередкової симптоматики. Вимагає активного лікування (хірургія + променева терапія).

Візуалізація зрізів (FLAIR + Маска):

Зріз 21



Зріз 24



Зріз 28



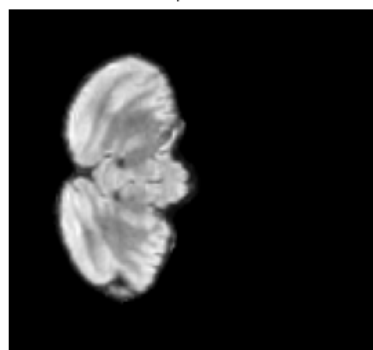

Зріз 32



Зріз 36



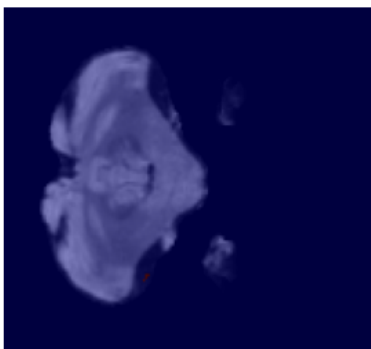

Зріз 39



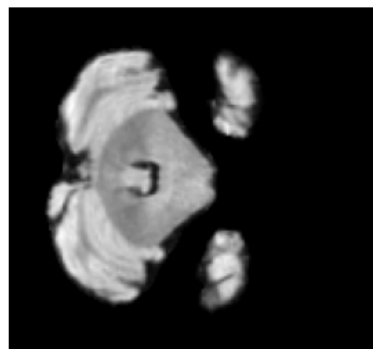

3pi3 43



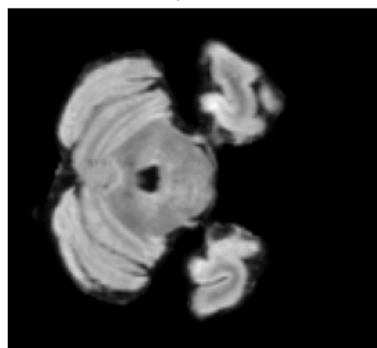

3pi3 47



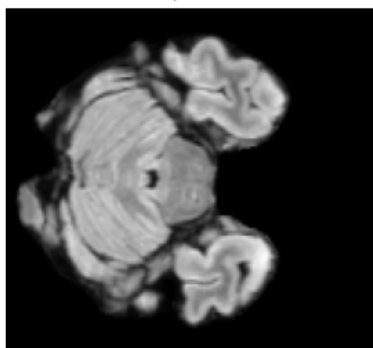

3pi3 51



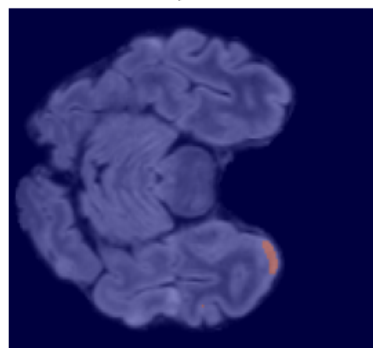

3pi3 54



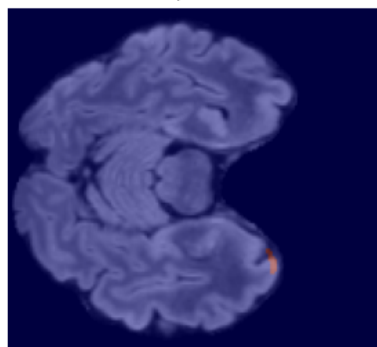

3pi3 58



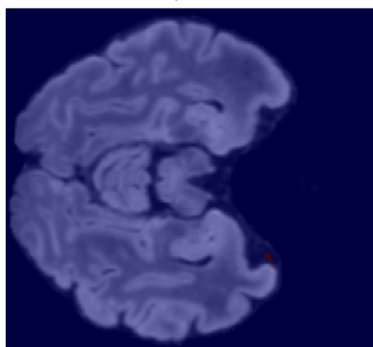

3pi3 62



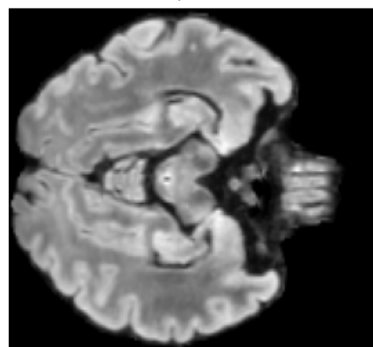

3pi3 66



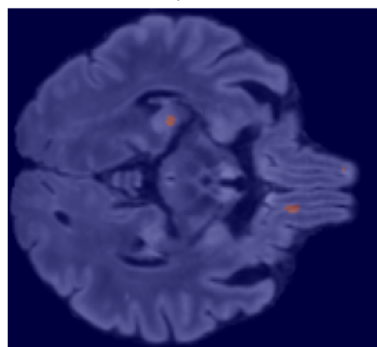

3pi3 69



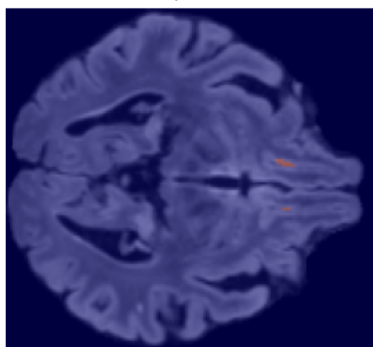

3pi3 73



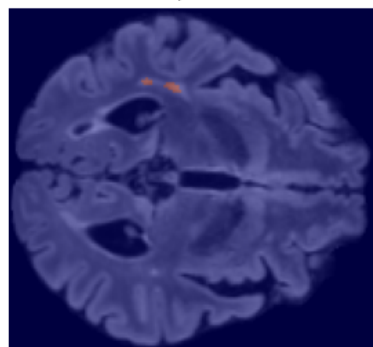

3pi3 77



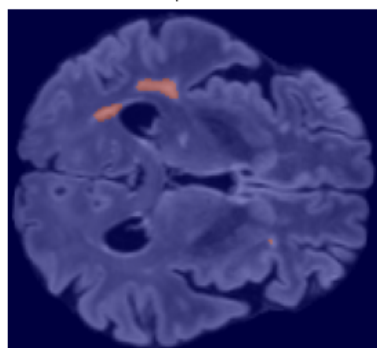

3pi3 81



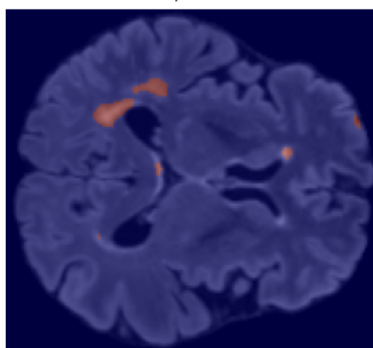

3pi3 84



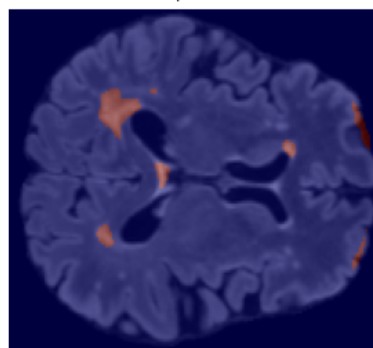

Зріз 88



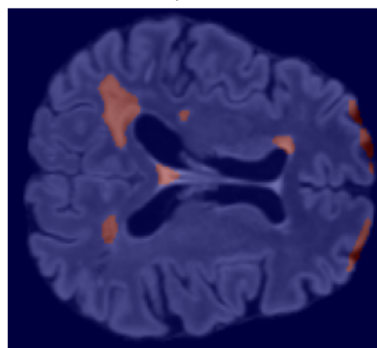

Зріз 92



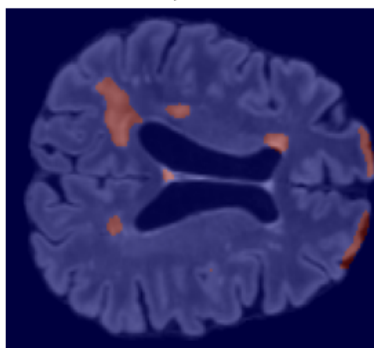

Зріз 96



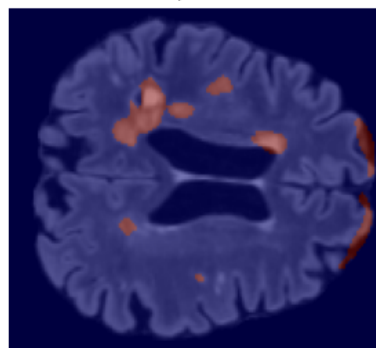

Зріз 99



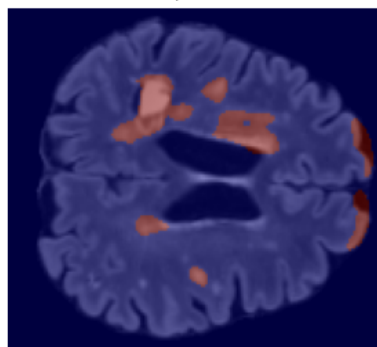

Зріз 103



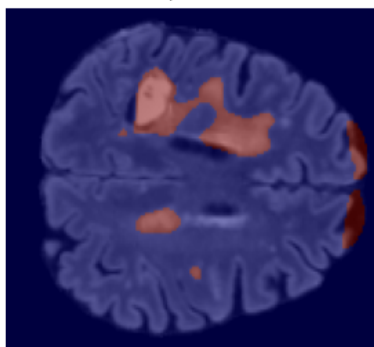

Зріз 107



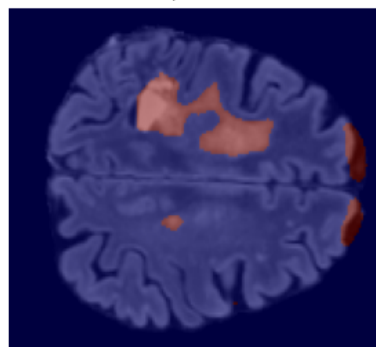

Зріз 111



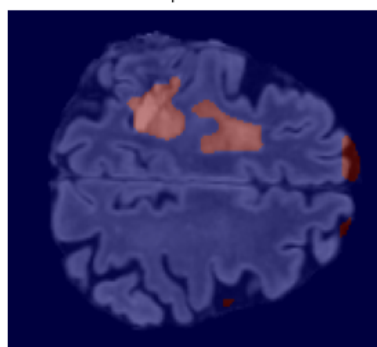

Зріз 114



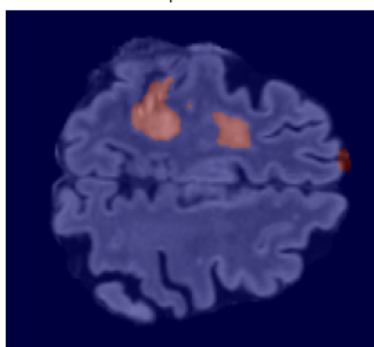

Зріз 118



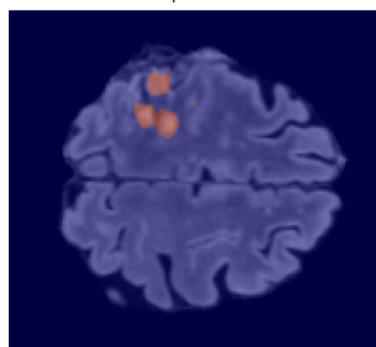

Зріз 122



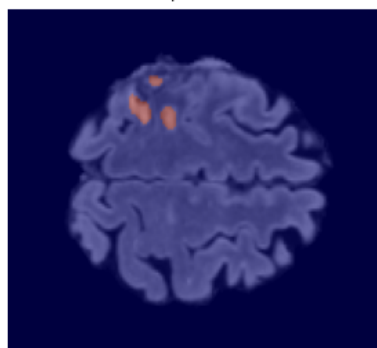

Зріз 126



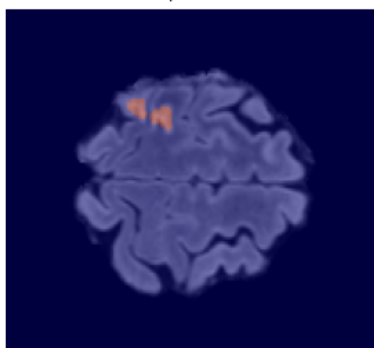

Зріз 130

