

Звіт про аналіз МРТ знімків

Пацієнт: Дмитро Добруцький

Дата народження: 2005-03-15

Телефон: +123456789

Нотатки: ..

Тип пухлини: Гліома

Характер (динаміка): Недостатньо даних

Об'єм пухлини: 77.60 см³

Висновок: Критичний (гігантський) об'єм. Предиктор несприятливого прогнозу. Високий ризик дислокації мозку та вклинення. Необхідне термінове декомпресивне втручання.

Візуалізація зрізів (FLAIR + Маска):

Зріз 24



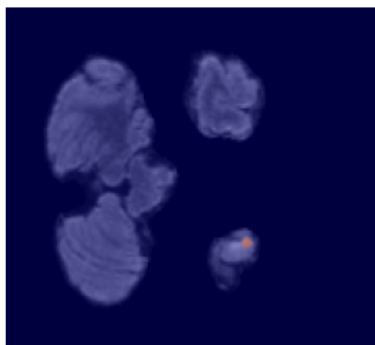

Зріз 27



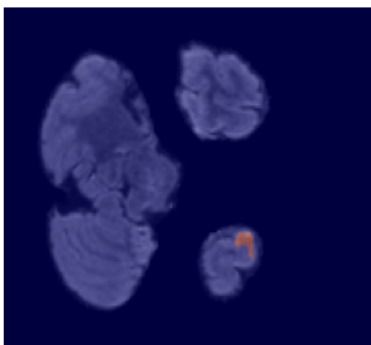

Зріз 30



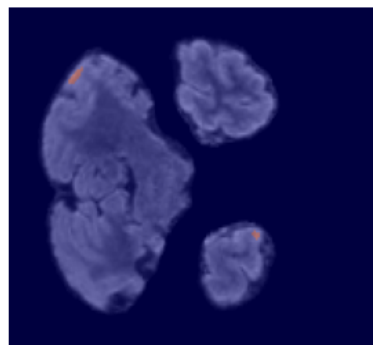

Зріз 34



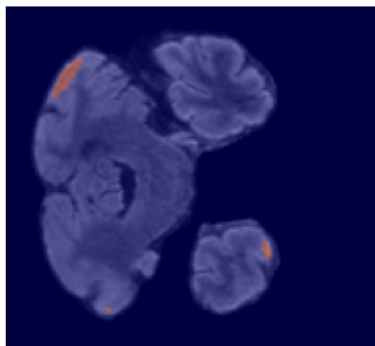

Зріз 37



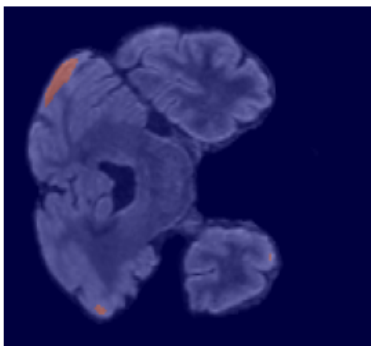

Зріз 40



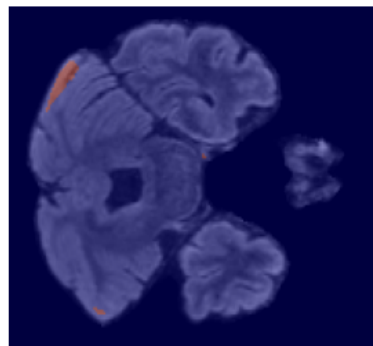

3pi3 44



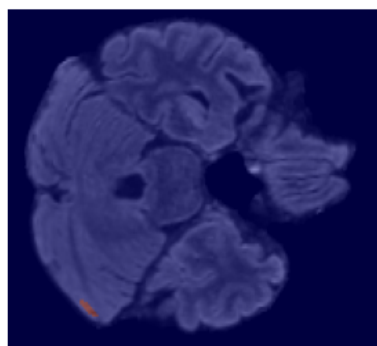

3pi3 47



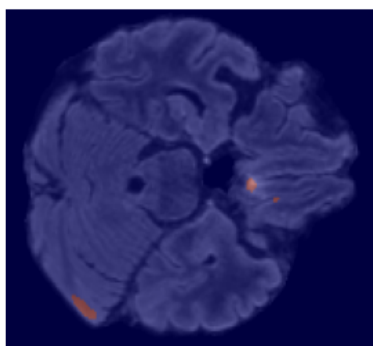

3pi3 51



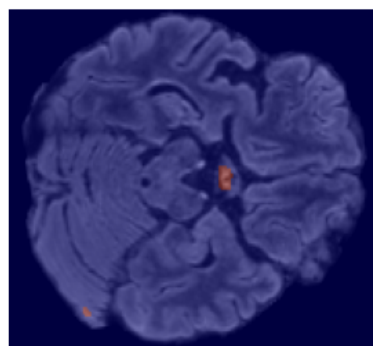

3pi3 54



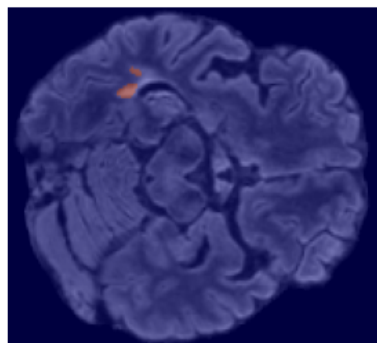

3pi3 57



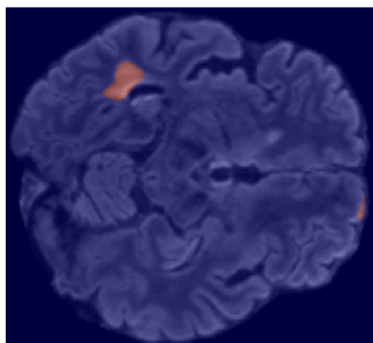

3pi3 61



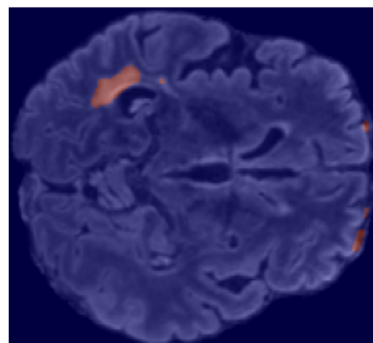

3pi3 64



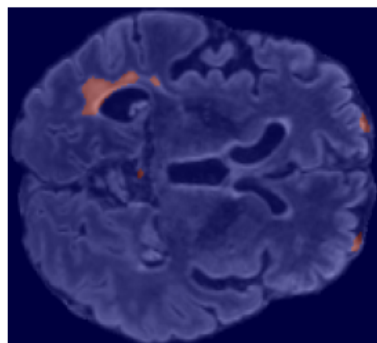

3pi3 67



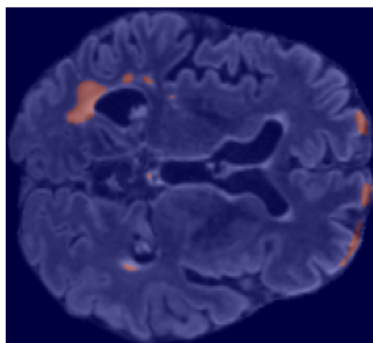

3pi3 71



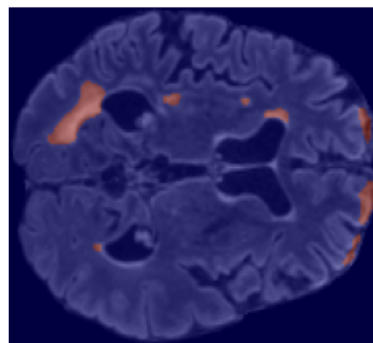

3pi3 74

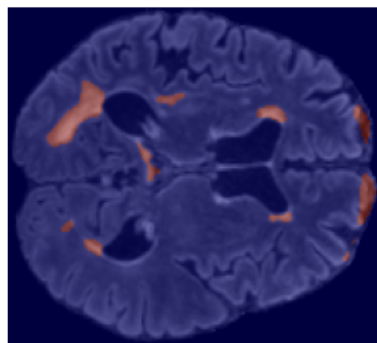

3pi3 78



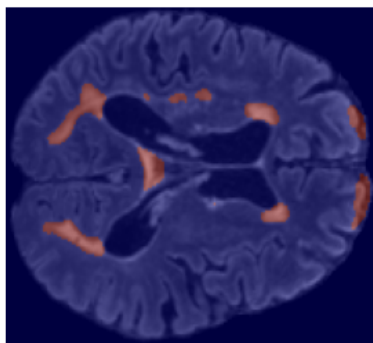

3pi3 81





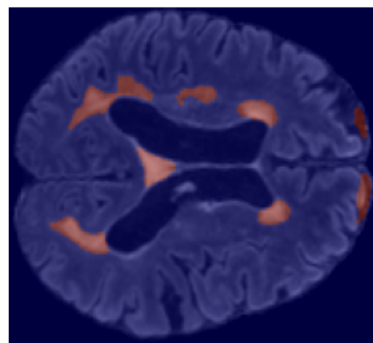

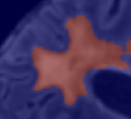

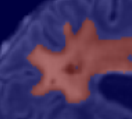

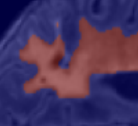

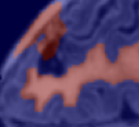

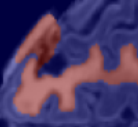

This is an axial T2-weighted MRI scan of the brain. A red overlay highlights a lesion in the left hemisphere, specifically in the frontal and parietal regions. The lesion appears as a bright, irregular area against the darker background of the brain tissue.

