

Звіт про аналіз МРТ знімків

Пацієнт: Каріна Гунько

Дата народження: 2005-05-07

Телефон: 0674236667

Нотатки: ...

Тип пухлини: Гліома

Характер (динаміка): Недостатньо даних

Об'єм пухлини: 50.98 см³

Висновок: Значний об'єм. Високий ризик перифокального набряку та мас-ефекту. Потребує дексаметазонавої підтримки та планування циторедуктивної операції.

Візуалізація зрізів (FLAIR + Маска):

Зріз 11



Зріз 15



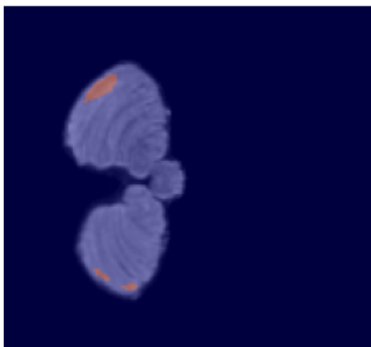

Зріз 19



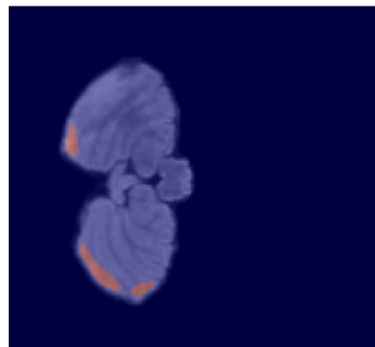

Зріз 23



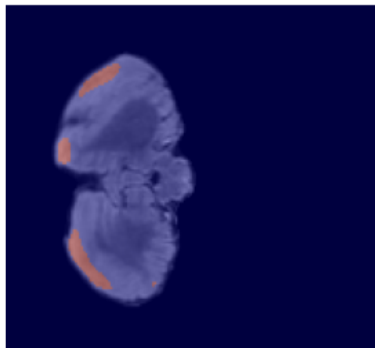

Зріз 27



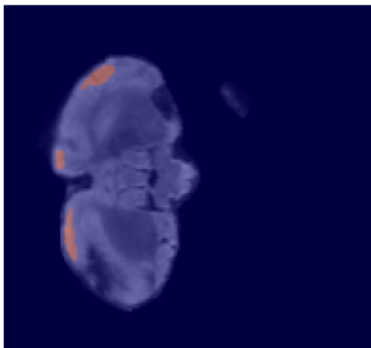

Зріз 31



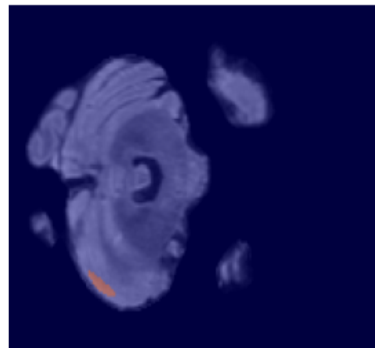

3pi3 35



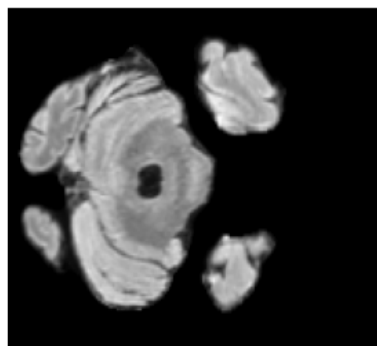

3pi3 39



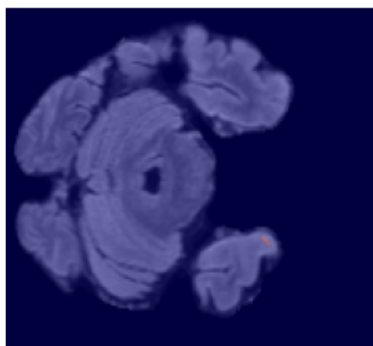

3pi3 44



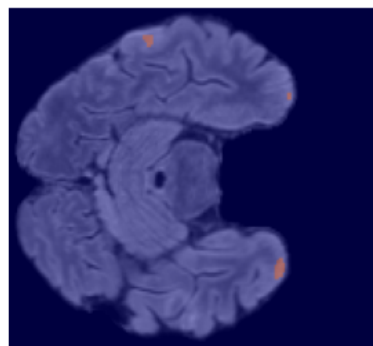

3pi3 48



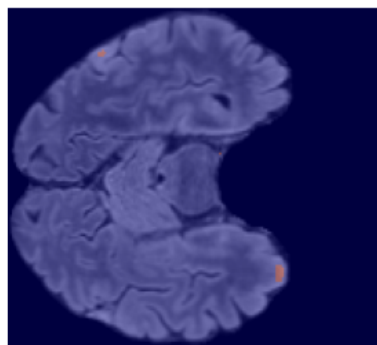

3pi3 52



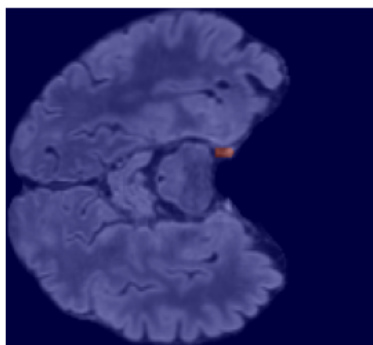

3pi3 56



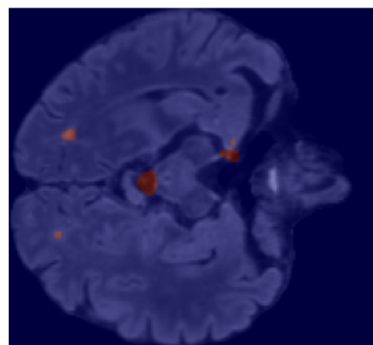

3pi3 60



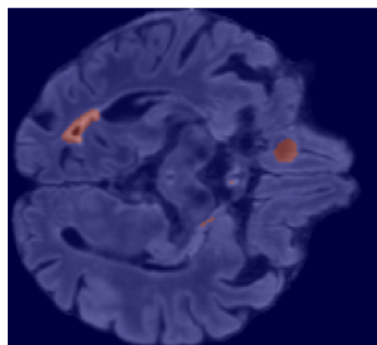

3pi3 64



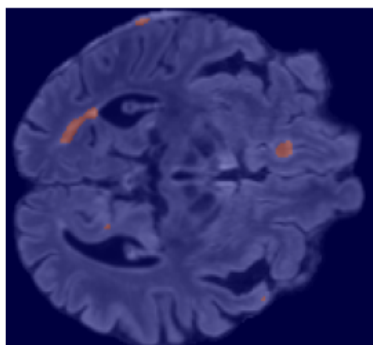

3pi3 68



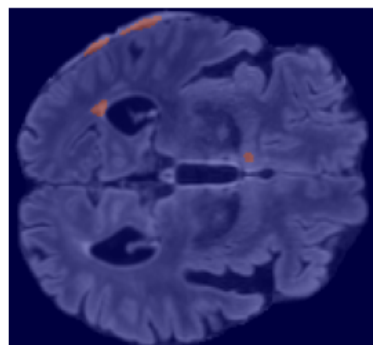

3pi3 73

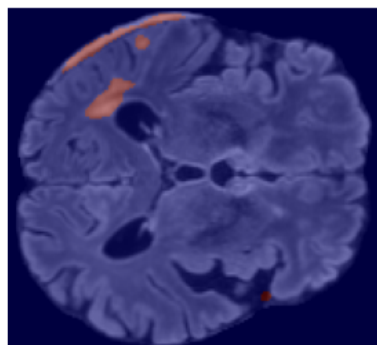

3pi3 77



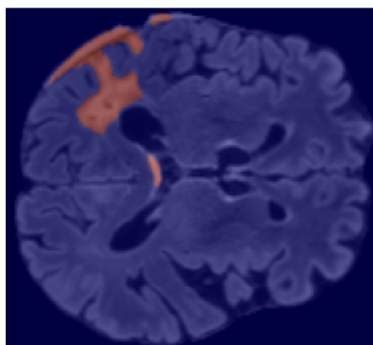

3pi3 81





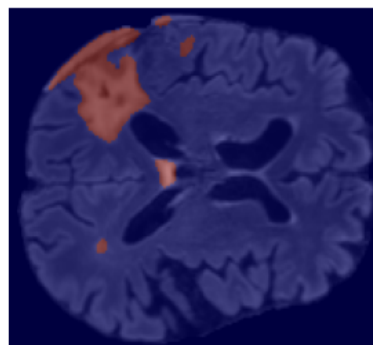

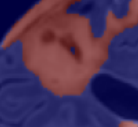

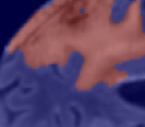

This is an axial T2-weighted MRI scan of the brain. A hyperintense (bright) lesion is visible in the left frontal lobe, outlined by a red circle. The lesion appears to be a small, well-defined area of abnormal signal intensity.



This is an axial T1-weighted MRI scan of the brain. It shows a cross-section of the brain with normal gyral and sulcal patterns. The gray matter is darker, and the white matter is lighter. There are no visible lesions or abnormalities.

This is an axial T2-weighted MRI scan of the brain. A prominent hyperintense (bright) lesion is visible in the left parietal lobe, consistent with the location of the tumor described in the text. The surrounding brain tissue shows normal gyral and sulcal patterns.