

Звіт про аналіз МРТ знімків

Пацієнт: Kolomiets Yurii

Дата народження: 2005-05-06

Телефон: +123456789

Нотатки: male

Тип пухлини: Гліома

Характер (динаміка): Доброякісна або регресія. Об'єм зменшився на 91.00 см³

Об'єм пухлини: 44.15 см³

Висновок: Значний об'єм. Високий ризик перифокального набряку та мас-ефекту. Потребує дексаметазонавої підтримки та планування циторедуктивної операції.

Візуалізація зрізів (FLAIR + Маска):

Зріз 10



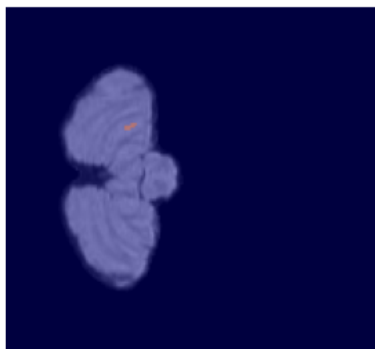

Зріз 13



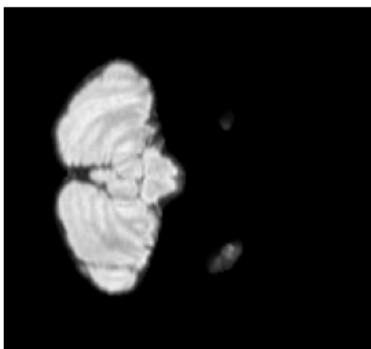

Зріз 16



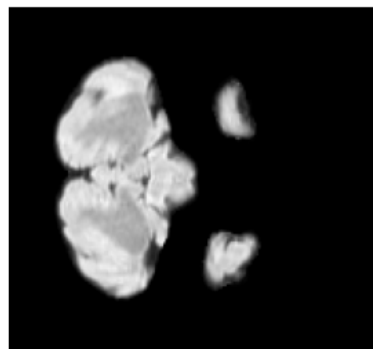

Зріз 19



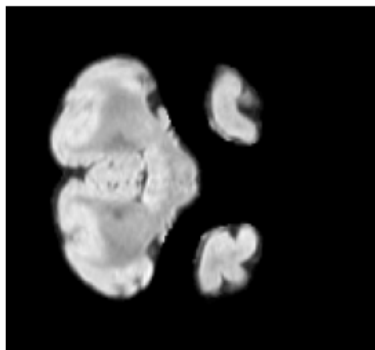

Зріз 22



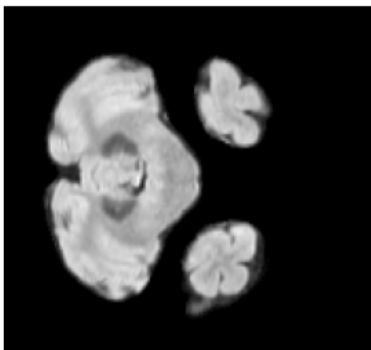

Зріз 26



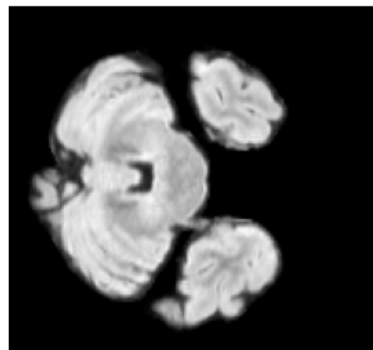

3pi3 29



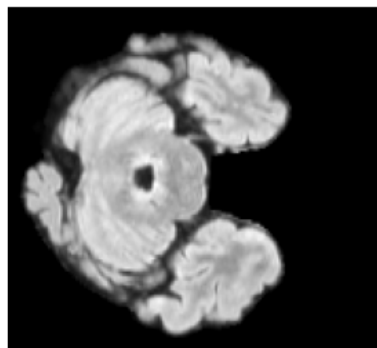

3pi3 32



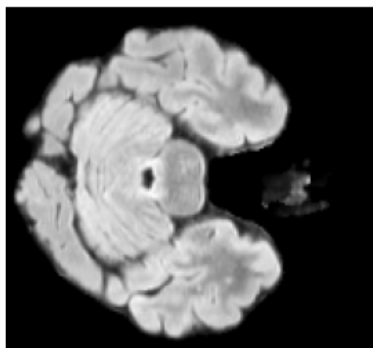

3pi3 35



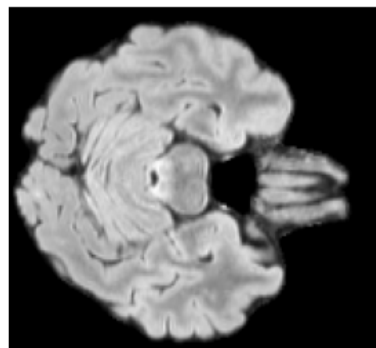

3pi3 39



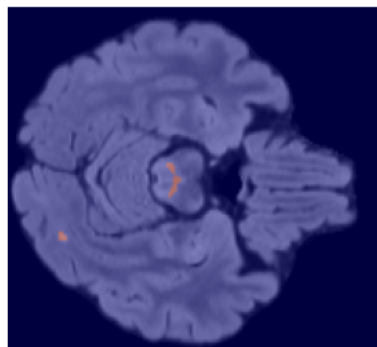

3pi3 42



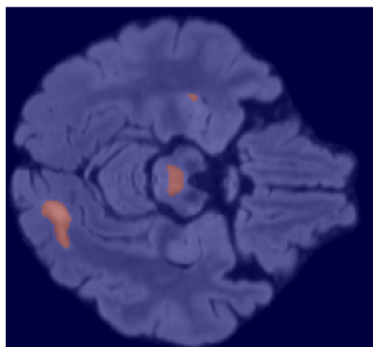

3pi3 45



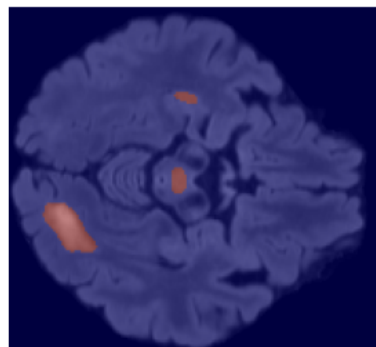

3pi3 48



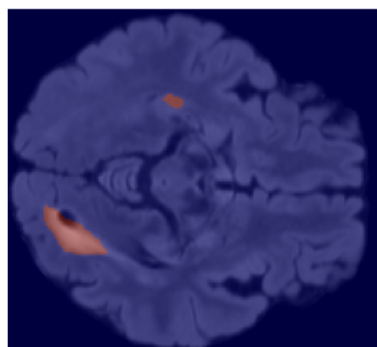

3pi3 52



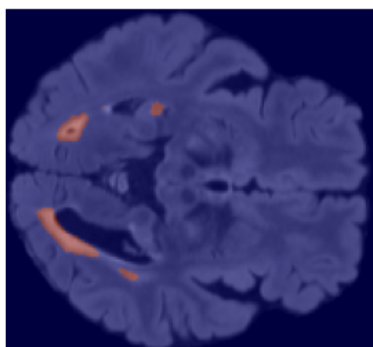

3pi3 55



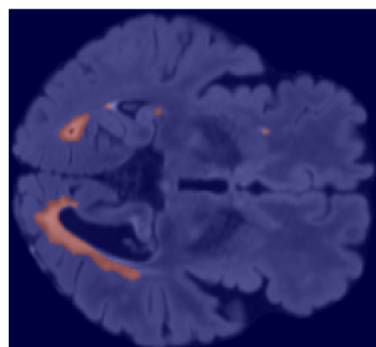

3pi3 58



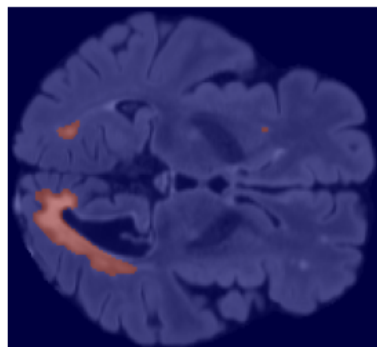

3pi3 61



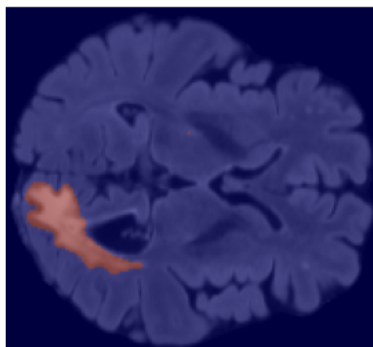

3pi3 65



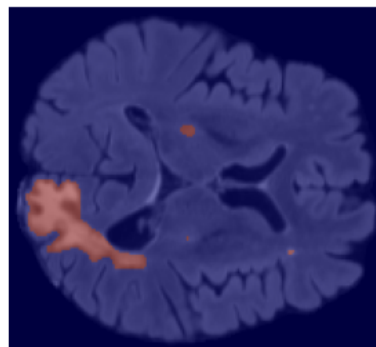

Зріз 68



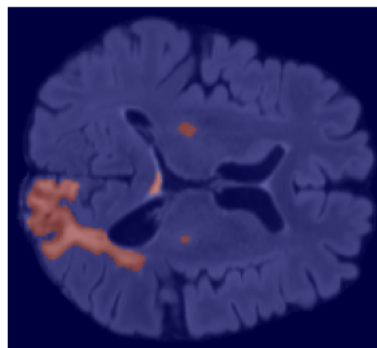

Зріз 71



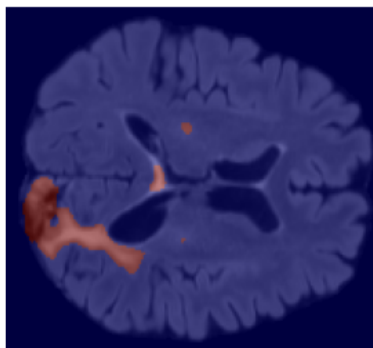

Зріз 74



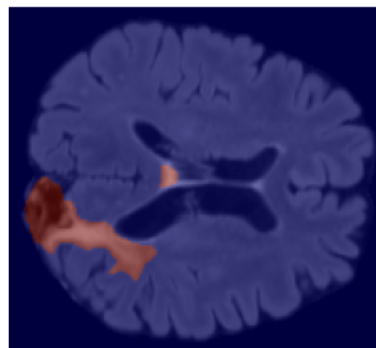

Зріз 78



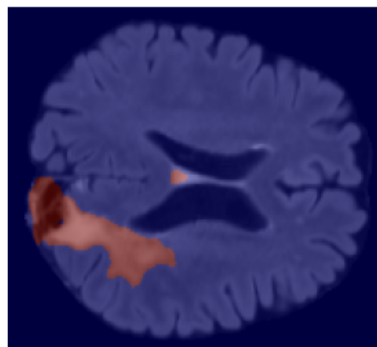

Зріз 81



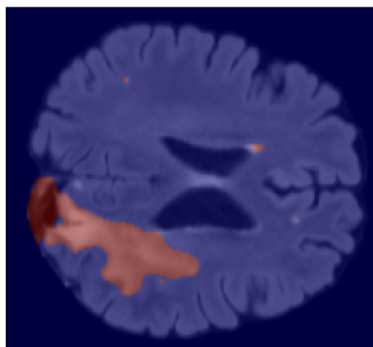

Зріз 84



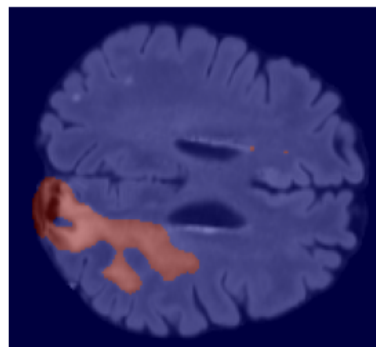

Зріз 87



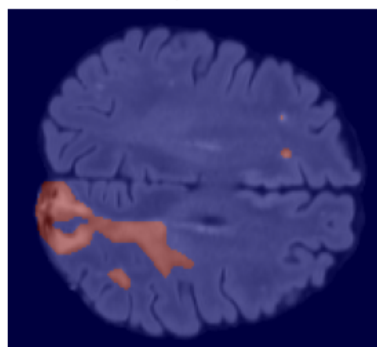

Зріз 91



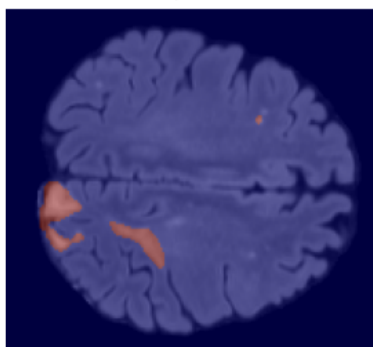

Зріз 94



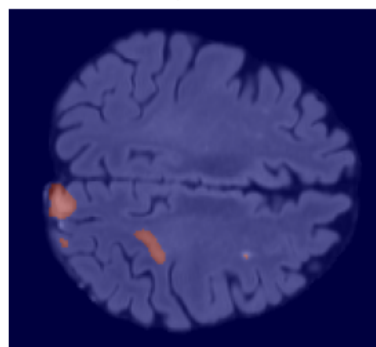

Зріз 97



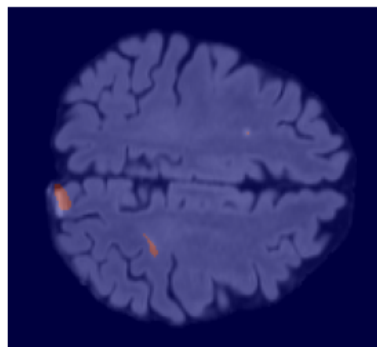

Зріз 100



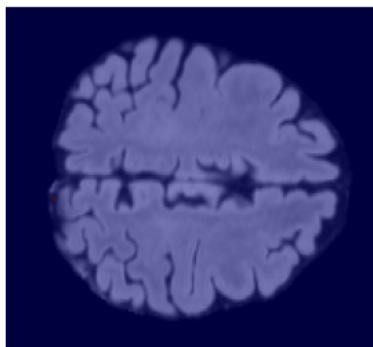

Зріз 104

