

Fecha: 17/04/2020

Nombre del Paciente: Otro nombre Torreblanca Faces

Fecha de nacimiento: 22/04/1996

Edad: 23 años

Genero: Masculino

Ojo analizado: Izquierdo

Conclusión: Retinopatía Diabética No Proliferativa Moderada

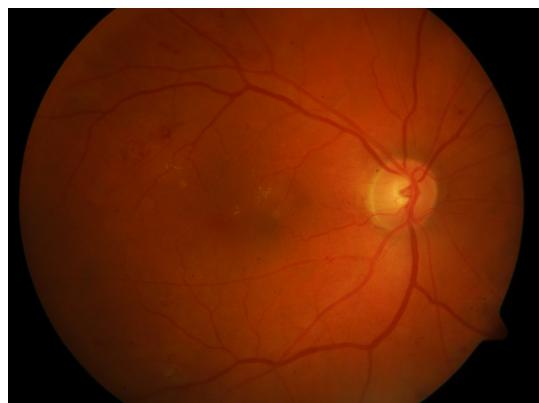

Imagen Original



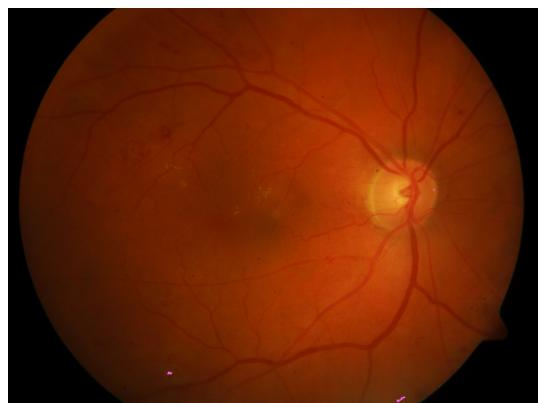

Detección de Exudados



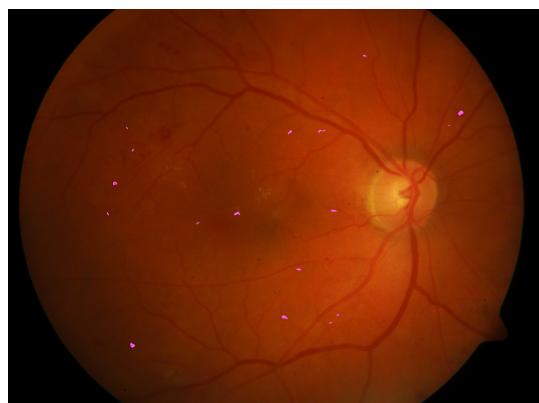

Detección de Hemorragias



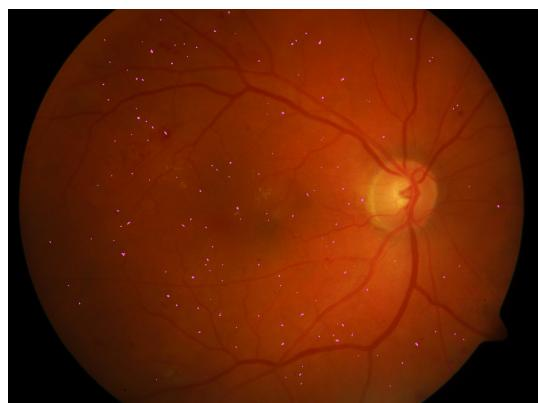

Detección de Microaneurismas

Fecha: 17/04/2020

Nombre del Paciente: Otro nombre Torreblanca Faces

Fecha de nacimiento: 22/04/1996

Edad: 23 años

Genero: Masculino

Ojo analizado: Derecho

Conclusión: Retinopatía Diabética No Proliferativa Moderada



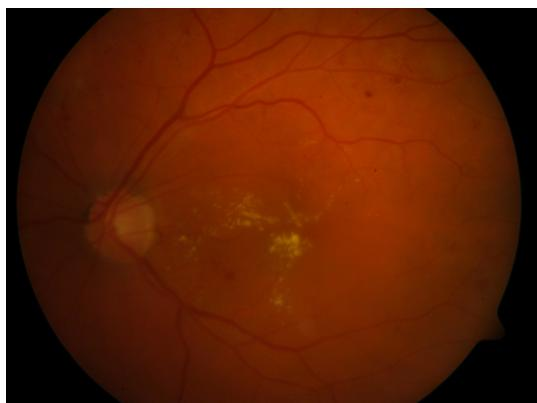

Imagen Original



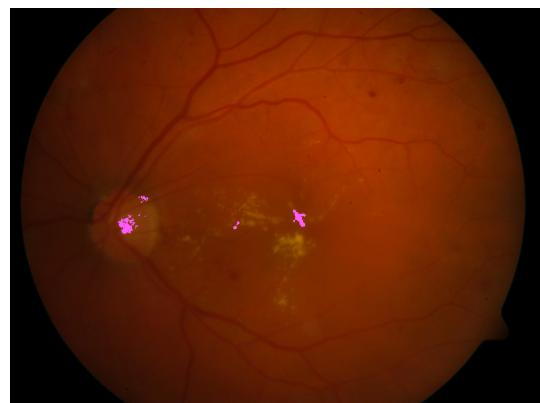

Detección de Exudados



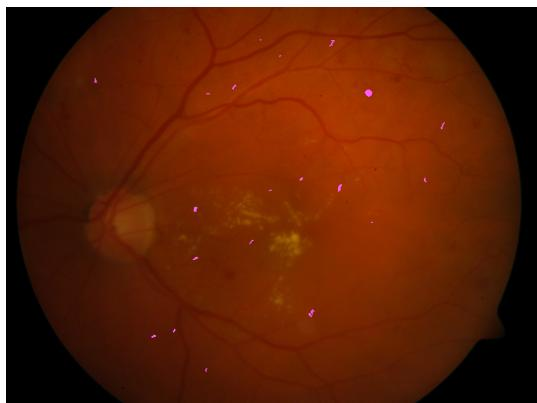

Detección de Hemorragias



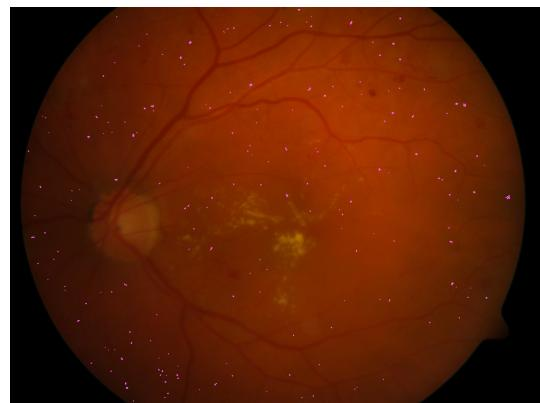

Detección de Microaneurismas