

Fecha: 06/05/2020

Nombre del Paciente: Jesús Alexis Rodriguez Sanchez

Fecha de nacimiento: 12-01-1990

Edad: 30 años

Genero: Femenino

Ojo analizado: Izquierdo

Conclusión: Retinopatía Diabética No Proliferativa Temprana



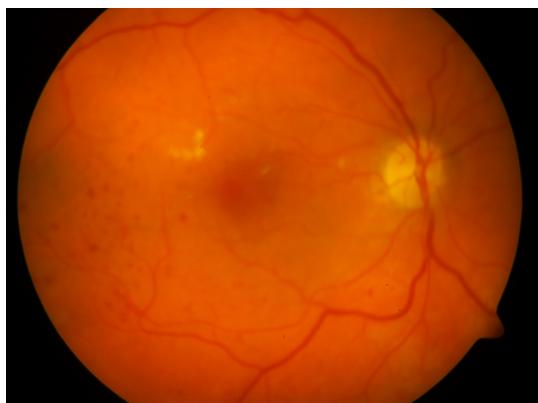

Imagen Original



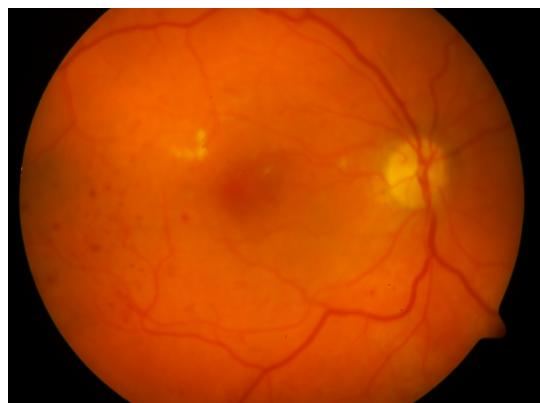

Detección de Exudados



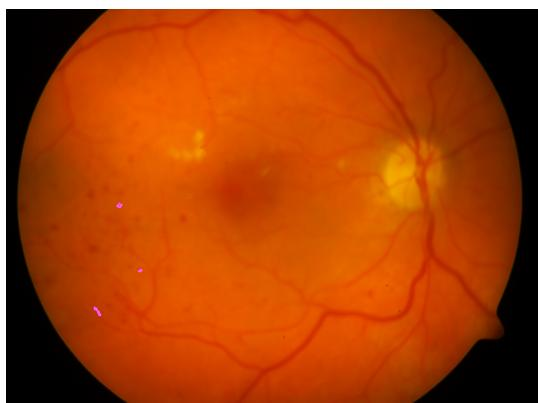

Detección de Hemorragias



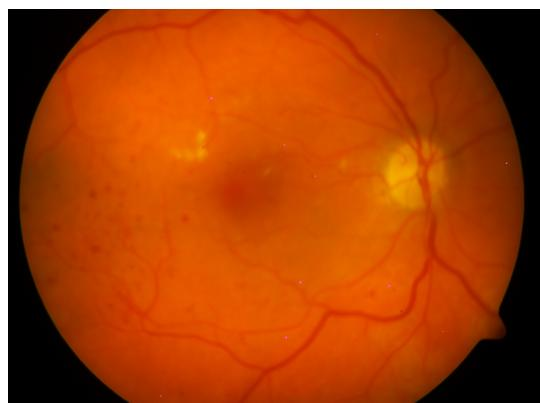

Detección de Microaneurismas

Fecha: 06/05/2020

Nombre del Paciente: Jesús Alexis Rodriguez Sanchez

Fecha de nacimiento: 12-01-1990

Edad: 30 años

Genero: Femenino

Ojo analizado: Derecho

Conclusión: Retinopatía Diabética No Proliferativa Temprana



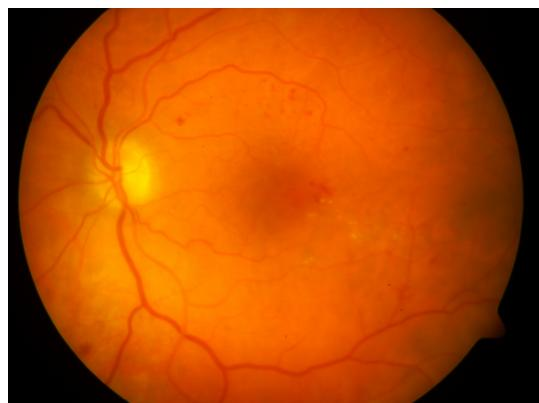

Imagen Original



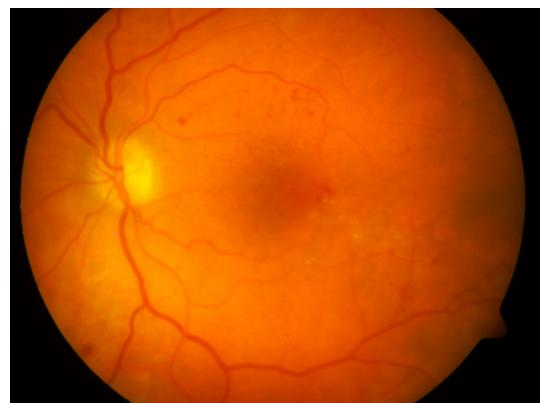

Detección de Exudados



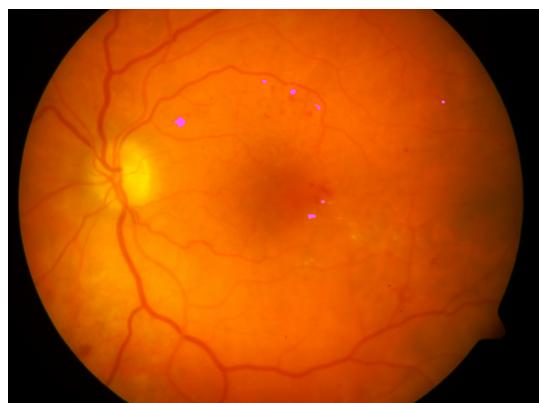

Detección de Hemorragias



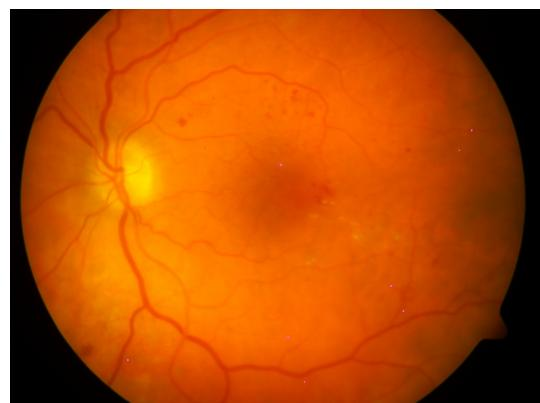

Detección de Microaneurismas