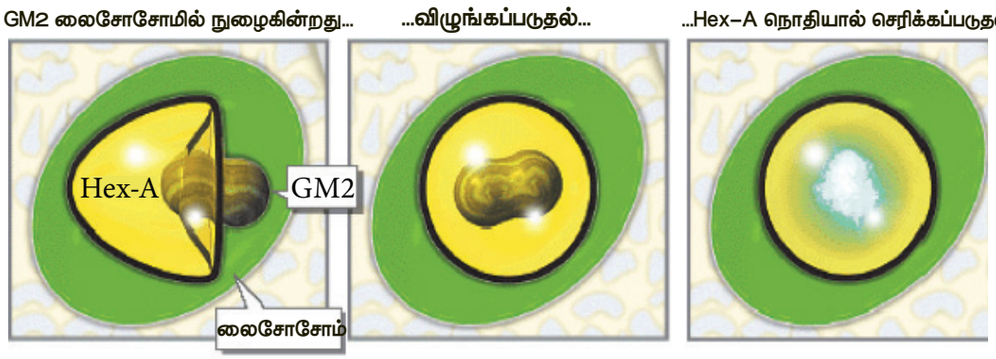
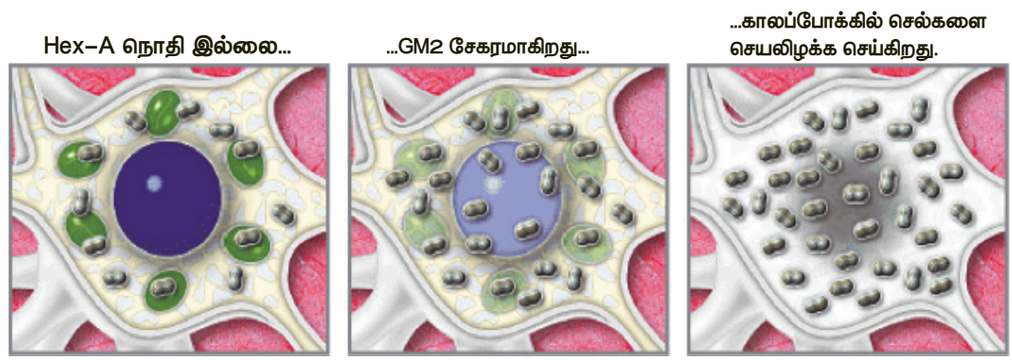
உடல் நலமிக்க குழந்தையில் செல்
ஓர் உடல்நலமிக்க குழந்தையின் நரம்பு செல்களை GM2 கேங்கிளியோசைடுகள் எனப்படும் லிப்பிடு (அ) கொழுப்பு உணவின் மூலமாக அடைகிறது. செல்லின் உட்கூறுகளில் லைசோசோம் செல்லின் வயிற்றுப்பகுதியாக கருதப்படுகிறது. இது ஹெக்ஸமினிடேஸ் A (Hex–A) என்ற நொதியை பெற்றுள்ளது. இந்நொதி GM2– வை செரிக்கிறது.



டே– சாக்ஸ் நோயால் பாதிக்கப்பட்ட குழந்தையின் செல்
Hex–A என்ற நொதி இல்லாத குழந்தைகளில் GM2 பெருக்கமடைகிறது. இது இறுதியில் செல்களை அழிக்கிறது. மேலும் நரம்பு மண்டலத்தை சீராக செயலிழக்க செய்கிறது.



படம் 7.9 டே – சாக்ஸ் நோய்

7.6.2 அறிகுறிகள்

தசை சோர்வடைதல், வளர்ச்சிக் குறைபாடு அதிகரித்தல் மேலும் உணவு உண்ணுதலுக்கு சிரமப்படுதல் ஆகியன முக்கிய அறிகுறிகளாகும். மூளை வளர்ச்சி குறைபாடு மற்றும் கண் பார்வையின்மை ஆகியனவும் இந்த அரிதான மரபு வழி குறைபாட்டு நோய்க்கான அறிகுறிகளாகும். 3 முதல் 4 வயதிற்கு இடைப்பட்ட காலத்தில் இறப்பு தவிர்க்க இயலாததாகும். இந்நோய் உடையவர்களில் 90 சதவீதத்திற்கும் அதிகமானவர்களின் ரெட்டினாவில்



படம் 7.10 ரெட்டினாவில் செர்ரி சிவப்பு நிற புள்ளி

XII U7 Inborn_TM.indd 190 4/21/2020 9:28:57 AM