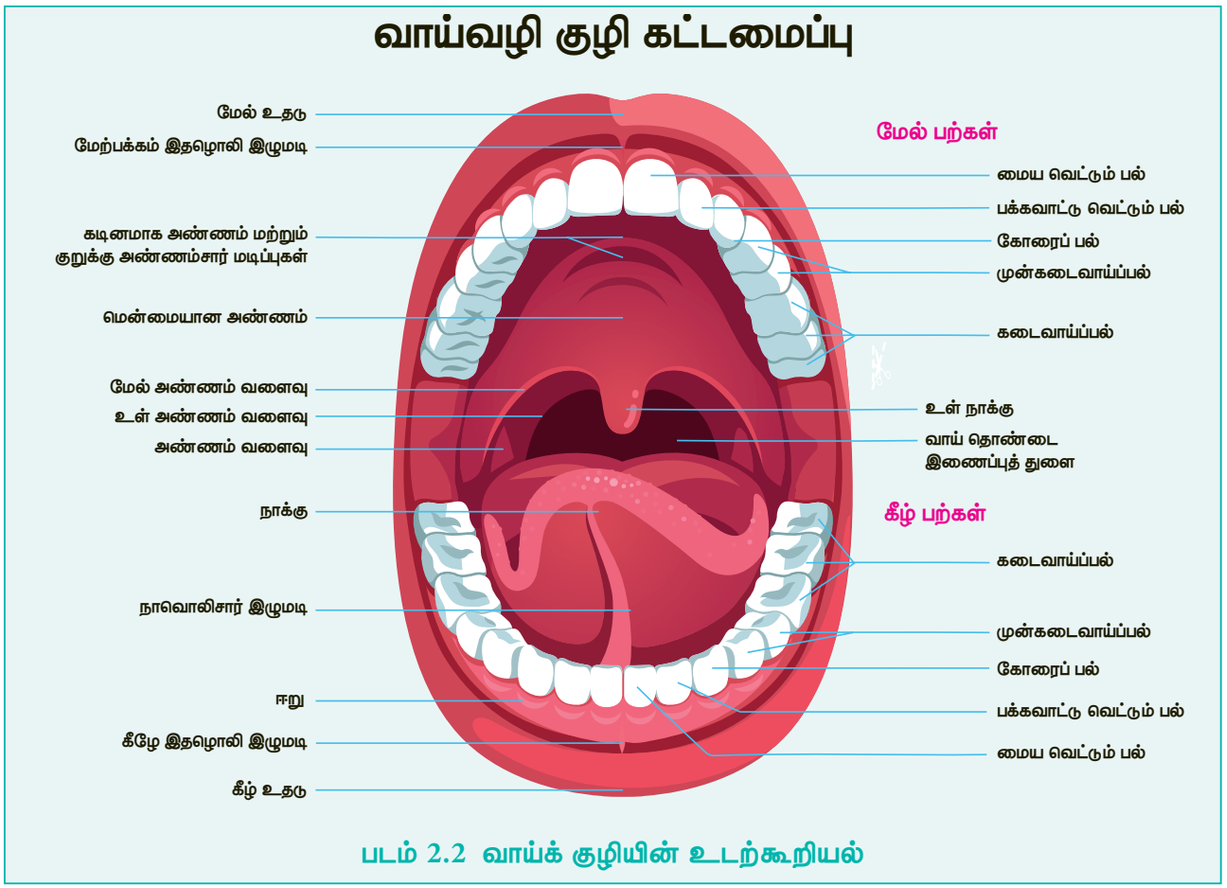
2.1.1 இரைப்பைக் குடல்:

2.1.1.1 வாய்க் குழி



படம் 2.2 வாய்க் குழியின் உடற்கூறியல்

வாய் அல்லது வாய்க்குழியானது, கன்னங்கள், கடின மற்றும் மிருதுவான அண்ணாங்கள், நாக்கு மற்றும் மேல் மற்றும் கீழ் தாடைகளில் பொதிக்கப்பட்ட பற்கள் ஆகியவற்றை கொண்டுள்ளது (படம் 2.2). வாய்க்குழியின் பக்கச் சுவர்களில் கன்னங்கள் அமைந்துள்ளன. அண்ணம் என்பது வாயை மூக்கறையிலிருந்து பிரிக்கும் தடுப்புசுவராகும். முற்பகுதியிலுள்ள கடினமான அண்ணமானது எலும்பு போன்ற அமைப்பை கொண்டுள்ளது, அதே சமயம், பிற்பகுதியிலுள்ள மிருவான அண்ணமானது தசைகளால் ஆன அமைப்பை பெறுள்ளது. மேலும், இது மூக்குத் தொண்டையிலிருந்து வாய்த் தொண்டையை பிரிக்கிறது. இந்த மிருதுவான பின் அண்ணத்தில், தசையாலான, தொங்கிக் கொண்டிருக்கும் உள்ளுறுப்பு உள்நாக்கு (uvula) என்றழைக்கப்படுகிறது. (யுவ்லா– uvula என்பதன் பொருள் சிறு திராட்சை என்பதாகும்). நாக்கு என்பது வாய்க்குழியின் தரைப்பகுதியில் ஃப்ரெனுலுத்தால் இணைக்கப்பட்டுள்ள தசைகளாலான உள்ளுறுப்பாகும். இதன் முன்பகுதியானது இணைக்கப்படாமல் தனித்து விடப்பட்டுள்ளது. இது உணவை மெல்லுவதற்கும், விழுங்குவதற்கும் பயன்படுகிறது. மேலும் இதில் சுவை மொட்டுகள் உள்ளன. நாக்கு மற்றும் உள்நாக்கு (uvula) ஆகியன விழுங்குதல் செயல்முறைக்கு பொறுப்பேற்கின்றன. உணவை வெட்டுவதற்கு உதவும் வெட்டும் பற்கள், உணவை பிடித்துக்கொள்ள, கிழிக்க உதவும் கோரைப்பற்கள், உணவை அரைப்பதற்கு உதவும் முன்கடைவாய்ப் பற்கள் மற்றும் பின்கடைவாய்ப் பற்கள் என நான்கு வகையான பற்கள் உள்ளன . குழிப்பற்கள் (தாடை பல்எலும்புகுழிகளில் பொதிக்கப்பட்டுள்ளன), இரட்டைப் பல்வரிசை (தற்காலிகமான மற்றும் நிரந்தர பல்வரிசைகள்) மற்றும் கலப்பு பல்வரிசைகளாக மனிதப் பற்கள் அமைந்துள்ளன. வளர்ந்த மனிதனின் மேல் மற்றும் கீழ் தாடையின் ஒவ்வொரு பாதியிலும் அமைந்துள்ள பற்களின் சூத்திரம் 2123/2123.

XII U2 Digestion-TM.indd 29 4/22/2020 11:30:32 AM