2.1.1.2 தொண்டை (PHARYNX)

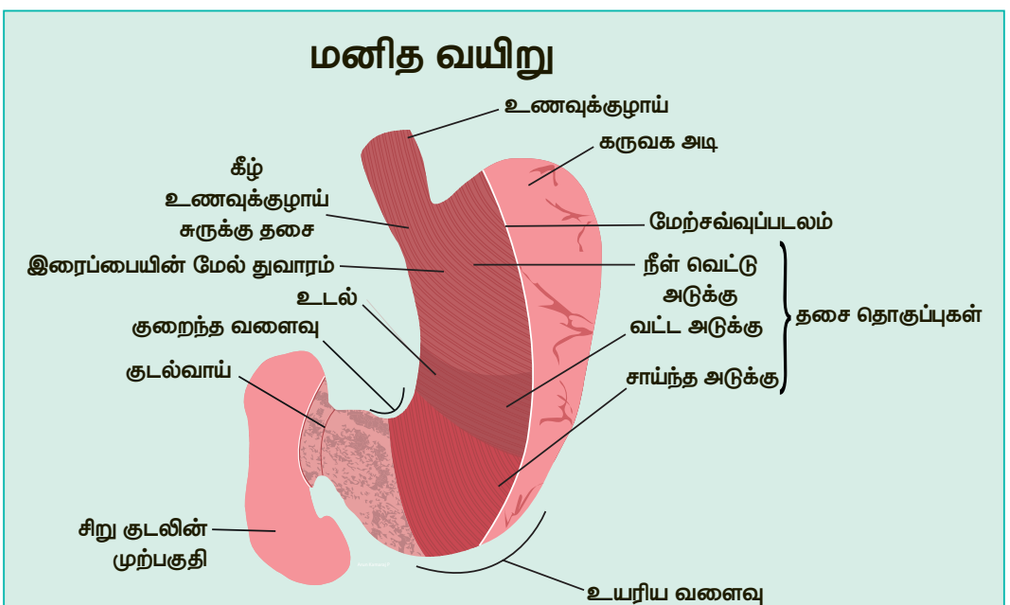
தொண்டை (Pharynx) என்பது வாய் மற்றும் மூக்கறையை, உணவுக்குழாய் மற்றும் மூச்சுக்குழலுடன் இணைக்கும் புனல் வடிவமுடைய அமைப்பாகும். உணவுக் கவளத்தை விழுங்குவதற்கு உதவுதலே, தொண்டையின் முக்கிய வேலையாகும். அடித்தொண்டை வரை விழுங்குதல் 6 விநாடிகளுக்குள் நிறைவடைகிறது. இந்த நேரத்தில், விழுங்கு மையமானது, மெடுல்லாவின் சுவாச மையத்தை தடுத்து, சுவாசத்தை நிறுத்தி, விழுங்குதலை தொடர அனுமதிக்கிறது.

2.1.1.3 உணவுக்குழாய்

உணவுக் கவளமானது, தொண்டையிலிருந்து உணவுக்குழாய்க்குள் செல்கிறது. குரல்வளை மூடியானது விழுங்கப்படவேண்டிய உணவை குரல்வளைக்குள் செல்லாமல் தடுக்கிறது. டான்சில் எனும் நிணநீர் திசுக்களாலான உள்ளுறுப்பானது தொண்டையின் இருபுறமும் அமைந்துள்ளது. மார்புப் பகுதியில், மூச்சுக் குழலுக்குப் பின்புறமாக, தசைகளால் ஆன உணவுக்குழாய் அமைந்துள்ளது. இது தொண்டையை இரைப்பையுடன் இணைக்கிறது. உணவுக் கவளத்தை இரைப்பைக்கு கடத்துவதே உணவுக்குழாயின் வேலையாகும். உணவுக்குழாயின் முனையானது, இரைப்பையை சந்திக்கும் இடத்தில் உணவுக்குழாய் சுருக்குத் தசை (Sphincter) எனப்படும் வட்டவடிவ தசை காணப்படுகிறது. இரைப்பை சுரப்பு திரவங்கள் அதிக அமிலத்தன்மை கொண்டவைகளாக உள்ளன. மேலும் இவற்றில் பல புரதச்சிதைவு நொதிகள் காணப்படுகின்றன. உணவுக் குழாயின் அடிப்பகுதியில் எட்டில் ஒரு பகுதியை தவிர மற்ற பகுதியிலுள்ள சளிப்படலமானது இரைப்பை திரவங்களின் செயல்பாடுகளை தடுக்கும் திறனை பெற்றிருக்கவில்லை. இரைப்பையிலுள்ள உணவுப் பொருட்கள், உணவுக்குழாய்க்குள் பின்னோக்கி செல்வதை. உணவுக்குழாய் சுருக்குத் தசைகள் தடுக்கின்றன. இரைப்பை அமிலம் உணவுக்குழாய்க்குள் பின்னோக்கி செல்வதால் (GERD) நெஞ்செரிச்சல் உருவாகிறது.

2.1.1.4 இரைப்பை

இரைப்பை குடல் பாதையில் காணப்படும் J வடிவ வீக்கம் இரைப்பை எனப்படுகிறது. இது, இரைப்பை நுழைவாயில் (cardia), நடுப்பகுதி (fundus), உடல்பகுதி (body), மற்றும் பின்முனைச் சுறுக்கம் (pyloric part) என உடற்கூறியலாக பிரிக்கப்பட்டுள்ளது (படம் 2.3).



படம் 2.3 இரைப்பை பகுதிகளின் முன்பக்க தோற்றம்

XII U2 Digestion-TM.indd 30 4/22/2020 11:30:33 AM