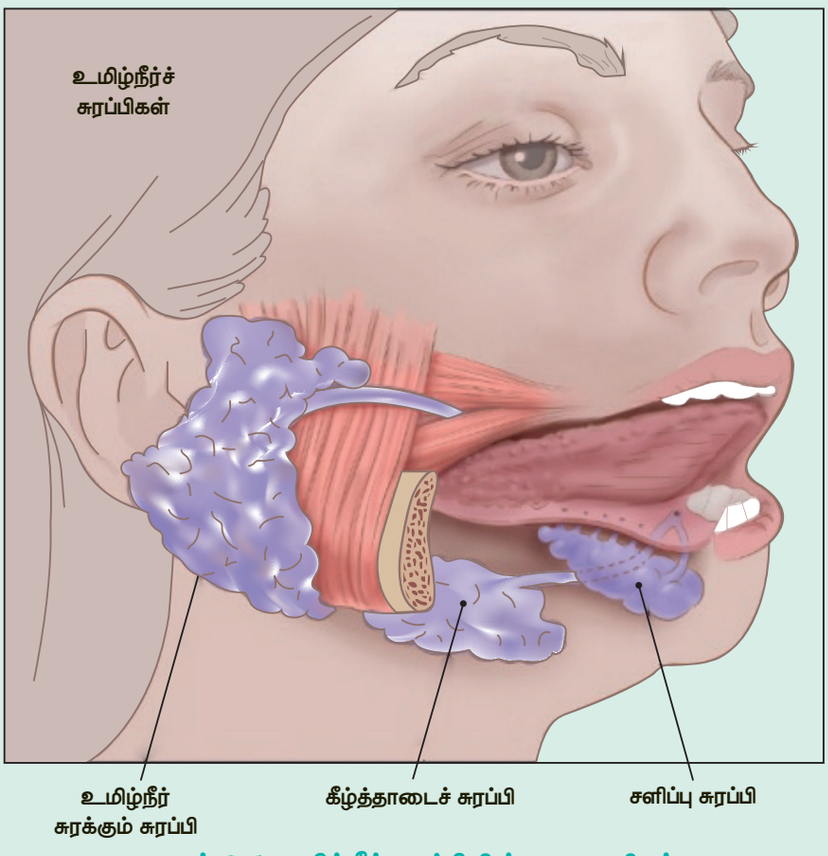
பெருங்குடல் என்பது பெருங்குடல்வாய், பெருங்குடல், மலக்குடல் (rectum) மற்றும் குத கால்வாய் ஆகியவற்றை உள்ளடக்கியது (படம் 2.5). இது சிறுகுடலை விட அதிக விட்டம் கொண்டதாகும் (2.5 cm உடன் ஒப்பிடும்போது 6.5 cm), ஆனால், இதன் நீளம் குறைவு. பெருங்குடலானது நீர், உப்புகள் மற்றும் சில வைட்டமின்களை உறிஞ்சுகிறது. செரிக்கப்படாத உணவுப்பொருட்கள் ஆசனவாய் வழியாக வெளியேற்றப்படும் வரை பெருங்குடலில் சேகரிக்கப்படுகின்றன. பெருங்குடல்வாய், புழுவடிவ குடல்வால் எனப்படும் ஒரு சிறிய நீட்சியை பெற்றுள்ளது. பெருங்குடலானது, மேல்நோக்கிய பெருங்குடல் எனவும் குறுக்கு பெருங்குடல் எனவும் பிரிக்கப்படுகிறது. மேல்நோக்கிய பெருங்குடல், அடிவயிற்றிலிருந்து வலது புறமாக கல்லீரல் வரை மேல்நோக்கி செல்கிறது. குறுக்கு பெருங்குடல், கல்லீரல் மற்றும் மேல்நோக்கிய பெருங்குடல் ஆகியவற்றிற்கு கீழாக வயிற்றுக்குழியை கடந்து சென்று, உடலின் இடது புறத்தில் கீழிறங்குகிறது. மேலும் S வடிவ சிக்மாய்டு பெருங்குடல் மலக்குடலினுள் நுழைகிறது. இங்கு மலம் சேமிக்கப்படுகிறது. போதுமான அளவு மலம் சேகரிக்கப்பட்டவுடன், மலக்குடலானது (rectum) ஆசனவாயில் (மலத்துளை) திறக்கிறது. ஆசனவாயில் மலம் கழித்தல் நிகழ்கிறது. உள் மற்றும் வெளி ஆசனவாய் சுருக்குத் தசைகள் ஆசனவாயை மூடிவைப்பதற்காக உதவி புரிகின்றன. செரிக்கப்படாத மிச்சங்களை வெளியேற்றுவதன் மூலம் பெருங்குடல் சீரான உடல்நிலையை பராமரிக்கிறது.

2.1.2 சுரப்பிகள்



படம் 2.6 உமிழ்நீர் சுரப்பியின் அமைவிடம்

2.1.2.1 உமிழ்நீர் சுரப்பிகள்

முக்கியமான மூன்று ஜோடி உமிழ்நீர் சுரப்பிகள் உள்ளன. அவையாவன, (அ) காதுகளுக்கு கீழே முன்புறத்தில் அமைந்துள்ள பரோடிட் சுரப்பிகள், (ஆ) வாயின் தரைப்பகுதியில் அமைந்துள்ள கீழ்தாடைச் சுரப்பிகள் (submandibulr glands) (இ) நாக்கிற்கு கீழே அமைந்துள்ள அடிநாக்குச்

XII U2 Digestion-TM.indd 33 4/22/2020 11:30:39 AM