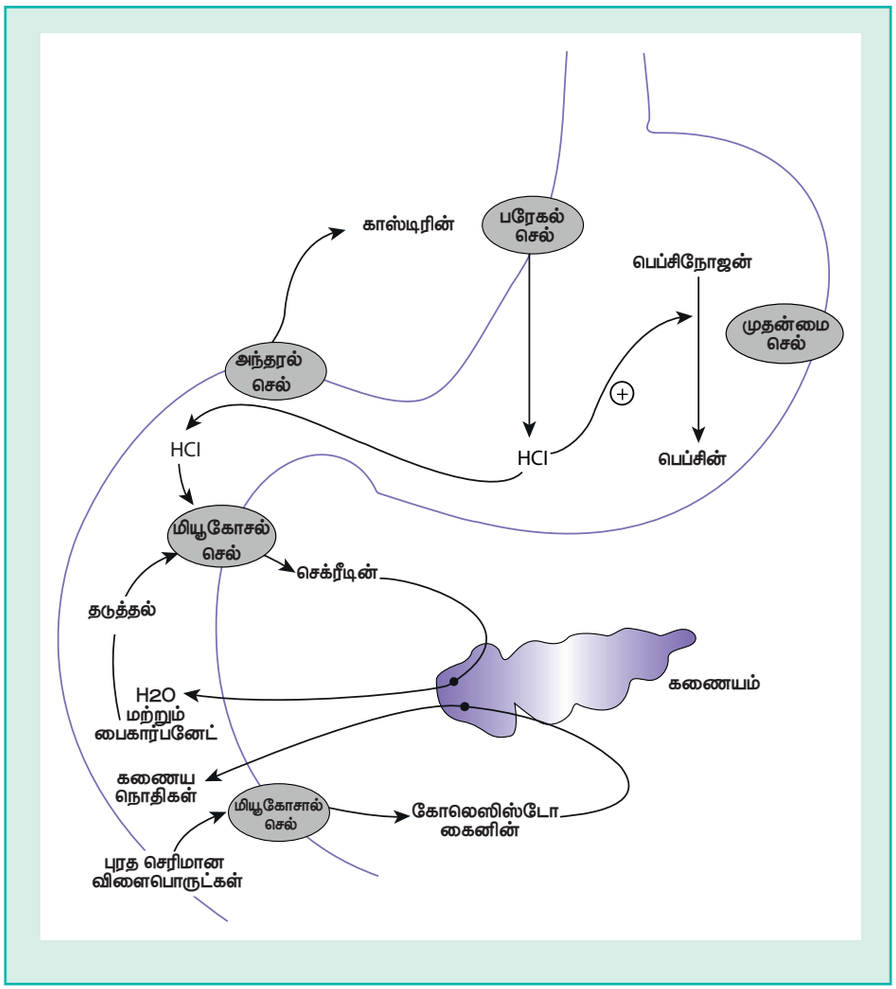


படம் 2.24. குடல் ஹார்மோன்களின் வெளிப்பாடு மற்றும் செயல்பாடு

பாடசுருக்கம்

- செரிமான மண்டலம் என்பது குழாய்வடிவ இரைப்பை குடல்பாதை (GI tract) மற்றும் பல்வேறு சுரப்பிகளை உள்ளடக்கியது.
- இரைப்பை குடல் பாதையானது வாய்க் குழி, தொண்டை, இரைப்பை, சிறுகுடல், பெருங்குடல், மலக்குடல் மற்றும் ஆசன வாய் ஆகியவற்றை உள்ளடக்கியது.
- உபரியாக, உமிழ்நீர்சுரப்பிகள், இரைப்பையின் உள் மற்றும் வெளிச்சுவர் சுரப்பிகள், சிறுகுடல் மேற்பகுதி சுரப்பிகள், கல்லீரல், பித்தப்பை மற்றும் கணையம் (கணையநாளம்) ஆகியனவும் இதில் அடங்கியுள்ளன.
- இரைப்பை குடல் பாதையில் காணப்படும் J வடிவவீக்கம் இரைப்பை எனப்படுகிறது. இது, உணவை அரைப்பதில் ஈடுபடுகிறது. மேலும் HCl, இரைப்பை லிப்பேஸ் மற்றும் பெப்சின் ஆகியவற்றை சுரக்கிறது.
- சிறு குடலானது முன் சிறுகுடல், சிறுகுடலின் நடுப்பகுதி மற்றும் பின் சிறுகுடல் ஆகியற்வறைக் கொண்டுள்ளது. சிறுகுடலில், ஊட்டச்சத்துகளை உறிஞ்சுவதற்காக நுண்ணிய குடலுறிஞ்சிகள் அமைந்துள்ளதால், அதன் பரப்பளவு அதிகமாக உள்ளது.

XII U2 Digestion-TM.indd 55 4/22/2020 11:30:47 AM