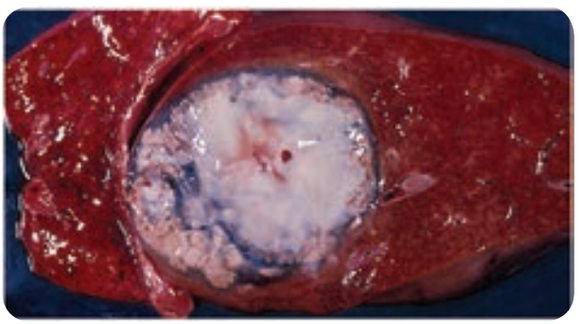
அட்டவணை 8.1: அமீபிக் மற்றும் பேசிலரி சீதபேதி மலக்கழிவின் வேறுபாடுகள்

	அமீபிக் சீதபேதி	பேசிலரி சீதபேதி
மேக்ரோஸ்கோபிக் கண்டறிவு		
மலகழிவு எண்ணிக்கை	6–8	ஒரு நாளைக்கு 10 முறைக்குமேல்
அளவு	ஒப்பீட்டளவில் அதிகம்	சிறிய
வாசனை	ஏற்றுக்கொள்ள முடியாத துர்நாற்றம்	துர்நாற்றமற்றது
நிறம்	அடர் சிவப்பு	பிரகாசமான சிவப்பு
இயல் தன்மை	மலத்துடன் இரத்தமும் கலந்திருக்கும்	மலம் சீழ் இரத்தமின்றி காணப்படும்
மைக்ரோஸ்கோபிக் கண்டறிவு		
RBC	சிவப்பு கலந்த மஞ்சள் நிறத்தில் குழுக்களாக இருக்கிறது	RBC ரோலெஸ் அமைப்பில் பிரகாசமான சிவப்பு நிறத்தில் இருக்கிறது.
சீழ் செல்கள்	சிறு அளவிளான	எண்ணற்ற
ஒட்டுண்ணி	ஹிஸ்டோலைடிக்காவினாவின் ட்ரோபோடாஸ்டுகள்	இல்லை
சார்காட்–லெடன் படிகங்கள்	இருக்கும்	இல்லை



படம் 8.4: அமீபிக் கல்லீரல் சீழ்கட்டி

சீழ்கட்டி தீடீரென தொடங்கும் உயர்காய்ச்சல், வலது மேல் வயிற்றைச் சார்ந்த வலி மற்றும் தொடு வலிவுணர்வு போன்ற அறிகுறிகளை தொடர்பு கொண்டதாக உள்ளது. அனரோக்சியா (பசியின்மை), நாசியா (குமட்டல் உணர்வு), வாந்தி எடுத்தல், ப்பேட்டிக் (அதிகப்படியான சோர்வு) மற்றும் எடை குறைவு ஆகியவை வழக்கமான அறிகுறிகளாகும்.

2. **நுரையீரல்அமீபியாஸிஸ்:**இதுமிகவும்அரிதானது. ஆனால் இது பெருங்குடலில் இருந்து நேரடியாக இரத்தத்தின் பரவுதல் வழியாக உண்டாகலாம். நோயாளிகள் கடுமையான மார்புவலி மற்றும் டிஸ்னியா (dyspnea–மூச்சுத்திணறல்) வினால் அவதிப்படலாம். நோயாளின் இருமல் சளி சாக்கிலேட் பழுப்பு நிறத்தில் இருக்கும். இந்த சளியில் அமீபிக் ட்ரோபோசாய்டுகளை தெளிவுபடுத்திக் காணலாம்.

3. **பெருமூளை அமீபியாஸிஸ்:** இந்நிலை அரிதனாது சீழ்கட்டி (ஒற்றையாகவும், சிறியதாகவும்), பெருமூளை அரைக்கோளத்தில் அமைந்துள்ளது. 12–72 மணிநேரத்திற்குள் பெருமூளையின் ஈடுபாட்டினால் அல்லது கிழிபடுவதினால் நோயாளி இறக்கலாம். மூளையின் திசுச் சோதனையில் அமீபிக் ட்ரோபோசாய்டு இருப்பதை அறியலாம்.

4. **தோல்சார் அமீபியாஸிஸ்:** இது அமீபிக் சீழ்கட்டி துளையிடுதல் அல்லது அறுவை சிகிச்சை புன்னில் அமீபா தொற்று ஏற்படுத்துவதால் உண்டாகலாம். இது மிகவும் அரிதான நிலை ஆகும்.

5. **சிறுநீரக (Genitourinary) இனபெருக்க அமீபியாஸிஸ்:** இந்நிலை சிறுநீரகம் மற்றும் இனப்பெருக்க உறுப்புகளை உள்ளடக்கிய அமீபியாஸிஸ் ஆகும். இனப்பெருக்க உறுப்பு அமீபியாஸிஸ் அரிதான நிலை ஆகும். அமீபியாஸிஸ் சீழ்கட்டி படம் 8.5யில் காண்பிக்கப்பட்டுள்ளது.

8.2.7 ஆய்வக பரிசோதனை

மாதிரிப்பொருட்கள்: முதன்மையாக சேகரிக்கப்படும் மாதிரிப்பொருள் மலம் ஆகும். இரத்தம், மலக்குடல் கசிவு, எண்டேஸ்கோபி மூலம் சேகரிப்பட்ட மலக்குடல் சீழ் புண் திசுக்கள் ஆகியவையும் மற்ற சில மாதிரிப்பொருள்களாகும்.

TN_GOVT_XII_Micro_Biology_TAMIL_CH08.indd 162 2/14/2020 4:50:32 PM