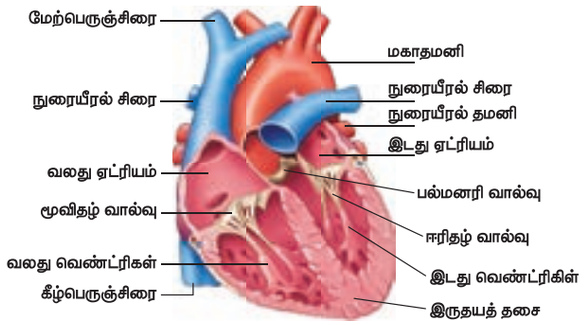
முன்பக்கம் (Front) – மார்பெலும்பு, விலா எலும்பு மற்றும் விலா எலும்புக்கு இடையில் உள்ள தசைகள் போன்றவை அமைந்துள்ளது.

இதயத்தின் அமைப்பு

இதயத்தின் தசைகள் மூன்று திசுவறைகளால் ஆனவை, அவை



- பெரிகார்டியம் (Pericardium)
- மையோகார்டியம்(Myocardium)
- என்டோகார்டியம்(Endocardium)

பெரிகார்டியம்

பெரிகார்டியம் இதயத்தின் வெளியில் அமைந்துள்ள உறையாகும். இது இரண்டு வெளி மற்றும் உள் திசுப்பைகளால் ஆனது.

1. இழைம இதயவுறை (Fibrous Pericardium) – இது இழைம திசுக்களால் ஆனது
2. பெரிகார்டியம் ஊனீர் இதயவுறை (Serus Pericardium) – இது ஊனீர் சவ்வுகளால் ஆனது.

இழைம இதயவுறை பெரிய இரத்த நாளத்தின் தொடர்ச்சியாக உதரவிதானத்துடன் இணைந்து அமைந்திருக்கும்.இதில் இரண்டு அடுக்குகள் உள்ளன.

1. புறநிலை இதயவுறை (Parietal pericardium) – பெரிகார்டியகுழியை ஒட்டியுள்ள உறை
2. உள்ளடுக்கு இதயவுறை(Visceral pericardium) –இதயத்தின் மிக அருகில் இதயத்தசைகளுடன் ஒட்டி இருக்கும் உறை

இந்த இரண்டு உறைகளுக்கு நடுவில் சுரக்கும் ஒரு திரவம் தான் பெரிகார்டியத் திரவம். இது இதயத்தின் சுருங்கி விரியும் இயக்கத்திற்கு உதவுகிறது.

மையோகார்டியம்

இந்த மையோகார்டியம் இதயத்தில் மட்டும் அமைந்திருக்கும் ஒருவகை சிறப்பான தசைகளால் ஆனது. இந்தத் தசைகளின் சீரமைப்பு, ஏட்ரியம் மற்றும் வெண்ட்ரிகள் இரண்டும் தொடர்ந்து சுருங்கி விரியும் தன்மையை திறமையாக செய்வதற்கு உதவுகின்றது. மேலும் இவை இதயத்தின் முன் தூண்டுதல் இயக்கத்திற்கு இன்றியமையாதது ஆகும்.

என்டோகார்டியம்

இதில் இதய அறைகள் மற்றும் வால்வுகள் அமைந்துள்ளன. இது மெல்லிய நுண்ணிய மிருதுவான தசைகளால் ஆனது. இதனால் இதயத்தில் இரத்த ஓட்டம் சீராக அமையும். இதில் காணப்படும் தட்டையான எபிதிலியல் செல்கள் இரத்தநாளம் தொடர்ந்து உருவாக பயன்படுகின்றன.

இதயத்தின் உள் அமைப்பு (Interior of the heart)

இதயம் ஒரு தடுப்புச்சுவர் மூலம் வலது மற்றும் இடது என்று இரண்டு பக்கமாக பிரிக்கப்படுகின்றது. இந்த சுவரானது மையோகார்டியம் மற்றும் என்டோகார்டியத்தால் ஆனவை. இதயத்தில் நான்கு அறைகள் உள்ளன.

இடது ஏட்ரியம் – Left Atrium

வலது ஏட்ரியம்– Right Atrium

இடது வெண்ட்ரிகள்– Left Ventircle

வலது வெண்ட்ரிகள்– Right ventricle

இடது ஏட்ரியம்

இடது ஏட்ரியம் ஆக்ஸிஜன் நிறைந்த இரத்தத்தை நுரையீரலில் இருந்து பெற்று இடது வெண்ட்ரிகளுக்கு அனுப்புகின்றது. இது இதயத்தின் கீழே இடது புறத்தில் அமைந்துள்ளது.

வலது ஏட்ரியம்

இந்த வலது ஏட்ரியம் இதயத்தின் மேல்பகுதியில் வலது புறத்தில் அமைந்துள்ளது. இவை உடல் முழுவதும் உள்ள ஆக்ஸிஜன் இல்லா இரத்தத்தை கீழ் மற்றும் மேற்பெருஞ்சிரை வழியாக பெற்றுக்கொள்கிறது. இவை வெண்ட்ரிகளை விட லேசானதாக குறைந்த இதயத்தசைகளை கொண்ட அமைப்பாகும்.

இடது வெண்ட்ரிகள்

இடது வெண்ட்ரிகளில் பெரிய, அதிக இதயத்தசைகள் உள்ளன. இதில் இருந்துதான் ஆக்ஸிஜன் நிறைந்த இரத்தம் மகாதமனி வழியாக உடல்முழுவதிற்கும் தொகுதிச் சுற்றோட்டம் மூலம் அனுப்பப்படுகின்றது.

Unit_1_Human_physiology_Gen_Nur Tm.indd 4 05-03-2020 16:02:36