இவை மூன்றும் இணைந்து சிறிய சங்கிலி போன்ற அமைப்பை உருவாக்கி நடுச்செவியின் குறுக்கே அமைந்துள்ளது. இவை ஒலி அலைகளினால் வரும் அதிர்வுகளை செவிப்பறையில் இருந்து உட்செவி திரவத்திற்கு கடத்துகின்றது.

தொண்டை எலும்பு (throat bone hyoid bone) உவையுரு நாவெலும்பு)

குதிரையின் லாட வடிவமுள்ள இந்த எலும்பு கழுத்தின் முன்பகுதியில் நடுவில், முகவாய்கட்டைக்கும் (Chin) தைராய்டு குருத்தெலும்புக்கும் இடையில் அமைந்துள்ளது.

1.4 தசைகள் (Muscle)

தசைகள் என்பவை, நமது உடலின் கட்டுப்போன்ற (Bundle) இழைம திசுக்கள் (Fibrous tissues) ஆகும். இவை சுருங்கும் தன்மை கொண்டவை. இவை நமது உடலின் பாகங்களை இயக்குவதற்கும், அதனை சரியான நிலையில் (Position) பராமரிக்கவும் உதவுகின்றது.

தசை மண்டலத்தில் மூன்று விதமான தசைகள் உள்ளன.

- இதயத்தசை – Cardiac muscle
- இயக்கு தசை– Skeletal muscle (Voluntary)
- இயங்கு தசை– Smooth muscle (Involuntary)

இதயத்தசை

இவை இருதயத்தில் மட்டும் காணப்படும் வரிவரியான தனி வகையான தசை. இது நமது விருப்பத்தின் கட்டுப்பாட்டில் இல்லாதவை. இதயத் தசையில் உள்ள மயோகார்டியோசைட்ஸ் (Myocardiocytes) என்ற செல் மயோகார்டியம் சுருங்கி விரிய உதவுகின்றது.

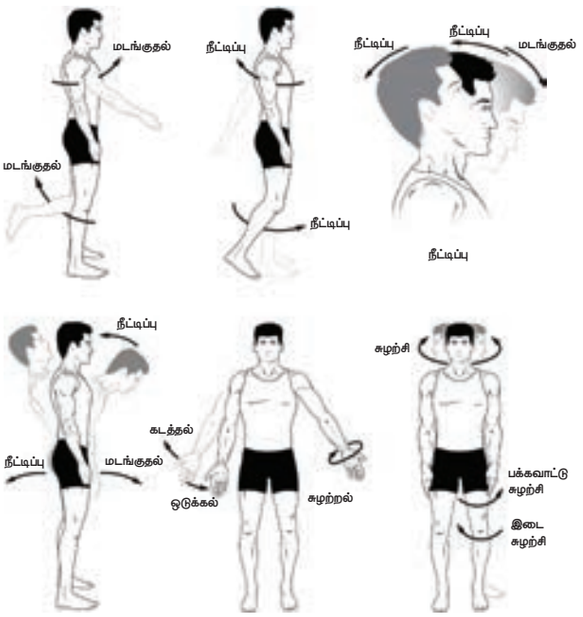
இயக்கு தசைகள் இவை வரிவரியான தன்னிச்சையாக இயங்கக்கூடியவை. இத்தசைகள் யாவும் நரம்பு மண்டலத்தால் இயக்கப்பட்டு உடலின் அசைவுகளுக்கு காரணமாகின்றன. பெரும்பாலான தசைகள் எலும்பு மண்டலங்களுடன் இணைக்கப்பட்டு மூட்டுகள் அசையவும், தசைநார்கள் இயங்கவும் உதவுகின்றன.

இயங்கு தசைகள் இத்தசைகள் தானாகவே இயங்கும் வரியில்லாத தசைகள்.இத்தசைகள் உடல் உள்ளுறுப்புகளின் அசைவிற்கும் இயக்கத்திற்கும் உதவுகின்றன. மேலும் நமது உடலின் அனைத்து அமைப்புகளையும் இயக்கி கட்டுப்பாட்டுக்குள் வைக்கின்றது. (எ.கா) குடல் அசைவு (Peristalsis)

தசை மண்டலத்தின் பணிகள்

- உடலை இயக்குதல்
- வெப்பம் உண்டாக்குதல்
- உடலின் தோற்றத்தை நிலை நாட்டல்

தசைகளின் இயக்கம்



கடத்தல் (Abduction) – இயக்கம் உடலின் மையத்தைவிட்டு

ஒடுக்கல் (Adduction) – இயக்கம் உடலின் மையத்தை நோக்கி

மடங்குதல் (flexion) மூட்டுகள் மற்றும் தசைகளின் மடங்குதல் இயக்கம்

மிகை மடங்கல் (Hyper flexion) மூட்டுகளின் மடங்குதல் இயக்கம் சாதாரண அளவை விட அதிகமாக இருத்தல். உதாரணமாக அதிர்ச்சிகரமான கார் விபத்தில் தலைவேகமாக முன்னோக்கி அதிகமான அளவு மடங்கி நெஞ்சுப்பகுதியை தொடுதல்.

நீட்டல் (Extension) – மூட்டு அல்லது தசைகளின் சாதாரண நேராக்கல் இயக்கம்

மிகைநீட்டல் (Hyper extension) மூட்டுகளின் நீட்டல் இயக்கம் சாதாரண அளவை விட அதிகமாக இருத்தல். உதாரணமாக அதிர்ச்சிகரமான கார் விபத்தின் போது தலை வேகமாக பின்னோக்கி அதிகமான அளவு நீட்டல் இயக்கம்.

Unit_1_Human_physiology_Gen_Nur Tm.indd 13 05-03-2020 16:02:39