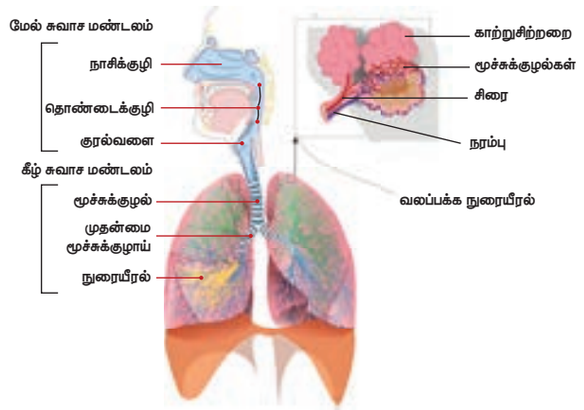


சுவாச மண்டலத்தின் பாகங்கள்

சுவாச மண்டலம் மேல் மற்றும் கீழ் சுவாச மண்டலம் என்று இரண்டு பாகங்களாக பிரிக்கப்பட்டுள்ளது

மேல் சுவாச மண்டலம்	கீழ் சுவாச மண்டலம்
நாசித்துவாரம் – Nostril	மூச்சுக்குழல் – Trachea
தொண்டைக்குழி– Pharynx	நுரையீரல்– Lungs
குரல்வளைமூடி – Epiglottis	கிளைக்குழல் – Bronchi
குரல்வளை – Larynx	சிறு கிளைக்குழல்– Bronchiole
	முதன்மை சிறுகிளைக் குழல்– Primary Bronchioles
	இரண்டாம் நிலை சிறுகிளைக்குழல் – Secondary Bronchioles
	மூன்றாம் நிலை சிறுகிளைக்குழல்– Teritary Bronchioles
	காற்று சிற்றறை– Alveoli

சுற்றுச்சூழலில் இருந்து காற்று சுவாச மண்டலத்தில் கீழ்க்கண்ட தொடர் நடவடிக்கை மூலம் நகர்கின்றது.

நாசித்துவாரம்

மூக்கு ஒரு தடுப்புச்சுவர் மூலம் இரண்டாக பிரிக்கப்பட்டு உள்ளது. மூக்கின்

வெளித்துவாரம் தான் நாசித்துவாரம் என்று அழைக்கப்படுகின்றது.

தொண்டைக்குழி

இது தொண்டையின் ஒரு பகுதி. இது வாய்க்கும் நாசிக்குழிக்கும் பின் பகுதியில் அமைந்துள்ளது. உணவுக் குழலுக்கும் குரல்வளைக்கும் மேற்புறம் அமைந்துள்ளது. இதில் மூன்று பகுதிகள் உள்ளன. அவை

1) மூக்குத் தொண்டைக்குழி (Nasopharynx)

2) வாய்த்தொண்டைக்குழி (Oropharynx)

3) குரல்வளை தொண்டைக்குழி (Laryngopharynx)

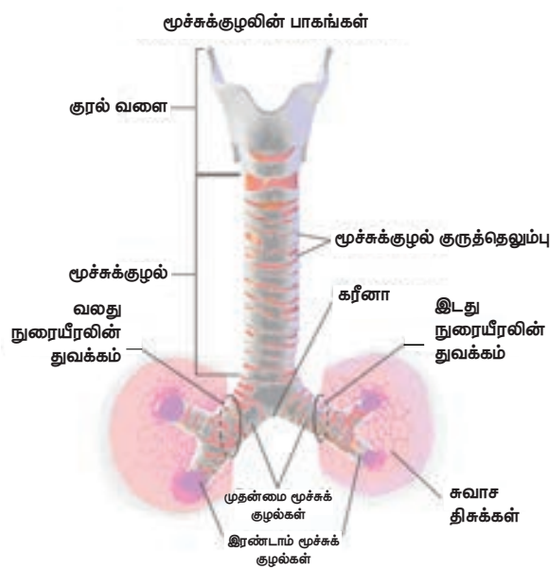
குரவளை மூடி

தொண்டையில் உள்ள மடல் போன்ற அமைப்பு குரல்வளைமூடி எனப்படும். இது குரல்வளைக்கும் தொண்டைக்குழிக்கும் இடையில் அமைந்துள்ளது. இந்த அமைப்பு உணவுப்பொருள்களை மூச்சுக்குழல் மற்றும் நுரையீரலுக்கு செல்லவிடாமல் தடுக்கிறது. இது மியூக்கஸ் படலத்தால் ஆன மீள் குருத்தெலும்பு (Elastic cartilage), இது குரல்வளையின் தொடக்கத்தில் இணைந்துள்ளது.

குரல்வளை

இதனை ஆதாம் ஆப்பிள் அல்லது குரல்பெட்டி என்றும் அழைக்கலாம். குரல்வளை தொண்டைக்குழியின் அடிப்பகுதியை மூச்சுக்குழலுடன் இணைக்கின்றது. இது சுவாசித்த காற்றை தொண்டைக்குழியில் இருந்த நுரையீரலுக்கு எடுத்துச் செல்கின்றது. தொண்டையில் உள்ள குரல் நாண்கள் வழியாக மூச்சுகாற்று செல்லும்போது அவைஅதிர்ந்து சத்தத்தையும் குரலையும் உருவாக்குகின்றது.

மூச்சுக்குழல்



இதனை காற்றுக் குழாய் என்றும் அழைக்கலாம். குறுத்தெலும்பால் ஆன இந்த குழாய்

Unit_1_Human_physiology_Gen_Nur Tm.indd 25 05-03-2020 16:02:42