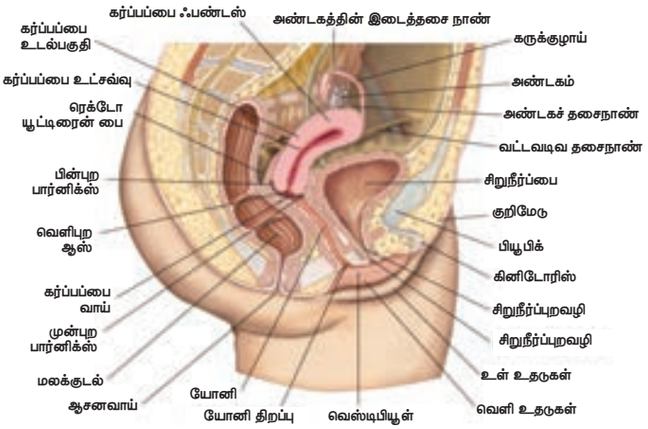


வரிசை எண்	பெண் இனப்பெருக்க உள்உறுப்புகள்	பெண் இனப்பெருக்க வெளிப்புற உறுப்புகள்
1	யோனி (Vagina)	கருவாய் (Vulva)
2	கர்ப்பப்பை வாய் (Cervix)	குறிமேடு (Mons pubis)
3	கர்ப்பப்பை (Uterus)	வெளி உதடுகள் (Labia majora)
4	கருக்குழாய் (Fallopian tubes)	உள் உதடுகள் (Labia minora)
5	சினைப்பை/ அண்டகம் (Ovaries)	கிளிடோரிஸ்(Clitoris)
6		வெஸ்ட்டிபியல் (Vestibule)

பெண் இனப்பெருக்க வெளி உறுப்புகள்

கருவாய்

பெண் இனப்பெருக்க உறுப்புகளின் வெளிப்புற எலும்பு பெண்ணின் மற்ற இனப்பெருக்க உறுப்புக்களை பாதுகாக்கின்றது.

குறிமேடு

குறிமேடு என்பது கொழுப்புப்திண்டு போன்ற சிம்பைசிஸ் பியூபிஸ் (Symphycis Pabis) எனப்படும். முன்னாள் பருவமடையும் போது இந்த இடத்தில் புது முடி வளரும்.

வெளி உதடுகள்

கருவாய் பக்கங்களை உருவாக்கும் இரண்டு தடிமனான மடிப்புகள் ஆகும்.

சிறு உதடுகள்

கருப்பாதை மற்றும் சிறுநீர்ப் புறவழி சுற்றிலும் வெளி உதடுகளுக்கு உள்ளே பொறிக்கப்பட்ட இடம்தான் சிறு உதடுகள்.

கிளிட்டோரிஸ்

கருப்பாதைக்கு மேல் சிறு உதடுகள் சந்திக்கும் இடத்தில் பாதுகாப்பான உறை கொண்ட பகுதி.

வெஸ்ட்டிபியூல்– யோனி ஆரம்பிக்கும் இடத்தில் உள்ள சிறிய இடம் அல்லது குழி தான் வெஸ்ட்டிபியூல் ஆகும்.

பெண் இனப்பெருக்க உள்ளுறுப்புகள்

யோனி (Vagina)

யோனி என்பது நெகிழ்த்தன்மை கொண்ட, தசைகளால் ஆன குழாய் போன்ற அமைப்பு. இது கருவாயில் இருந்து கர்ப்பப்பை வாய் வரை அமைந்துள்ளது. இது சிறுநீர்ப்புறவழிக்கு கீழ்ப்புறமாகவும் மலக்குடலுக்கு மேல்புறமாகவும் அமைந்துள்ளது. யோனித் துவாரம் இயல்பாக ஒரு சவ்வு மூலம் (Hymen) மூடியிருக்கும் மேலும் இது உட்புற மற்றும் வெளிப்புற இனப்பெருக்க உறுப்புகளை இணைக்கின்றது. மேலும் இதில் சுரக்கும் ஈரப்பதத்தின் மூலம் இனப்பெருக்க உறுப்புகளுக்கு நோய்த்தொற்றுவராமல் பாதுகாக்கின்றது.

கர்ப்பப்பை வாய் (Cervix)

இது கர்ப்பபையின் கடைசி உறுப்பாகும். இதன் அடிப்பகுதி யோனியின் மேற்பகுதியுடன் இணைந்துள்ளது.பொதுவக 2–3 செ.மீ நீளம் கொண்டு தோராயமாக உருளை வடிவம் கொண்டிருக்கும். இது கர்ப்பத்தின் போது மாற்றங்களுக்கு உட்பட்டு. பிரசவத்தின் போது

Unit_1_Human_physiology_Gen_Nur Tm.indd 30 05-03-2020 16:02:44