குறுகி, மிருதுவாக மாறி விரிவடைந்து சுகப்பிரசவத்திற்கு வழிவகுக்கின்றது.

கர்ப்பபை (Uterus)

கர்ப்பை பேரிக்காய் வடிவ தசையினால் ஆன முக்கிய பெண் இனபெருக்க உறுப்பாகும். இது கருவிற்கு தேவையான ஊட்டச்சத்துகளை கொடுப்பதுடன், அதனை பாதுகாத்து கருவளரும் போது வெளியேறும் கழிவுகளை வெளியேற்றும் செயல்பாடுகளை செய்கின்றது.

இதில் மூன்று அடுக்குகள் உள்ளன.

- கர்ப்பப்பை மெல்லுறை (Perimetrium)
- கர்ப்பப்பை இணைப்புத்திசு (Myometrium)
- கர்ப்பப்பை உட்சவ்வு (Endometrium)

மேலும் இந்த கர்ப்பபைதான் கருத்தரித்த முட்டையை ஏற்றுக்கொண்டு, உட்சவ்வில் பதியவைத்து கருவளரவும், கருத்தரிக்கா முட்டையை மாதவிடாய் மூலம் வெளியேற்றவும் செய்கின்றது.

கருக்குழாய் (Fallopian tube)

கர்ப்பபையின் இருபுறமும் இரண்டு கருக்குழாய்கள் கர்ப்பப்பையை அண்டத்துடன் இணைந்துள்ளது. அண்டத்தில் இருந்து வெளியேறும் சினைமுட்டை இதன் வழியாகத்தான் கர்ப்பைக்கு சென்றடையும். இதில் நான்கு பாகங்கள் உள்ளன.

- பூசந்தி (Isthmus)
- விரிமுனை (Ampulla)
- புனலுரு(Infundibulum)
- சிற்றிடைவெளி(Interstitial)

இதன் முடிவில் நுண்காம்பு (Fimbriae) உள்ளது. இது விரல்போன்ற அமைப்பு. இது சினைமுட்டையை பிடித்து கருக்குழாய்க்கு அனுப்புகின்றது. கருத்தரிப்பு கருக்குழாயின் விரிமுனையில் தான் நடக்கின்றது.

அண்டம் / சினைப்பை (Ovaries)

இந்த அண்டகம்தான் பெண் பாலினச்சுரப்பி ஆகும். அண்டகம் வெள்ளை நிறத்தில் கர்ப்பப்பையின் இருபுறமும் பக்கவாட்டில் அமைந்திருக்கும். இவை ஈஸ்ட்ரோஜன், டெஸ்ட்ரோஸ்டீரோன், இன்கிபின், புரோஜஸ்ட்ரான் போன்ற ஹார்மோன்களை சுரக்கின்றது. இந்த ஹார்மோன்கள், மாதவிடாய், கர்ப்பம் மற்றும் மார்பத்தின் வளர்ச்சி போன்றவற்றை பராமரிக்கின்றது.

பெண் இனபெருக்க மண்டலத்தின் செயல்பாடுகள்

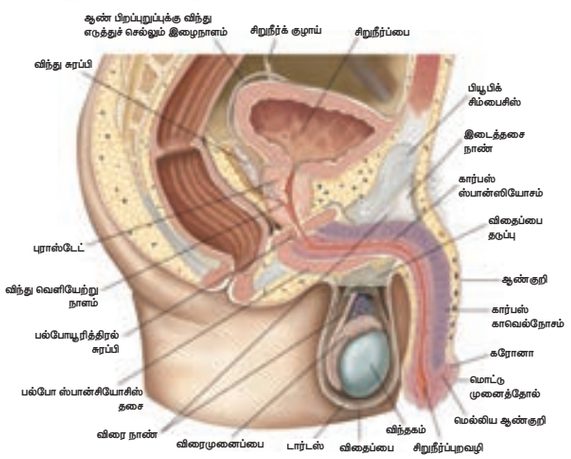
- சினைமுட்டை உருவாதல்
- கருத்தரித்த முட்டை முழுவளர்ச்சி அடைய ஊட்டச்சத்து கொடுத்தல்
- கருத்தரித்த முட்டையை பாதுகாத்தல்
- குழந்தைபேறு பிரசவம்
- மாதவிடாய்
- பாலியியல் தொடர்பு

பெண் இனப்பெருக்க உறுப்பில் வரும் நோய்கள்

- மார்பக புற்றுநோய் (Breast Cancer)
- கர்ப்பப்பைவாய் புற்றுநோய்(Cervical Cancer)
- சினைப்பை புற்றுநோய் (Ovarian Cancer)
- பாலிசிஸ்டிக் கருப்பை சீர்குலைவு(Poly cystic ovarian disorder)
- மாதவிடாய் மிகைப்பு(Menorrhagia)
- கர்ப்பப்பை கட்டி(Fibroids)
- ஆண் இனப்பெருக்க அமைப்பு
- ஆண் இனப்பெருக்க அமைப்பு உட்புற மற்றும் வெளிப்புற உறுப்புகளைக் கொண்டது.

ஆணின் வெளிப்புற இனப்பெருக்க உறுப்புகள்.

- ஆண்குறி (penis)
- விதைப்பை (Scrotum)
- சிறுநீர்ப்புறவழி (Urethra)



ஆண்குறி – ஆண்குறியின் நுனி மொட்டு முனைத்தோல் (Foreskin) கொண்டு பாதுகாக்கப்படுகின்றது. இதில் இரத்த ஓட்டம் அதிகமாக இருப்பதால் பெரிதாகி நிமிர்ந்த நிலையில் பாலியல் கிளர்ச்சியை உண்டாக்குகின்றது.

Unit_1_Human_physiology_Gen_Nur Tm.indd 31 05-03-2020 16:02:44