anatomia e generalidades.pdf
Biologia › Anatomia › Anatomia Sistêr
Isabela Protásio em 29/08/2018
2

Ferramentas de estudo
Gabarito
Exercícios
Mapa mental
Resumo
Mostrar todas

passeidireto
ANIVERSÁRIO PD · 14 ANOS
Quer receber **70% de desconto** para assinar o **PasseIA**?
Fazer Pré-Inscrição

Conteúdos escolhidos para você
36320eb0d5bac4b6444a2b70521ae4fa
CEST
2
A_Apostila_para_fins
UEG
Netter- Anatomia para Colorir (Completo)
Netter Anatomia para Colorir
Faculdade Vanguarda
toaz info-netter-anatomia-para-colorir-...

Perguntas dessa disciplina
A anatomia da coluna vertebral revela uma estrutur...
UNICAMPS
A anatomia da coluna vertebral revela uma estrutur...

Material
Buscar no material

APOSTILA BÁSICA DE ANATOMIA

TERMINOLOGIA ANATÔMICA ATUALIZADA

Revisada em: MARÇO/2011

GENERALIDADES

NOME:_______________________________________	CURSO:_____________

by Daniel Moreira

---

http://estudandoanatomia.blogspot.com

APOSTILAS, JOGOS, TESTES, LIVROS, VÍDEOS E MUITO MAIS...

UNICAMPS

?
15:55 Questões de múltipla escolha Disciplina: ANATOMIA...
UNIP

?
uestoe da em Questão 3: Vimos nas aulas práticas...
UNIP

?
5) Complete CORONAL com - - CORTE OS termos TRANSVERS...

Conceitos de Anatomia

Anatomia é a ciência que estuda, macro e microscopicamente, a constituição e o desenvolvimento dos seres organizados. É a análise da estrutura biológica, sua correlação com a função e com as modulações de estrutura em resposta a fatores temporais, genéticos e ambientais.

- Etimológico
    - Grego: Ana = através de + Tome = corte
    - Latim: Dis = separar + Secare = seccionar (cortar)
      Cortar separando em partes
- No sentido amplo
  É a Ciência que estuda a forma e a estrutura dos seres organizados.
- No sentido restrito
  É a ciência que estuda a forma e a estrutura do corpo humano.

Objetivo

- Compreender os princípios arquitetônicos da construção dos organismos vivos.
- Descobrir a base estrutural do funcionamento das várias partes do corpo.
- Entender os mecanismos formativos envolvidos no desenvolvimento estrutural.

Divisões da Anatomia

- Segundo o método de observação:
    - Anatomia Microscópica (Histologia)
      Necessita para o seu estudo a utilização de um aparelho que aumente as dimensões das estruturas para uma melhor observação (microscópio).
    - Anatomia Macroscópica
      Não necessita para o seu estudo o uso de aparelhos especiais. As estruturas são observadas a olho nu.
    - Anatomia Mesoscópica
      Necessita para o seu estudo do uso de um aparelho que aumente as dimensões das estruturas, para uma melhor observação de forma tridimensional.
    - Anatomia do Desenvolvimento
      Estuda o desenvolvimento do indivíduo a partir do ovo fertilizado até a forma adulta. Ela engloba a Embriologia que é o estudo do desenvolvimento até o nascimento.

- Segundo o método de estudo:
    - Anatomia Sistemática ou Descritiva
      Estuda o corpo mediante uma divisão por sistemas orgânicos isoladamente.
    - Anatomia Topográfica ou Regional
      Estuda o corpo mediante uma divisão por segmentos ou regiões.
    - Anatomia por Rádio-imagem
      Estuda o corpo mediante o uso de imagens (Raios X), tomografias, ressonâncias magnéticas.
    - Anatomia de Superfície
      Estuda o corpo mediante os relevos e as depressões existentes em sua superfície.
    - Anatomia em cortes segmentados
      Estuda o corpo mediante o uso de cortes seriados para ser associado aos estudos de tomografias e ressonâncias magnéticas.
    - Anatomia Comparada
      Estuda o corpo humano realizando comparações com o corpo dos animais .

@DanMoreyra

Normalidade e Alterações da Normalidade

- Normal
    - Critério funcional: normal é a estrutura do corpo que melhor desempenha uma função.
    - Critério estatístico: normal é o mais frequente.
- Variação
  São pequenas alterações da Normalidade sem comprometimento da função.
    - Fatores de Variação
        - Sexo
        - Raça
        - Idade
        - Biotipo (tipo constitucional)
        - Evolução
        - Meio ambiente
- Anomalia
  São grandes alterações da normalidade ou grandes variações que apresentam comprometimento da função.
- Monstruosidade
  São alterações profundas do plano de construção do corpo. Normalmente são incompatíveis com a vida.

Métodos Utilizados no Estudo da Anatomia

- Dissecação
  Método que consiste em cortar as estruturas do corpo separando-as em partes, sem destruí-las.
- Maceração
  Método que consiste em destruir as estruturas moles do corpo, preservando as mais rígidas. Utilizada no preparo de ossos.
- Corrosão
  Método que consiste em injetar, nos vasos ou em cavidades, acrílico ou vinilite, uma massa plástica líquida que se torna rígida rapidamente. Em seguida, as estruturas são submetidas à ação de substâncias corrosivas (ácidos) para obtenção de moldes ou modelos. Usada para estudo de comportamento de vasos e cavidades de órgãos ocos.
- Diafanização
  Método que consiste em tornar o órgão transparente mediante a uma prévia desidratação da peça em uma série de alcoóis em diversas graduações e, em seguida , colocá-lo em substâncias que o torne transparente (benzoato de benzila e salicilato de metila). Usada para estudo de vasos na parede do órgão.
- Cortes segmentados
  Método que consiste em dividir o corpo em segmentos. Usado para identificação de imagens.
- Rádio-imagem
  Método que consiste no estudo através de imagens.
- Macro-modelos
  Método que consiste no estudo em modelos que substituam as peças naturais.
- Pranchas
  Método que consiste no estudo através de pranchas ou quadros.

@DanMoreyra

Divisão do Corpo Humano

- Por segmentos
  - Cabeça
  - Pescoço
  - Tronco:
    - Tórax
    - Abdome
    - Pelve
  - Membros Superiores
    - Raiz
      - Ombro
    - Parte livre:
      - Braço
      - Cotovelo
      - Antebraço
      - Punho
      - Mão
  - Membros Inferiores
    - Raiz
      - Quadril
    - Parte livre:
      - Coxa
      - Joelho
      - Perna
      - Tornozelo
      - Pé

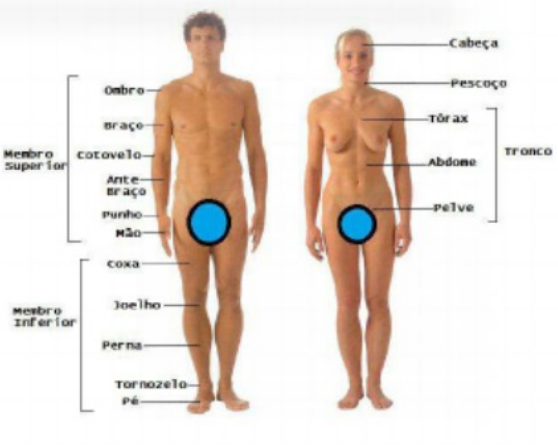

- Por Sistemas
  - Sistema tegumentar
  - Aparelho Locomotor
    - Sistema Ósseo
    - Sistema Articular
    - Sistema Muscular
  - Sistema Circulatório
    - Sistema Sangüíneo
    - Sistema Linfático
    - Órgãos Hematopoiéticos
  - Sistema Digestório
  - Sistema Respiratório
  - Aparelhos Urogenitais
    - Sistema Urinário
    - Sistema Genital Masculino
    - Sistema Genital Feminino
  - Sistema Endócrino
  - Sistema Nervoso
  - Órgãos dos Sentidos

Posição Anatômica

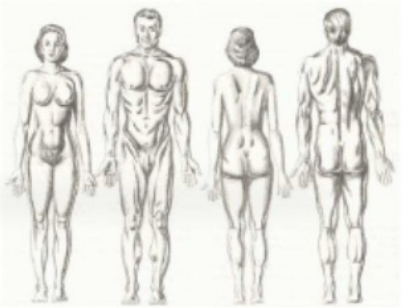

- Conceito: É a posição padrão adotada para o corpo humano no espaço, para que se possam descrever as estruturas que o compõem.
- Descrição:
  - De pé na posição ortostática
  - Olhos mirando o horizonte
  - Membros inferiores unidos
  - Calcanhares unidos
  - Membros superiores junto ao tronco
  - Palma das mãos voltadas para frente

Outras Posições

POSIÇÃO SUPINA ou DECÚBITO DORSAL – o corpo está deitado com a face voltada para cima.

POSIÇÃO PRONA ou DECÚBITO VENTRAL – o corpo está deitado com a face voltada para baixo.

DECÚBITO LATERAL – o corpo está deitado de lado.

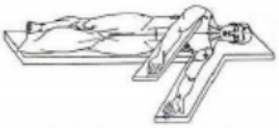

POSIÇÃO DE LITOTOMIA – o corpo está deitado com a face voltada para cima, com flexão de 90° de quadril e joelho, expondo o períneo.

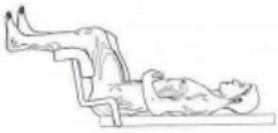

POSIÇÃO DE TRENDELEMBURG – O corpo está deitado com a face voltada para cima, com a cabeça sobre a maca inclinada para baixo cerca de 40°.

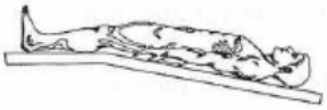

Planos e eixos do corpo humano

- Planos de delimitação
  - Conceito: São planos que tangenciam a superfície do corpo
  - Descrição
    - Verticais:
      - Dorsal ou posterior.
      - Ventral ou anterior.
      - Laterais.
    - Horizontais:
      - Cefálico, cranial ou superior.
      - Podálico ou inferior.
- Eixos de construção:
  - Conceito: São eixos imaginários que unem o centro dos planos de delimitação opostos.
  - Descrição
    - Longitudinal, crânio-podálico, crânio-caudal.
    - Sagital, dorso-ventral, ântero-posterior.
    - Transversal ou látero-lateral.
- Planos de Secção
  - Conceito: São planos que dividem o corpo em duas metades.
  - Descrição
    - Sagital ou mediano (direita e esquerda).
    - Frontal ou coronal (ventral ou anterior e dorsal ou posterior).
    - Transversal (superior ou cranial e inferior ou podálico).

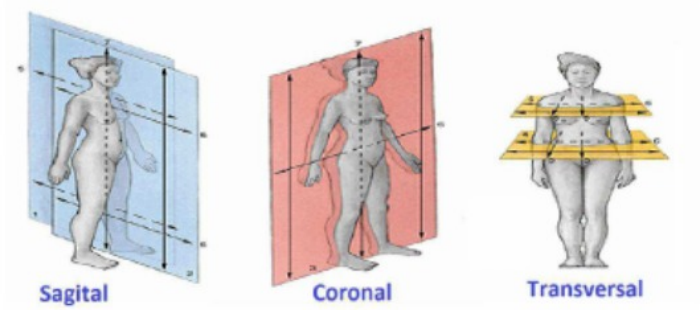

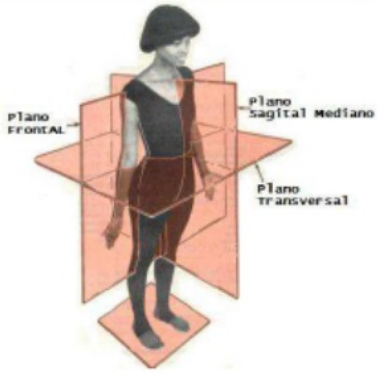

@DanMoreyra

Termos de posição e direção

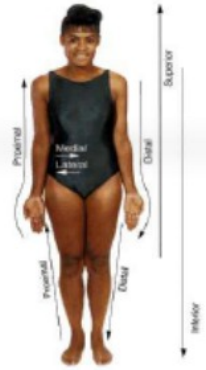

Anterior (Ventral)	Na frente, a frente do corpo, mais próximo da frente do corpo
Posterior	Atrás, dorsal, no dorso.

Superior	Acima (supra), em relação a outra estrutura; indica também a extremidade cefálica ou cranial.
Inferior	Abaixo(infra) em relação a outra estrutura; indica também a extremidade caudal.
Mediana	Situada no plano mediano
Medial	Relativo ao meio ou centro, mais próximo do plano mediano do que outra (interno).
Intermediária	Fica entre o medial e o lateral
Lateral	Refere-se à do lado de fora, mais distante do plano mediano do que outra (esterno). Situada entre uma lateral e outra medial.
Proximal	Mais perto do tronco ou do ponto de origem, ou mais próximo a raiz do membro.
Cranial	Para cima, para o extremo cranial ou cefálico (superior).
Distal	Significa mais afastado do centro ou do ponto de origem.
Caudal	Para o extremo caudal do corpo ou inferior.
Decúbito Dorsal (DD)	O corpo deitado de costas.
Decúbito Ventral (DV)	O corpo deitado com a face anterior para baixo.
Decúbito Lateral (DL)	O corpo é deitado de lado.
Ântero-superior	Na frente e em cima.
Ântero-inferior	Na frente e em baixo.
Ântero-lateral	Na frente e no lado externo.
Ântero-medial	Na frente e no lado interno.
Póstero-superior	Situado atrás e na parte de cima (cranial).
Póstero-inferior	Atrás e embaixo (caudal).
Póstero-lateral	Atrás e do lado externo.
Póstero-medial	Atrás e do lado interno.
Central	Mais próximo do centro ou em direção do centro.
Periférico	Mais distante ou afastado do centro.

ESQUEMA:

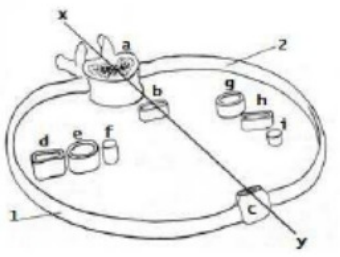

Medianas: a,b, c
Medial: f
Lateral: d
Intermediária: e
Ventral ou anterior: i
Dorsal ou posterior: g
Média: h
Ântero-posterior: d,e, f
(Alinhamento transversal)
Crânio-caudal: i, h, g
(Alinhamento longitudinal)

@DanMoreyra

Tipos Constitucionais

- Longilíneo
- Mediolíneo
- Brevilíneo

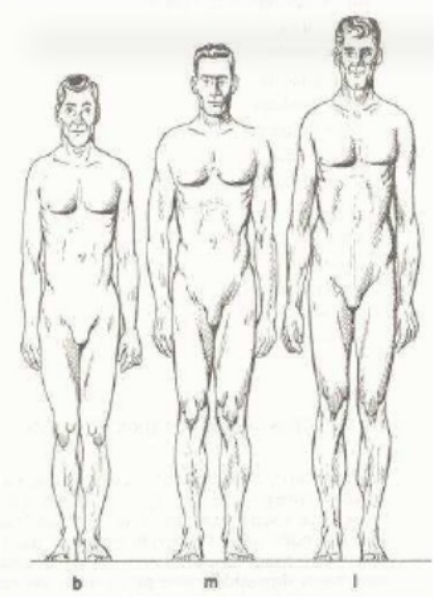

	Relações comparativas	Longilíneo	Brevilíneo
1.	Membros inferiores / tronco	Maior	Menor
2.	Membros inferiores / superiores	Maior	Menor
3.	Mãos / pés	Maior	Menor
4.	Tronco	Achatado dorso-ventral	Cilíndrico
5.	Ângulo infra-esternal	Mais agudo	Mais obtuso
6.	Incisura jugular	Mais baixa	Mais alta
7.	Linha cérvico-torácica	Inclinada	Horizontal
8.	Superfície corpórea	Muito extensa	Pouco extensa
9.	Pele	Fina e transparente	Espessa
10.	Tecido subcutâneo / tecido adiposo	Pobre	Rica
11.	Esqueleto / ossificação	Grácil/rápida	Forte/lenta
12.	Disposição das costelas	Oblíquas	Horizontais
13.	Espaços intercostais	Amplos	Curtos
14.	Abertura superior do tórax	Estreita/voltada p/frente	Larga/horizontal
15.	Abertura superior da pelve	DC>DT	DC<DT
16.	Curvaturas da coluna vertebral	Discretas (torácica acentuada)	Bem pronunciadas

Princípios Gerais de Construção do corpo

- Antimeria
  - Conceito: O corpo está dividido em duas metades homólogas (aparentemente simétricas) através do plano mediano, uma direita e outra esquerda, chamadas de antímeros.
  - Unidade Morfológica
    - Antímeros direito e esquerdo.
  - Simetrias
    - Externa ou de massa.
    - Interna ou de construção.
- Metameria
  - Conceito: O corpo está dividido em segmentos superpostos como uma pilha de moedas, através de planos transversos sucessivos no sentido crânio-podálico, chamados de metâmeros.
  - Unidade Morfológica
    - Metâmero
  - Metameria oculta
    - Dermátomos (pele)
- Paquimeria
  - Conceito: O corpo está dividido em duas metades heterólogas (assimétricas) através do plano frontal ou coronal, uma anterior ou ventral (tubo esplâncnico) e outra posterior ou dorsal (tubo neural), chamadas de paquímeros.
  - Unidade Morfológica
    - Paquímero
  - Paquímero dorsal (tubo neural)
  - Paquímero ventral (tubo esplâncnico)
- Estratimeria
  - Conceito: O corpo possui estruturas dispostas em estratos ou camadas.
  - Unidade Morfológica:
    - Estrato ou camada

Nomenclatura Anatômica

- Conceito: É o conjunto de termos empregados para designar e descrever o organismo como um todo ou as estruturas que formam suas partes.
- Histórico:
  - BNA (Basle Nomina Anatômica) – 1895
  - PNA (Paris Nomina Anatômica) – 1955 (Atual - OFICIAL)
- Princípios gerais:
  - Língua oficial: Latim
  - Abolição dos epônimos (nomes de pessoas)
  - Termos devem indicar: forma, posição, situação, etc.
  - Abreviatura dos termos usuais:
    - Artéria (a.) / artérias (aa.)
    - Veia (v.) / veias (vv.)
    - Nervo (n.) / nervos (nn.)
  - Tradução para o vernáculo do País

Nomenclatura Anatômica Atualizada

SISTEMA ESQUELÉTICO

Nome Antigo	Nome Atual
Parte Membranosa	Parte Membranácea
Orifício Nutrício	Forame Nutrício
Canal Nutritivo	Canal Nutrício
Buraco	Forame
Borda	Margem
Canal Carotídeo	Canal Carótico
Rochedo do Temporal	Parte Petrosa do Temporal
Vértice	Ápice
Omoplata	Escápula
Cúbito	Ulna
Metacárpico	Metacarpal
Ilíaco	Ílio
Rótula	Patela
Peroneo	Fíbula
Astrágalo	Tálus

SISTEMA ARTICULAR

Nome Antigo	Nome Atual
Articulação bicondiliana	Articulação bicondilar
Articulação umerocubital	Articulação umeroulnar
Túnel cubital	Túnel do carpo
Prega sinovial infrarotuliana	Prega sinovial infrapatelar
Articulação tibioperoneal	Articulação tibiofibular
Articulação tibiotársica	Articulação talocrural

SISTEMA MUSCULAR

Nome Antigo	Nome Atual
Intersecção tendinosa	Intersecção tendínea
Músculos extrínsecos do globo ocular	Músculos etrínsecos do bulbo do olho
Aponeurose epicraneana	Aponeurose epicrânica
Músculo mentoneano	Músculo mentual
Músculo denteado	Músculo serrátil
Bainha carotídea	Bainha carítica
Músculo iliocostal lombar	Músculo iliocostal do dorso
Músculos rotadores lombares	Músculos rotadores do lombo
Orifício da veia cava	Forame da veia cava
Fáscia subcutânea do abdomen	Tela subcutânea do abdome
Cabeça mesocubital	Cabeça umeroulnar
Músculo semimembranoso	Músculo semimembranáceo
Músculo semitendinoso	Músculo semitendíneo
Músculo peroneal terceiro	Músculo fibular terceiro
Músculo solear	Músculo sóleo
Bolsas subtendinosas	Bolsas subtendíneas

@DanMoreyra

SISTEMA DIGESTÓRIO

Nome Antigo	Nome Atual
Palatino	Palato
Vértice da cúspide	Ápice da cúspide
Orifício do vértice do dente	Forame do ápice do dente
Ponta da língua	Ápice da língua
Amigdala lingual	Tonsila lingual
Gânglios linfóides	Nódulos linfóides
Fossetas amigdalinas	Fóssulas da tonsila
Gânglios faríngeos	Linfonodos faríngeos
Amigdala tubar	Tonsila tubária
Cólon	Colo
Apêndices epiplóicos do cólon	Apêndices adiposos do colo
Tênia do cólon	Tênias do colo
Linha pectínea	Linha pectinada
Canais biliares interlobares	Ductos bilíferos interlobares
Canal hepático comum	Ducto hepático comum
Canal cístico	Ducto cístico
Canal colédoco	Ducto colédoco
Mesocolen	Mesocolo
Pequeno epiplon	Omento menor
Grande epiplon	Omento maior
Peritonen	Peritônio

SISTEMA RESPIRATÓRIO

Nome Antigo	Nome Atual
Parte membranosa	Parte membranácea
Abertura do canal lacrimal	Abertura do ducto lacrimal
Vértice do pulmão	Ápice do pulmão
Cisura oblíqua	Fissura oblíqua
Recesso costomediastínico	Recesso costomediastinal

SISTEMA URINÁRIO

Nome Antigo	Nome Atual
Orifícios papilares	Forames papilares
Vértice da bexiga	Ápice da bexiga

SISTEMA GENITAL

Nome Antigo	Nome Atual
Corpo amarelo	Corpo lúteo
Trompa de Falópio	Tuba uterina
Vulva	Pudendo
Canal deferente	Ducto deferente
Canal excretor	Ducto excretor
Canal ejaculador	Ducto ejaculatório
Canalículos prostáticos	Dúctulos prostáticos
Fossa isquiorretal	Fossa isquioanal

SISTEMA CIRCULATÓRIO

Nome Antigo	Nome Atual
Artéria nutritiva	Artéria nutrícia
Trabéculas musculares	Trabéculas cárneas
Membrana broncopericardíaca	Membrana broncopericárdica
Canal arterial	Ligamento arterial
Parte basal	Parte basilar
Artéria do uncus	Artéria do unco
Ramos uretrais	Ramos uretéricos
Ramo obturador	Ramo obturatório
Veias mediastínicas	Veias mediastinais
Veia do giro olfactivo	Veia do giro olfatório
Canal torácico	Ducto torácico
Gânglios linfáticos regionais	Linfonodos regionais
Tronco broncomediastínico	Tronco broncomediastinal

SISTEMA LINFÁTICO

Nome Antigo	Nome Atual
Gânglios linfáticos	Linfonodos
Criptas amigdalinas	Criptas tonsilares
Amigdala palatina	Tonsila palatina
Amigdala tubar	Tonsila tubária

SISTEMA NERVOSO

Nome Antigo	Nome Atual
Fibras nervosas	Neurofibras
Tenda do cerebelo	Tentório do cerebelo
Incisura da tenda	Incisura do tentório
Dilatação cervical	Intumescência cervical
Dilatação lombar	Intumescência lombar
Ligamento denteado	Ligamento denticulado
Vértice	Ápice
Feixe	Trato
Espinhal	Espinal
Pedúnculo cerebeloso	Pedúnculo cerebelar
Núcleo salivar inferior	Núcleo salivatório inferior
Fibras tetopônticas	Fibras tetopontinas
Núcleo salivar	Núcleo salivatório
Plexo coroideo	Plexo corióide
Coluna do fórnix	Coluna do fórnice
Úncus	Unco
Putamen	Putame
Nervo olfactório	Nervo olfatório
Nervo do mento	Nervo mentual
Nervo do músculo do estribo	Nervo do músculo estapédio
Ramo tubar	Ramo tubário
Ramo do seio carotídeo	Ramo do seio carótico
Nervo cubital	Nervo ulnar
Nervo obturador	Nervo obturatório
Nervo peroneal	Nervo fibular
Plexo uretral	Plexo uretérico

ORGÃOS DOS SENTIDOS

Nome Antigo	Nome Atual
Borda serreada	Ora serrata
Substância do cristalino	Substância da lente
Cápsula de Tenon	Bainha do bulbo
Ligamento superior do globo ocular	Ligamento suspensor do bulbo
Membfrana do estribo	Membrana estapedial
Músculo do estribo	Músculo estapédio
Glândulas tubares	Glândulas tubárias
Canais semicirculares	Ductos semicirculares
Ouvido interno	Orelha interna
Canalículo gustativo	Canalículo gustatório

Epônimos Anatômicos

Abaixo, temos uma lista dos epônimos que foram utilizados para designar elementos da anatomia humana. Os epônimos têm somente importância histórica na anatomia. São difíceis de memorizar, imprecisos e etnocêntricos. Muitas vezes são redundantes, pois a mesma estrutura é renomeada diversas vezes dependendo do país. A tendência é de que os epônimos entrem em desuso com o passar dos anos. Para que tenhamos precisão científica e universalização é necessário que façamos uso da nomenclatura atual a seguir.

Nome Antigo	Nome Atual
Ângulo de His	Incisura Cárdica
Ângulo de Louis	Ângulo do esterno
Aqueduto de Sylvius	Aqueduto do mesencéfalo
Camada Celular de Purkinje	Estrato purkingense
Canal de Falópio	Canal do nervo facial
Cápsula de Malpighi	Cápsula do baço
Cartilagem de Santorini	Papila menor do duodeno
Círculo de Willis	Círculo arterial do cérebro
Comissura de Meynert	Comissura supra-óptica dorsal
Corpúsculo de Malpighi	Polpa esplênica
Divertículo de Meckel	Divertículo ileal
Ducto de Bartholin	Ducto sublingual maior
Esfíncter de Oddi	M. esfíncter da ampola

	hepatopancreática
Fáscia de Camper	Fáscia intermédia de revestimento
Fáscia de Scarpa	Estrato membranáceo
Feixe de His	Fascículo atrioventricular
Feixe de Purkinge	Ramos subdendocárdicos
Fissura de Rolando	Sulco central (cérebro)
Fissura de Sylvius	Sulco lateral (cérebro)
Folículo de Graff	Folículo ovárico vesiculoso
Forame de Luschka	Abertura lateral do quarto ventrículo
Forame de Magendie	Abertura mediana do quarto ventrículo
Forame de Monro	Forame interventricular (cérebro)
Gânglio de Scarpa	Gânglio vestibular
Glândula de Bartolin	Glândula vestibular maior
Glândula de Bowman	Glândulas olfatórias
Glândula de Cowper	Glândula bulbouretral
Ilhotas de Langerhans	Olhotas pancreáticas
Lacunas de Morgagni	Lacunas uretrais
Ligamento de Falópio	Ligamento inguinal
Membrana de Bowman	Lâmina limitante anterior (córnea)
Nervo Vidiano	Nervo do canal pterigóideo

Núcleo de Meynert	Núcleo basilar (núcleo olfatório)
Osso Wormiano	Osso sutural
Pomo de Adão	Proeminência laríngea
Ponte de Varólio	Ponte
Prega de Douglas	Prega retouterina
Pregas haversianas	Pregas sinoviais
Tendão de Aquiles	Tendão do calcâneo
Trato de Arnold	Trato frontopontino
Trompa de Eustáquio	Tuba auditiva
Trompa de Falópio	Tuba uterina
Veia de Galeno	Veia cerebral magna
Ventrículo de Morgagni	Ventrículo da laringe

Obs: A lista acima não contém todos os epônimos, apenas alguns mais utilizados. Para ter acesso a todos os epônimos, procure um livro de Terminologia Anatômica Internacinal que contenha filiação com a FCAT (CFTA) - Federative Committee on Anatomical Terminology (Comissão Federativa da Terminologia Anatômica).

EXERCÍCIOS DE FIXAÇÃO - Generalidades

1. O que é Anatomia?

2. Diferencie anatomia macroscópica de microscópica e mesoscópica.

3. O que é Anatomia do Desenvolvimento?

4. Conceitue: normal, variação, anomalia e monstruosidade.

5. Cite 3 fatores de variação.

6. Cite 3 métodos utilizados no estudo da anatomia.

7. Quais os principais segmentos de divisão do corpo humano?

8. Cite 4 sistemas do corpo humano.

9. Descreva como deve ser a posição anatômica padrão na anatomia.

10. Qual a diferença entre a posição de Litotomia e a de Trendelemburg?

11. Quais os 3 eixos de construção do corpo humano?

12. Quais os planos de secção do corpo humano?

13. Qual a diferença entre mediano, medial e médio nos termos de posição?

14. Cite 3 características que diferenciem longilínio de brevilínio.

15. Quais os princípios gerais de construção do corpo humano? Explique-os.

16. Cite 3 características da atual nomenclatura anatômica (PNA).

@DanMoreyra

Prévia do material em texto

TERMINOLOGIA ANATÔMICA ATUALIZADA
Revisada em: MARÇO/2011
GENERALIDADES

by Daniel Moreira

http://estudandoanatomia.blogspot.com
NOME:______________________________________CURSO:_____________

Mais conteúdos dessa disciplina

PROJETO INTEGRADOR - INTRODUÇÃO A AVALIAÇÃO AUDI...
Anatomia Humana - Unidade 6 - Atividade de Aprendiza...
Mapa Mental - Sistema Esquelético
Teste Seletivo IMA
Revisão esqueleto axial
Revisão pele e ossos
QUESTÕES SISTEMA DIGESTÓRIO
IMG_2773n

Mostrar mais conteúdos

© 2026