

Ilmo(a) Sr(a)
Dr(a) FABIO KAZUO SOEJIMA

Hevertom Fischer

DN: 29/04/1969

Nr.Atend.: 7351105

Nr.Prescr.: 11288946

Nr.Interno.: 18437774

Convênio: Unimed

Setor: Ressonancia Magnetica



Data Exame: 29/07/2024 13:26

RESSONÂNCIA MAGNÉTICA DO QUADRIL DIREITO

Técnicas de Exame:

Planos axial, coronal e sagital, sequência FSE, ponderadas em T1 e DP, com saturação de gordura. Foram realizadas sequências radiais do acetábulo, ponderadas em DP, com supressão de gordura. Plano coronal da bacia, sequência STIR.

Indicação:

Dor.

Análise:

Ausência de derrame articular, em volume significativo.

Alterações degenerativas iniciais na articulação coxofemoral, caracterizadas por osteófitos marginais incipientes na cabeça do fêmur.

A cabeça femoral se apresenta com intensidade de sinal normal, sem evidências de necrose avascular.

Abaulamento ósseo no aspecto ântero-superior da transição cabeça / colo femoral, com ângulo alfa estimado em 85 graus.

O ângulo de Wiberg centro / sourcil foi estimado em 28 graus.

Sinais sugestivos de retroversão acetabular superior.

Não se identificam lesões osteocondrais.

Discreta alteração de sinal na base labral póstero-superior, sugerindo destacamento do mesmo, associada a pequeno cisto paralabral, medindo 1,0 cm.

Os ligamentos redondo e transversos não apresentam alterações significativas.

O espaço isquiofemoral encontra-se preservado.

Edema das partes moles entre o trato ílio-tibial e o trocanter maior do fêmur, inferindo atrito mecânico.

Os tendões ísquio-tibiais, ílio-psoas, glúteos e retrofemoral não apresentam lesões significativas.

Nervo ciático sem evidência de lesões, na sua passagem no espaço sub glúteo.

Conclusão:

Alterações degenerativas iniciais na articulação coxofemoral.

Abaulamento ósseo na transição cabeça / colo femoral e sinais sugestivos de retroversão acetabular superior, podendo estar relacionados a impacto fêmoro-acetabular misto.

Sinais de destacamento labral póstero-superior.

Atrito mecânico nas partes moles entre o trato ílio-tibial e o trocanter maior do fêmur.

Ilmo(a) Sr(a)
Dr(a) FABIO KAZUO SOEJIMA

Hevertom Fischer

DN: 29/04/1969

Nr.Atend.: 7351105

Nr.Prescr.: 11288946

Nr.Interno.: 18437774

Convênio: Unimed

Setor: Ressonancia Magnetica



951650

Data Exame: 29/07/2024 13:26

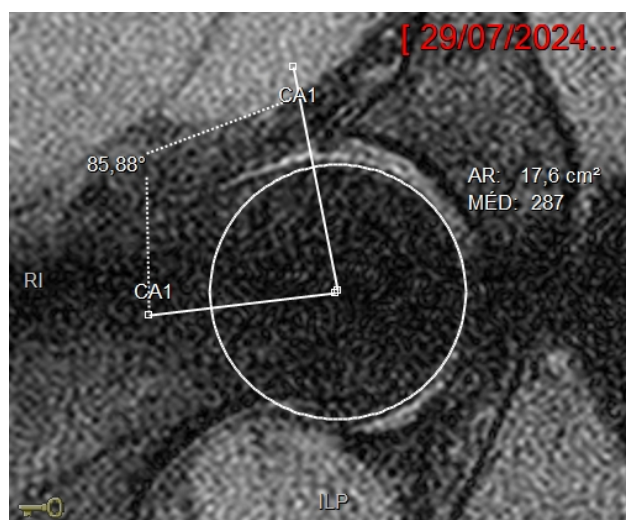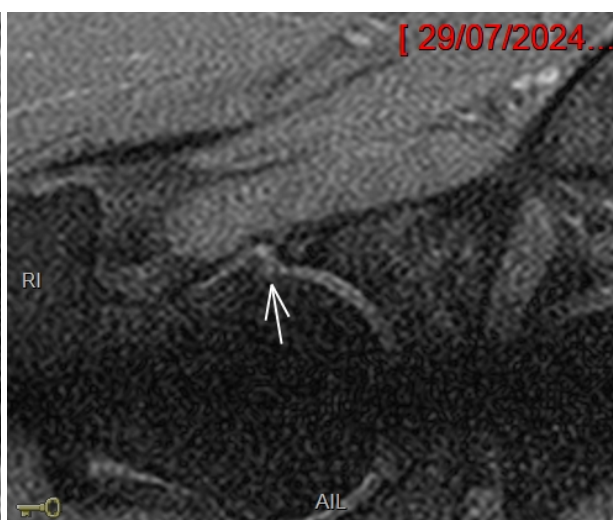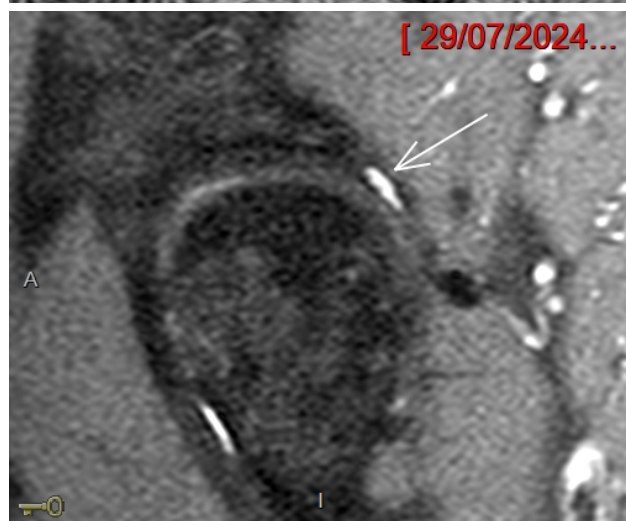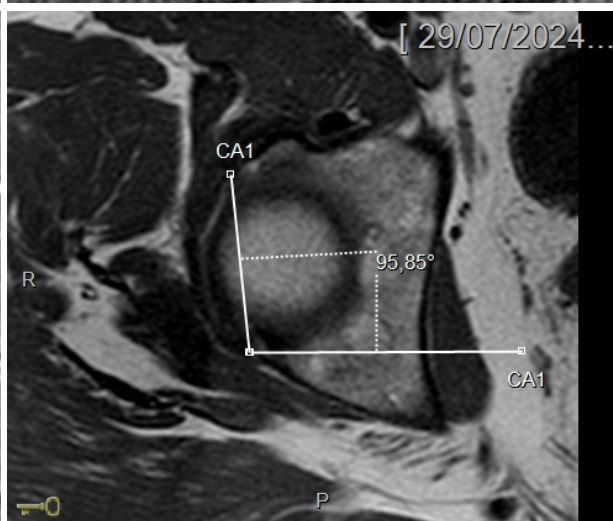

Exame armazenado digitalmente e disponível para análise no sistema PACS/Philips.

Ilmo(a) Sr(a)
Dr(a) FABIO KAZUO SOEJIMA

Hevertom Fischer

DN: 29/04/1969

Nr.Atend.: 7351105

Nr.Prescr.: 11288946

Nr.Interno.: 18437774

Convênio: Unimed

Setor: Ressonancia Magnetica



951650

Data Exame: 29/07/2024 13:26